

PROCURAÇÃO

PARTE OUTORGANTE:

Nome: Gilmar José de Nascimento
brasileiro (a), estado civil: solteiro, profissão: comerciante,
RG nº 5.147.398 5DS/PE, CPF/MF nº 070.100.504-14, com
endereço residencial na R. Inma Gentilidade de Valença,
57, Buitins - Olinda - CEP: 53240-290

PARTE OUTORGADA:

GISELLE VALENÇA DE MEDEIROS, SÉRGIO PORTO ESTEVES e BRUNA VITALINO DA CONCEIÇÃO, brasileiros, sendo os primeiros advogados, devidamente inscritos na OAB/PE sob os nºs 17.828, 16.236, e a última estudante de direito, todos com endereço profissional à Rua Francisco Alves, 105, sala 104, Recife – PE, onde recebem as intimações legais.

PODERES:

Para representar a PARTE OUTORGANTE em qualquer Juízo, Instância ou Tribunal, com poderes incluídos nas cláusulas “ad judícia” e “ad judícia et extra”, podendo propor ações, requerer, contestar, indicar provas e testemunhas, transigir, recorrer, desistir, renunciar a crédito, receber valores e dar quitação, levantar quantias em depósito judicial através de Alvará, firmar compromissos, substabelecer no todo ou em parte, bem como todos os poderes permitidos em direito sempre no interesse do outorgante.

Recife, 16 de Março de 2020.

Gilmar José de Nascimento
outorgante



DECLARAÇÃO DE POBREZA

Eu, Gilmar José do Nascimento,
brasileiro(a), portador(a) da Cédula de Identidade nº 5147.398 SDS/PG,
inscrito(a) no CPF/MF sob o nº 670.800.504-14, residente
na Rua Irmã Gertrudes de Valença, 57,
Buquiro - Olinda - PE. Cep. 53.240-290

declaro para os devidos fins, sob as penas da Lei de Assistência Judiciária nº 1.060/50 e demais legislações aplicáveis à espécie, e sob minha própria responsabilidade, que não tenho condições financeiras de pagar custas do processo, despesas com publicações e/ou outras despesas concernentes, sem prejuízos próprios.

Recife, 16 de Março de 2020

Gilmar José do Nascimento
Declarante





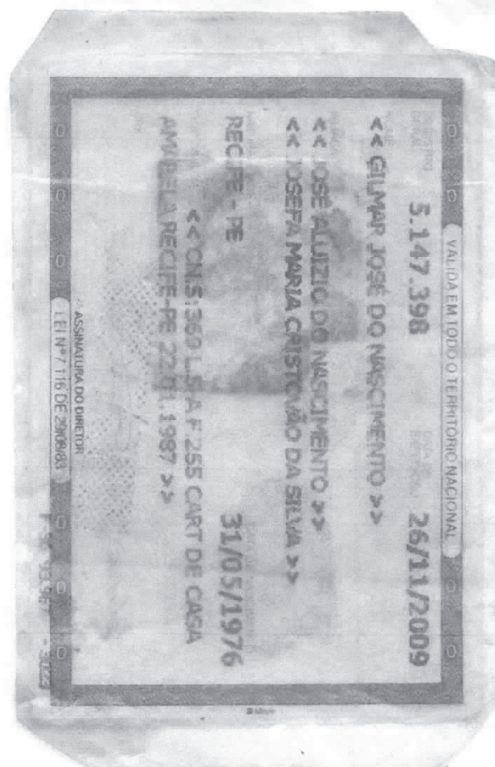

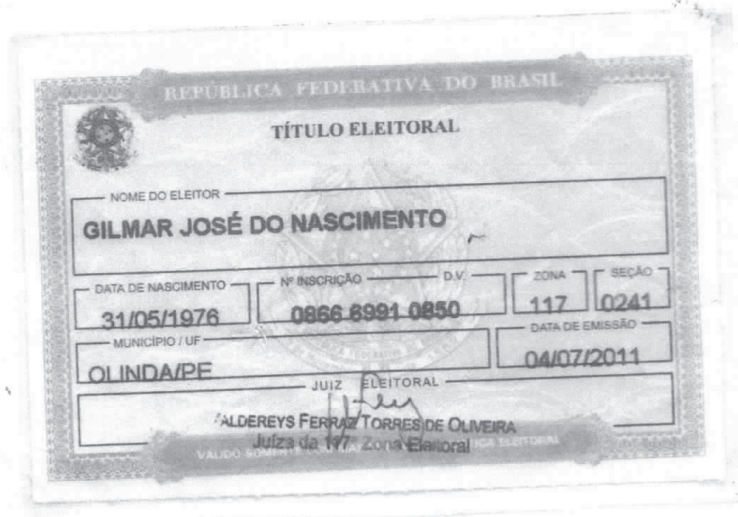

DESCRIÇÃO DA NOTA FISCAL

Tarifas Aplicadas		HISTÓRICO DO CONSUMO	
			kWh
Consumo Ativo(kWh)-TUSD	0,29838000	MAR 20	62
Consumo Ativo(kWh)-TE	0,25095000	FEV 20	72
		JAN 20	66
		DEZ 19	82
		NOV 19	94
		OUT 19	75
		SET 19	69
		AGO 19	64
		JUL 19	69
		JUN 19	
		MAI 19	
		ABR 19	
		MAR 18	

DEMONSTRATIVO DE CONSUMO DESTA NOTA FISCAL									
NÚMERO DO MEDIDOR	TIPO DA FUNÇÃO	ANTERIOR		ATUAL		Nº DIAS	CONSTANTE	AJUSTE	CONSUMO kWh
		DATA	LEITURA	DATA	LEITURA				
009000003010240958	CAT	08/02/2020	13.669,00	10/03/2020	13.731,00	31	1,0000	0,00	62,00

DATA PREVISTA PARA A PRÓXIMA LEITURA: 09/04/2020

DURAÇÃO E FREQUÊNCIA DAS INTERRUPÇÕES					
DESCRIÇÃO	CONJUNTO	VALOR APURADO	META MENSAL	META TRIM.	META ANUAL
Jan/2020					
DIC-No.de horas sem Energia	OLINDA	0,00	4,83	8,67	19,34
FIC-No.de vezes sem Energia		0,00	3,11	6,22	12,45
DMIC-Duração máxima de interrupção continua		0,00	2,85	0,00	0,00
DICRI-Duração de interrupção em dia crítico					
			Limite DICRI: 12,22		
EUSD-Valor do Encargo de Uso = R\$ 18,49					
Todo Consumidor pode solicitar a apuração dos indicadores DIC, FIC, DMIC e DICRI a qualquer tempo.					

NÍVEIS DE TENSÃO		
TENSÃO NOMINAL(V)	LIMITE DE VARIAÇÃO(V)	
	MÍNIMO	MÁXIMO
220	202	231
AUTENTICAÇÃO MECÂNICA		

AUTENTICAÇÃO MECÂNICA





DANS - 523648

0165951119

INVALID - 523648

0165975119

GOVERNO DO ESTADO DE PERNAMBUCO
SECRETARIA DE DEFESA SOCIAL
POLICIA CIVIL DE PERNAMBUCO
POSTO POLICIAL DO HOSPITAL DA RESTAURACAO - DB14CIRC
DIM/2-DESEC

BOLETIM DE OCORRÊNCIA Nº 18E0334001254

Ocorrência registrada nesta unidade policial no dia 30/09/2018 às
19:27

ATROPELAMENTO COM VÍTIMA NÃO FATAL - Culposos (Consumado) que
aconteceu no dia 30/9/2018 no período da Noite

Fato ocorrido no endereço: **BAIRRO DE BULTRINS (BAIRRO), 1. PE 16,
DESCENDO O VIADUTO** - Bairro: **BULTRINS - OLINDA/PERNAMBUCO**
/BRASIL
Local do Fato: **RODOVIA ESTADUAL NO PE DO VIADUTO, SENTIDO
OLINDA**

Pessoa(s) envolvida(s) na ocorrência:

AGUARDANDO INVESTIGAÇÃO (AUTOR AGENTE)
FERNANDO VINICIUS CABRAL DE SOUZA (OUTRO)
GILMAR JOSÉ DO NASCIMENTO (VÍTIMA)

Objeto(s) envolvidos(s) na ocorrência:

VEICULO: (Usado na geração da ocorrência)
Sr(s): FERNANDO VINICIUS CABRAL DE SOUZA

Qualificação da(s) pessoa(s) envolvida(s)

GILMAR JOSÉ DO NASCIMENTO (presente no plantão) - Sexo: Masculino Mãe
JOSEFA MARIA CRISTOVÃO DA SILVA Pai: **JOSÉ ALUIZ DO NASCIMENTO**
Nascimento: 31/5/1976 Naturalidade: **RECIFE / PERNAMBUCO / BRASIL** Documentos:
5147398/SSP/PE (RG) Estado Civil: **SOLTEIRO(A)** Escolaridade: **1º. GRAU INCOMPLETO**
Profissão: **OUTRAS PROFISSOES**
Endereço Residencial: **RUA IRMA GERTRUDES DE ALENCAR, 257 - CEP: 55000-000**
Bairro: **ALTO DA NAÇÃO - OLINDA/PERNAMBUCO/BRASIL**

FERNANDO VINICIUS CABRAL DE SOUZA (não presente no plantão) - Sexo:
Masculino Mãe: **SANY CABRAL DO MONTE** Pai: **CHARLITON PEREIRA DE SOUZA** Data de
Nascimento: 7/4/1989 Naturalidade: **JABOATÃO DOS GUARARAPES / PERNAMBUCO**
BRASIL Documentos: **8338639/SDS/PE (RG)**, **88982823492 (CPF)** Escolaridade: **2º. GRAU**
INCOMPLETO
Endereço Residencial: **BAIRRO DE JATOBÁ (BAIRRO), 1, RUA POETA JOSÉ AVELINO**
FILHO, 232 - CEP: 55000-000 - Bairro: JATOBÁ - OLINDA/PERNAMBUCO/BRASIL

AGUARDANDO INVESTIGAÇÃO (não presente no plantão) - Sexo:

Jurandir B. Paz
Comissário de Polícia
Mat. 384.824-8
Polícia Civil de Pernambuco



Jurandir B. Paz



Desconhecido Naturalidade: **NÃO INFORMADO / PERNAMBUCO / BRASIL**

Qualificação do(s) objeto(s) envolvido(s)

MOTO (VEICULO), que estava em posse do(a) Sr(a): **FERNANDO VINÍCIUS CABRAL DE SOUZA**

Categoria/Marca/Modelo: **MOTOCICLETA/HONDA/CG 150 TITAN ESD** Objeto apreendido: **NÃO**
Cor: **PRETA** - Quantidade: **(UNIDADE NÃO INFORMADA)**

Placa: **OYN9231** (PERNAMBUCO/DUNDA) Renavam: **1924659518** Chassi:

8C2MC1858FR581938

Ano Fabricação/Modelo: **2014/NÃO INFORMADO** Combustível: **ALCO/GASOL**

Descrição: **DE PROPRIEDADE: SANY CABRAL DO MONTE**

Complemento / Observação

VÍTIMA TRAZIDA A ESTA UNIDADE HOSPITALAR COM HISTÓRICO DE ATROPELAMENTO PELA MENCIONADA MOTO, QUANDO TENTAVA ATRAVESSAR A REFERIDA RODOVIA, COM SINTOMAS DE ALCOOLEMIA. CONDUZIDA PELO SGT SAULO, MAT. 798.287-9, DO GBAPH. DANDO ENTRADA NESTE NOSOCOMIO, AS 18H36 DESTA DIA, E RECEBEU O SEGUINTE REGISTRO MÉDICO: 1858788

Assinatura da(s) pessoa(s) presente nesta unidade policial

GILMAR JOSÉ DO NASCIMENTO
(VÍTIMA)

B.O. registrado por: **JURANDIR BEZERRA PAZ** - Matrícula: **3848248**

Jurandir B. Paz
Comissário de Polícia
Mat. 384.824-8
Polícia Civil de Pernambuco





SECRETARIA DE SAÚDE DO ESTADO DE PERNAMBUCO

HOSPITAL DA RESTAURAÇÃO

FICHA DE ESCLARECIMENTO

ATENDIMENTO: 1033684/2018.

NOME: GILMAR JOSE DO NASCIMENTO.

Foi atendido às 18h36 do dia 30.09.2018.

Diagnóstico provável: TCE

ferimento em membro esquerdo
fratura fechada de platô tibial (E)
(Atropelamento)

Tratamento realizado:

fratura e limpeza do ferimento.
Tala coxo-podálica (E)
Exames complementares
Trat. de suporte clínico

Obs. Alta em 04.10.2019

tipo, transferência para
outra unidade hospitalar

As informações contidas neste documento foram transcritas, na íntegra, do Prontuário Médico, não do Médico Assistente e sim do serviço Arquivo Médico e Estatístico.

Cópia de Prontuário Médico em 13.05.2019



Atenção: Este documento destina-se a comprovação de atendimento hospitalar ou ambulatorial para INSS, EMPRESAS, ESCOLAS, MINISTÉRIO DO TRABALHO, CONTINUIDADE DO TRATAMENTO AMBULATORIAL.

Av. Agamenon Magalhães, S/N – Derby – Recife – PE CEP 52.010-040

Fones: 31815451/31815572





HOSPITAL MIGUEL ARRAES

HOSPITAL MIGUEL ARRAES



Atendimento: 447915

Senha da Classificação:

Data e Hora: 08/10/2018 13:26

0026

Paciente: 119143 GILMAR JOSE DO NASCIMENTO

Sexo: MASCULINO

Nome Social:

Data do Nascimento: 11/05/1976 idade: 42 anos Convenio: 2 SUS - EXTERNO / URGENCIA

Nome da Mãe: JOSEFA MARIA CRISTOVAO DA SILVA Nome do Pai: JOSE ALUIZIO DO NASCIMENTO

Estado Civil: SOLTEIRO

Nome do Médico: PLANTONISTA ORTOPEDIA

CRM: 12346

Endereço: RUA IRMA GENTRILDES DE A...

57

Bairro: ALTO DA NACAO

Cidade/UF: OLINDA

PE

Usuário Atendimento: ANDERSONSC

Informações Adicionais a Pacientes Estrangeiros / Visitantes

Data Entrada Brasil:

Nacionalidade: BRASILEIRA

Nº Documento Estrangeiro:

Observação:

RESUMO DE TRATAMENTO

Peso:

Altura:

temperatura:

Hora:

Queixa Principal

Paciente chegou a emergência com dor no joelho direito há 4 dias, dor tipo latejante, piora com o movimento de flexão e extensão do joelho. Não há trauma recente. Não há febre, náusea, vômito ou alteração da função intestinal.

Exame Físico

Exame físico geral: paciente bem-estar, hidratado, normoalimentado, sem sinais de desidratação. Exame do joelho direito: inspeção normal. Palpação: dor à palpção na região da rótula. Mobilidade: dor à flexão e extensão. Ausculta: sem ruídos. Percussão: sem alterações.

Hipótese Diagnóstica

1. Dor aguda no joelho direito - possível trauma ou esforço físico.

Prescrição Médica

Q. R. R.



Assinatura e Carimbo Médico

Assinatura e Carimbo Médico

Destino: () Encaminhado ao Ambulatório () Residência

() Transferido para

Senha:

() Encaminhado ao setor de internação



HOSPITAL METROP. NORTE MIGUEL ARRARES

Resumo da Classificação de Risco - Protocolo

PROTOCOLO CLASSIFICACAO REDE IMIP

Data e hora retirada da senha: 08/10/2018 18:20



Nome Paciente: GUSTAVO JOSE DO NASCIMENTO
Cód. Paciente: 1 2143
Data de Nascimento: 3/05/1976
Sexo: Masculino
Idade: 42
Senha: 0026
Convênio: 2 - SUS - EXTERNO URGENCIA
Atendimento: 447806
SAME: 105741

Período: 08/10/2018 18:34 - 08/10/2018 18:37

KAMILA RAQUEL DA SILVA CARNAUBA - COREN: 364448 - FUNÇÃO: ENFERMEIRO(A) - Classificação

Prioridade: EMERGENCIA VERMELHO

Cor: VERMELHO

Queixa Principal: PACIENTE COM RELATO DE DOR EM ABDOMEN APÓS ATROPELADO POR CARRO. APRESENTA SUDORESE E HIPOTENSAO.

Observação: PREFERE ALERGIAS: NEGA HAS TDM. ENXAMINADO

Exatograma sintoma: TRAUMA

Discriminatórios: PALIDEZ CUTÂNEA, SUDORESE, PELE FRIA

Especialidade: CIRURGIA GERAL

Sinais Vitais Lícos:
- FREQUENCIA CARDIACA: 68.00 BPM
- P.A. SISTOLICA: 90.00 MMHG
- P.A. DISTOLICA: 60.00 MMHG
- SATURAÇÃO DE OXIGÊNIO: 90.00 %

Kamila Carnauba
Enfermeiro
COREN/PE 364448



Acolhido(a) por: KAMILA RAQUEL DA SILVA CARNAUBA - COREN: 364448 - FUNÇÃO: ENFERMEIRO(A)

Data Impressão: 08/10/2018 18:37

Sistema de Acolhimento com Classificação de Risco

Página 1 de 1



DIAGNÓSTICO DO ATENDIMENTO

Atendimento.....: 147/05 Procedimento: 115/40 SAME: 106141 Hora Atend: 18:26 Data Atend: 08/10/2018
Paciente.....: MILITAR JOSE L D NASCIMENTO Idade: 42 a
Endereço.....: RUA IRMA GERILDES DE ALENCAR
Bairro.....: ALTO DA NAÇÃO
Cidade.....: OLIMPÍDA
Convênio.....: SUS - EXTERNO / URGÊNCIA UF.: PE CEP: 53320520
CID Principal.....: Plano...: PLANO UNICO
CID's Secundários.:
Resultado.....: ENCAMINHADO AO SETOR DE INTERNAÇÃO
Data Saída.....: 08/10/2018 Hora Saída : 19:39

Prestador da Evolução Médica: PLANTONISTA ORTOPEDIA

DIAGNOSTICO
ENF. MARCELO

PLANTONISTA ORTOPEDIA / 12346
CIRURGIA GERAL

HOSPITAL METROPOLITANO NORTE MIGUEL ARRAS DE ALENCAR



ABUS

Laudo para solicitação de autorização de internação

ABELECIMENTO SOLICITANTE		IDENTIFICAÇÃO DO ESTABELECIMENTO	
3 - ESTABELECIMENTO EXECUTANTE		2 - CNES	
HOSPITAL MIGUEL ARRAES		6431569	
HOSPITAL MIGUEL ARRAES		4 - CNES	
		6431569	
5 - Nome do Paciente		IDENTIFICAÇÃO DO PACIENTE	
GILMAR JOSE DO NASCIMENTO		6 - Nº Prontuário	
		119143	
7 - Cartão Nacional do SUS	8 - Data de Nascimento	9 - Sexo	10 - Raça/Cor
898005894627143	31/05/1976	X 1	03 - Parda
11 - Nome da Mãe	12 - Telefone de Contato		10.1 - Etnia
JOSEFA MARIA CRISTOVAO DA SILVA	8198477425		0000 - Não Se Aplica
13 - Nome Responsável	14 - Telefone de Contato		
MARIA DE FATIMA			
15 - Endereço (Rua, Nº, Bairro)			
RUA IRMA GERTRUDES DE ALMEIDA 67 - ALTO DA NAÇÃO			
16 - Município	17 - IBGE	18 - UF	19 - CEP
OLINDA	260960	PE	53320520
20 - Principais Sinais e Sintomas Clínicos			
ABDOMINAL HA 24H			
21 - Condições que justificam a Internação			
NECESSIDADE DE TRATAMENTO CIRÚRGICO			
22 - Principais Resultados de Provas Diagnósticas			
EXAME FÍSICO SUFICIENTE			
23 - Diagnóstico Inicial / Código	24 - CID 10 Principal	25 - CID 10 Secundário	26 - CID 10 Causas Associadas
ABDOMEN AGUDO	R100		
27 - Descrição do Procedimento Solicitado			
LAPAROTOMIA EXPLORADORA			
28 - Código do Procedimento	29 - Especialidade		
0407040161	CIRÚRGICA		
30 - Caracter de Atendimento	31 - Documento	32 - Nº do Documento (CNS/CPF) do Profissional Solicitante/Assistente	33 - Data da Solicitação
2	X) CNS	980016283054175	08/10/2018
Nome do Profissional Solicitante/Assistente	34 - Assinatura e Carimbo (Nº de Registro no Conselho)		
JOAO PAULO RIBEIRO NETO	16417		
PREENCHER EM CASO DE CAUSAS EXTERNAS (ACIDENTES OU VIOLÊNCIAS)			
36 - () Acidente de Trânsito	39 - CNPJ Seguradora	40 - Nº Bilhete	
37 - () Acid. Trabalho Típico	41 - CNPJ Empresa	43 - CNAE	
38 - () Acid. Trabalho Trejo			
45 - Vínculo com a Previdência			
() Empregado () Enipregado			
46 - Nome do Profissional Autorizador	47 - Cod. Órgão Emissor		
	E260000001		
48 - Documento	49 - Nº do Documento (CNS/CPF) do Profissional Autorizador		
() CNS () CPF			
50 - Data da Autorização	51 - Assinatura e Carimbo (Nº Registro do Conselho)		
	Dr. Fagner Almayda		

AIH
261810165924-0
261810165745-7
261810165746-8
261810165747-9
AIH
261910213278-0
AIH
261910213279-0
AIH





Laudo para solicitação de autorização de internação

IDENTIFICAÇÃO DO ESTABELECIMENTO

1 - ESTABELECIMENTO SOLICITANTE	HOSPITAL MIGUEL ARRAES	2 - CNES	6431569
3 - ESTABELECIMENTO EXECUTANTE	HOSPITAL MIGUEL ARRAES	4 - CNES	6431569

IDENTIFICAÇÃO DO PACIENTE

5 - Nome do Paciente	GILMAR JOSE DO NASCIMENTO			6 - Nº Prontuário	119143
7 - Cartão Nacional do SUS	8 - Data de Nascimento	9 - Sexo	10 - RacaCor	10.1 - Etnia	
898005894627143	31/05/1976	☒ Masculino ☐ Feminino	03 - Parda	0000 - Não Se Aplica	
11 - Nome da Mãe	JOSEFA MARIA CRISTOVAO DA SILVA			12 - Telefone de Contato	8198477425
13 - Nome Responsável	MARIA DE FATIMA			14 - Telefone de Contato	
15 - Endereço (Rua, Nº, Bairro)	RUA IRMA GERTRUDES DE ALNECAR 57 - ALTO DA NAÇÃO				
16 - Município	17 - IBGE	18 - UF	19 - CEP		
OLINDA	260960	PE	53320520		

LAUDO TÉCNICO E JUSTIFICATIVA DA INTERNAÇÃO

20 - Principais Sinais e Sintomas Clínicos	ABDOMINAL 4x24h		
21 - Condições que justificam a internação	NECESSIDADE DE TRATAMENTO CIRÚRGICO		
22 - Principais Resultados de Provas Diagnósticas	EXAME FÍSICO SUFICIENTE		
23 - Diagnóstico Inicial (Código)	24 - CID 10 Principal	25 - CID 10 Secundário	26 - CID 10 Causas Associadas
ABDOMEN AGUDO	R100		
27 - Descrição do Procedimento Solicitado	PROCEDIMENTO SOLICITADO		28 - Código do Procedimento
LAPAROTOMIA EXPLORADORA			0407040161
29 - Especialidade	30 - Carreira e Cendário	31 - Documento	32 - Nº do Documento (CNS/CPF) do Profissional Solicitante/Assistente
CIRÚRGICA	2	(X) CNS	980016283054175
Nome do Profissional Solicitante/Assistente	34 - Data da Solicitação	35 - Assinatura e Carimbo (Nº de Registro no Conselho)	
JOAO PAULO RIBEIRO NETO	08/10/2018	16417	

PREENCHER EM CASO DE CAUSAS EXTERNAS (ACIDENTES OU VIOLÊNCIAS)

36 - () Acidentes de Trânsito	39 - CNP Seguradora	40 - Nº Bônus
37 - () Acid Trabalho Típico	42 - CNP Empresa	43 - CNAE
38 - () Acid Trabalho Trajetos		
45 - Vínculo com a Previdência		
() Empregado () Empregado () Autônomo () Desempregado () Ap		
46 - Nome do Profissional Autorizador	47 - Cód. Órgão Emissor	
	E260000001	
48 - Documento	49 - Nº do Documento (CNS/CPF) do Profissional Autorizador	
CNS	CPF	
51 - Assinatura e Carimbo (Nº de Registro no Conselho)		

AIH
261810165924-0
261810165745-7
261810165746-8
261810165747-9
AIH
261910213278-0
AIH
261910213279-0
AIH



**HOSPITAL METROPOLITANO NORTE MIGUEL ARRAES
CENTRO DIAGNÓSTICO - ULTRASSONOGRAFIA**

Emissão de Laudo

Pedido de Exames.....: 329641 Cod. Atendimento...: 447912
Paciente.....: 119143 GILMAR JOSE DO NASCIMENTO
Médico Solicitante.....: 840 GUILHERME DA CONTI OLIVEIRA SOUSA
Data da Solicitação.....: 11/12/2018 Hora.....: 11:08:48
Convênio.....: SUS - INTERNACAO Origem da Solicitação.....:
Unidade Internação.....: 5 AND - ORTOPEDIA Enfermaria.....: ORTL 510
LESTE

Data.....: 11/12/2018
Hora.....: 11:24:53
SAME.....: 106141
Idade.....: 42a 6m 12d
Sexo.....: M
Dt. Realiz.....: 11/12/2018
URGENCIA/EMERGENCIA
Leito...: ORTL 510

ULTRASSONOGRAFIA DO JOELHO ESQUERDO

Indicação:

Avaliar coleção

Análise:

Não observamos coleções puncionáveis no presente estudo.

Ligamento colateral medial espessado.

Não evidenciamos alterações na textura do ligamento colateral lateral.

Sinais de edema sucutâneo.

Placa metálica fixada na extremidade proximallateral da tíbia.

Leve derrame intra-articular e em bursa patelar.

Tendões patelares com ecogenicidade e espessura normais.

Leve entesofatia insercional do quadríceps.

Não há processo expansivo cístico ou sólido no pso poplíteo.

Irregularidade da superfície óssea.

Estruturas musculares periarticulares preservadas.

DRA FERNANDA BORBA
CRM 14171
MR1 RICARDO DE CARLI
CRM 26618

17 MAIO 2019



PRONTUÁRIO: 119143

RA: 1890660054 GILMAR JOSE DO NASCIMENTO

- Idade: - Sexo: Masculino

Dr.(a): NI - ILEGÍVEL

Unidade: MIA-HOSPITAL MIGUEL ARRAES

Posto: 000005 - INTERNADOS

Local de Entrega: BC-BLOCO CIRURGICO

Entrada: 02/11/2018 10:32:22

Coleta :02/11/2018 10:32:22

Coleta :02/11/2018 10:32:22

HEMOGRAMA

Resultado Atual	Resultados Anteriores			Valor de Referência	
	Laudo Evolutivo			Homens	Mulheres
	91635911 29/10/2018	91214287 22/10/2018	90420215 19/10/2018		
ERITROGRAMA					
Hemácias	3,33 $10^6/\mu\text{L}$	3,07	3,37	3,00	4,4 - 5,9 $10^6/\mu\text{L}$
Hemoglobina	10,0 g/dL	9,4	11,2	10,1	13,0 - 18,0 g/dL
Hematócrito	30,0 %	28,0	34,5	30,8	40 - 52 %
VCM	90,1 fL	91,2	102,4	102,7	80 - 100 fL
HCM	30,0 pg	30,6	33,2	33,7	27 - 32 pg
CHCM	33,3 g/dL	33,6	32,5	32,8	32 - 37 g/dL
RDW	13,8 %	13,3	13,7	13,0	Até 15 %

LEUCOGRAMA

Leucócitos	100 %	14600 /uL	14200	26200	19300	100 %	3500 - 11000 /uL
Neutrófilos	84,5 %	12337 /uL	11857	---	---	50 - 70 %	2500 - 7000 /uL
Eosinófilos	0,8 %	117 /uL	142	262	1544	1 - 6 %	100 - 600 /uL
Basófilos	0,1 %	15 /uL	28	---	---	0 - 2 %	0 - 200 /uL
Linfócitos	6,5 %	949 /uL	980	2882	2509	20 - 30 %	1000 - 3000 /uL
Monócitos	8,1 %	1183 /uL	1193	3144	1544	2 - 12 %	100 - 800 /uL
Plaquetas	729.000/ μL	596	973	923			150.000 - 450.000/ μL

Nota: Baseado na orientação do International Society for Laboratory Hematology na qual deve haver uma padronização para liberação de exames de hemograma, incluindo o diferencial de leucócitos e de acordo com o Colégio Americano de Patologistas que orienta que neutrófilos bastonetes estão presentes em até 5 a 10% dos hemogramas normais, foi padronizada pelo Laboratório Cientificalab do grupo DASA que a liberação de bastonetes é realizada quando estiverem acima de 6% do total de neutrófilos.

Material: SANGUE

Método: AUTOMAÇÃO

17 MAIO 2019

17 MAIO 2019

Jeanne K.

DRA. JEANNE KELEN DE OLIVEIRA SANTOS
BIOMÉDICA
CRBM: 3602

Data Assinatura: 02/11/2018 10:57:19

Exames Assinados Eletronicamente

"Horário Oficial de Brasília"

"Amostra Não Coletada pelo Laboratório"

"Os resultados obtidos devem ser correlacionados com outros dados clínicos."

Laboratório participante do programa PELM da Sociedade Brasileira de Patologia Clínica.

Rua. Dr. João Tavares de Moura, 57 Peixinhos 53230-290 Olinda - PE - Responsável Técnico: DR. LUCIANO ALMEIDA CRM/PE: 5325

Data da Impressão: 05/11/2018 21:43:54 Página: 2/4





GOV. GILMAR JOSÉ DO NASCIMENTO
MIGUEL ARRAS



RESUMO DE ALTA HOSPITALAR/ESCLARECIMENTO

NOME: GILMAR JOSÉ DO NASCIMENTO

REG: 119143

IDADE: 42 SEXO: M

DATA DA ADMISSÃO: 08/10/18

DATA DA ALTA: 18/1/19

DIAGNÓSTICO:

- FRATURA DO PLATÔ TIBIAL ESQUERDO
- TRAUMA ABDOMINAL
- TVP
- OSTEOMIELTE DE TÍBIA PROXIMAL ESQUERDA
- FRATURA AVALIÇÃO DA ASA DO ÍLIACO (TRATAMENTO CONSERVADOR)

TRATAMENTO REALIZADO:

- 08/10/18: LAPAROTOMIA EXPLORADORA + ESPLENECTOMIA;
- 21/10/18: REDUÇÃO ABERTA E FIXAÇÃO INTERNA COM PLACA E PARAFUSOS EM PLATÔ TIBIAL ESQUERDO;
- 31/10; 09/11 E 15/11: LIMPEZA CIRÚRGICA + DESBRIDAMENTO CIRÚRGICO + CULTURA EM FERIDA OPERATÓRIA DE OSETOSSÍNTESE DE PLATÔ TIBIAL ESQUERDO;
- 22/11/18: LIMPEZA CIRÚRGICA + DESBRIDAMENTO CIRÚRGICO + RETIRADA DE MATERIAL DE SÍNTESE DO PLATÔ TIBIAL ESQUERDO;
- CLEXANE DOSE PLENA E MAREVAM POR 90 DIAS

ORIENTAÇÕES:

- ➔ AGENDAR RETORNO AO AMBULATÓRIO DE ORTOPEDIA (SETOR DE AMBULATÓRIOS, NO TÉRREO DAS SEGUNDAS ÀS SEXTAS-FEIRAS) EM 02 SEMANAS;
- ➔ REALIZAR TROCA DE CURATIVO DIÁRIO CONFORME ORIENTADO PELA ENFERMAGEM;
- ➔ FAZER USO DE SULFAMETOXAZOL-TRIMETOPIM ATÉ NORMALIZAÇÃO DE PROVAS INFLAMATÓRIAS;
- ➔ DOBRAR O JOELHO ESQUERDO;
- ➔ DEAMBULAR COM USO DE MULETAS PISANDO COM MEMBRO OPERADO CONFORME TOLERADO POR DOR;
- ➔ PROCEDER AO SERVIÇO SOCIAL (2º ANDAR) PARA RECEBER ORIENTAÇÕES SOBRE ONDE REALIZAR FISIOTERAPIA;
- ➔ RETORNO PRECOCE PELA EMERGÊNCIA SE: FEBRE, INCHAÇO IMPORTANTE E VERMELHIDÃO NA FERIDA, SAÍDA DE SECREÇÃO EM GRANDE QUANTIDADE OU PURULENTO, DOR IMPORTANTE.

PROGRAMA APÓS ALTA:

AMBULATÓRIO DE EGRESSO SIM (x) NÃO ()

DATA DA CONSULTA AMBULATORIAL: ____/____/____



ASSINATURA DO MÉDICO, CARIMBO E CRM

Estrada da Fazendinha, S/N, Jaguaribe, CEP: 53400-000, Paulista - PE



Atendimento: 447912

Dt Atendimento: 08/10/2018 - 19:40

Dt Alta: 18/01/2019 - 14:12

Paciente: 119143 GILMAR JOSE DO NASCIMENTO

Serviço: 37 ORTOPEDIA E TRAUMATOLOGIA

Convênio: 1 SUS - INTERNACAO

Leito: 66 ORTOLITO-LEITO 002

Plano: 1 GERAL

Motivo Alta: 1 ALTA MELHORADA

Usuário: JENNIFERMLS

CID:

Procedimento de Alta 0301030070 - DIAGNOSTICO E/OU ATENDIMENTO DE URGENCIA EM CLINICA CIRURGICA

Observação de Alta

JENNIFER MARTINS LIMA DA SILVA



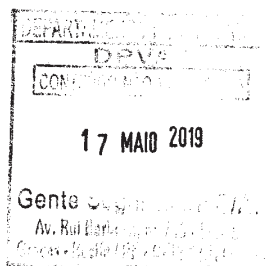

Esta conta foi paga com recursos públicos provenientes de seus impostos e contribuições sociais

HOSPITAL METROPOLITANO NORTE MIGUEL ARRÃES DE ALENCAR



Ficha de Cirurgia Descritiva

Aviso de Cirurgia : 53089 Sala : 0004 SALA 04
Paciente : 119143 SILMAR JOSE DO NASCIMENTO
Convênio Atenc. : 1 SUS - INTERNACAO Atendimento : 447912
Leito : 78 ORT - 512-LEITO 004 Carteira :
Dt. início : 22/11/2018 09:53 Dt. Fim : 22/11/2018 11:00 Idade : 42 Anos 22 Dias 11 Horas
Cid Pré-Operatório : S821 FRATURA DA EXTREMIDADE PROXIMAL DA TIBIA
Cid Pós-Operatório : S821 FRATURA DA EXTREMIDADE PROXIMAL DA TIBIA

Procedimentos

Procedimento: C40505051 TRATAMENTO CIRÚRGICO DE FRATURA DO PLANALTO TIBIAL (PRINCIPAL)
Convênio: 001 SUS - INTERNACAO
Anestesia: C6 RAQUIANESTESIA

Equipe Médica

URGIAO 14313 CRYSTIAN PEDROSA FERREIRA

Descrição

Descrição Cirúrgica:

DIAGNÓSTICO: INFECÇÃO DE FRATURA DE PLATÔ TIBIAL ESQUERDO
INTERVENÇÃO: LC-DC+ COLETA MATERIAL PARA CULTURA
OPERADOR: DR CRYSTIAN PEDROSA
1º AUXILIAR: DR FILIPE GUEDES
INSTRUMENTADOR: PRISCILA
ANESTESISTA: DRA GRACIA
ANESTESIA: RAQUIANESTESIA

1. PACIENTE EM DECÚBITO DORSAL SOB RAQUIANESTESIA
2. ASSEPSIA + ANTISSEPÇÃO MIELO
3. APOSIÇÃO DE CAMPOS ESTÉREIS
4. INCISÃO PELA VIA PREVIA. RETIRADA DE PONTOS, VISUALIZADA POUCA QUANTIDADE DE SECREÇÃO SEROHEMÁTICA, SEM SECREÇÃO PURULENTA;
5. LIMPEZA COM SF 0,9 % 5000 ML;
6. COLETA DE MATERIAL PARA CULTURA ÓSSEA E DE PARTES MOLES;
7. PASSAGEM DE DRENO DE PENROSE;
8. SUTURA DA PELE COM NYLON 2-0;
CURATIVO;
BOA PERFUSÃO PERIFÉRICA MIELO

Achados Cirúrgicos:

Descrição Complementar



DR(A) : CRYSTIAN PEDROSA FERREIRA
CRM : 14313





HOSP.TUL. MIGUEL ARRAES
MV 2000 - Sistema de Centro Cirúrgico e Obstétrico
Ficha de Cirurgia Descritiva

Página.: 0001
Data.: 22/12/2018
Hora.: 14:13

Ficha de Cirurgia Descritiva

Aviso de Cirurgia : 53619 Sala : 0003 SALA 03
Paciente : 119143 GILMAR JOSE DO NASCIMENTO Atendimento : 447912
Convênio Atend. : 1 SJS - INTERNACAO Carteira :
Leito : 66 ORTL-510-LEITO 002 Idade : 42 Anos 22 Dias 14 Horas
Dt. Início : 22/12/2018 12:34 Dt. Fim : 22/12/2018 13:33
Cid Pré-Operatório : T348 OUTRAS COMPLICACOES DE DISPOSITIVOS PROTETICOS, IMPLANTES E ENXERTOS ORTO
Cid Pós-Operatório :

Procedimentos

Procedimento: 0403060319 RETIRADA DE PLACA E/OU PARAFUSOS (PRINCIPAL)
Convênio: 001 SJS - INTERNACAO
Anestesia: 05 RAQUIANESTESIA

Equipe Médica

CIRURGIÃO 14313 CRYSTIAN PEDROSA FERREIRA

Descrição

Descrição Cirúrgica:

DIAGNÓSTICO: INFECÇÃO DOS OSS DE PLATO TIBIAL ESQUERDO
INTERVENÇÃO: RMS + LC + DC
OPERADOR: DR. CRYSTIAN PEDROSA
1º AUXILIAR: DR. IAN
ANESTESISTA: DRA. CONCEIÇÃO
ANESTESIA: RAQUIANESTESIA

RELATO DE INTERVENÇÃO

1. PACIENTE EM DECÚBITO DORSAL SOB RAQUIANESTESIA
2. ASEPSIA + ANTISSEPSIA DE MIE
3. APOSIÇÃO DE CAMPOS ESTÉREIS
4. INCISÃO LATERAL EM TIBIA PROXIMAL ESQUERDA SOB INCISÃO PREVIA
5. DIVULSAO POR FLANCOS
6. RETIRADA DE PLACA 4,5X11 CM EM 3 PARAFUSOS ESPONJOSOS PROXIMAIS E 2 PARAFUSOS CORTICAIS DISTAIS
7. LIMPEZA CIRURGICA COM SF 0,9% 500ML - DESBRIDAMENTO CIRURGICO
8. RETIRADO MATERIAL DE PARTES MOLES E FRAGMENTO OSSEO PARA CULTURA
9. COLOCAÇÃO DE DRENO ASPIRATIVO 4.8
10. SUTURA DA PELE COM NYLON 2-0
11. CURATIVO
12. BOA PERFUSÃO PERIFÉRICA

Achados Cirúrgicos:

Descrição Complementar



Dr. Ian Gustavo Freire
Médico
CRM-PE 26458

DR(A) : CRYSTIAN PEDROSA FERREIRA
CRM : 14313

HOSPITAL METROPOLITANO NORTE MIGUEL ARRAES DE ALENCAR



HOSP TAL MIGUEL ARRAES
MV 2000 - Sistema de Centro Cirúrgico e Obstétrico
Ficha de Cirurgia Descritiva

Página.: 0001
Data.....: 15/11/2018
Hora.....: 19:20

Ficha de Cirurgia Descritiva

Aviso de Cirurgia: 52365 Sala: 0001 SALA 01
Paciente: 119143 GILMAR JOSE DO NASCIMENTO Atendimento: 447912
Convênio Atend.: 1 SUS - INTERNACAO Carteira:
Leito: 76 ORTEL-512-LEITO 004 Idade: 42 Anos 15 Dias 19 Horas
Dt. Inicio: 15/11/2018 18:32 Dt. Fim: 15/11/2018 19:13
Cid Pré-Operatório:
Cid Pós-Operatório:

Procedimentos

Procedimento: 041504CC35 DEBRIDAMENTO DE ULCERA / DE TECIDOS DESVITALIZADOS (PRINCIPAL)
Convênio: C01 SUS - INTERNACAO
Anestesia: C5 RAQUI ANESTESIA

Equipe Médica

CRJGIAC 14313 CRYSTIAN PEDROSA FERREIRA

Descrição

Descrição Cirúrgica:

DIAGNOSTICO: INFECÇÃO PÓS-OSTEOSSINTESE DE PLATO TIBIAL ESQUERDO
CIRURGIA: LC + DC + CULTURA
CIRURGIÃO: DR. CRYSTIAN PEDROSA
1º AUXÍLIO: DR. IAN BUSTORFF
ANESTESISTA: DRA. SYLVIA
ANESTESIA: RAQUIANESTESIA

1. PACIENTE EM DECÚBITO DORSAL SOB ANESTESIA;
2. ASSEPSIA E ANTISSEPÇÃO DE MIE;
3. APOSIÇÃO CAVPOS ESTÉREIS
4. INCISÃO DE PELE EM CICATRIZ PRÉVIA EM FACE LATERAL DO JOELHO ESQUERDO
5. DRENAGEM DE MODERADA QUANTIDADE DE SECREÇÃO PURULENTA
6. LIMPEZA EXAUSTIVA COM SF 0,9% + DEBRIDAMENTO DE TECIDOS DESVITALIZADOS
7. COLHIDO MATERIAL PARA CULTURA
8. APOSICIONADO DRENO DE PENROSE
9. SUTURA POR PLANOS COM NYLON 3-0
10. CURATIVO ESTÉRIL

Achados Cirúrgicos:

Descrição Complementar

João Bosco B. C. Neto
Cirurgião de Traumatologia
CRM 14313

DR(A) : CRYSTIAN PEDROSA FERREIRA
CRM : 14313



HOSPITAL METROPOLITANO NORTE MIGUEL ARRAES DE ALENCAR



Ficha de Cirurgia Descritiva

Aviso de Cirurgia : 52847 Sala : 0002 SALA 02
Paciente : 119143 GILMAR JOSE DO NASCIMENTO Atendimento : 447912
Convênio Atend. : 1 SUS - INTERNACAO Carteira :
Leito : 48 C31F-412-LEITO 004 Idade : 42 Anos 9 Dias 16 Horas
Dt. Inicio : 09/11/2018 16:31 Dt. Fim : 09/11/2018 17:28

Cid Pré-Operatório :

Cid Pós-Operatório :

Procedimentos

Procedimento: 0415040035 DEBRIDAMENTO DE ULCERA / DE TECIDOS DESVITALIZADOS (PRINCIPAL)
Convênio: 001 SUS - INTERNACAO
Anestesia: 05 RAQUIANESTESIA

Equipe Médica

CIRURGIAO 17186 ITALO JOSE FERNANDES DE GALIZA

Descrição

Descrição Cirúrgica :

DIAGNÓSTICO: INFECÇÃO DE FER DA OPERATORIA EM JOELHO ESQUERDO APOS OSTEOSINTESE DE PLANALTO
CIRURGIA: LIMPEZA E DEBRIDAMENTO CIRURGICO + CULTURA
CIRURGIÃO: DR ITALO GALIZA
1º AUXÍLIO: DR HUDYSON
2º AUXÍLIO: DR SAMUEL
ANESTESISTA: DRA JAMILLE
ANESTESIA: RAQUIANESTESIA

1. PACIENTE EM DECÚBITO DORSAL SOB ANESTESIA;
2. ASSEPSIA E ANTISSEPÇÃO DE MIE;
3. APOSIÇÃO CAMPOS ESTÉREIS
4. FEITA ABERTURA DE FO EM REGIÃO LATERAL DO JOELHO ESQUERDO , VISUALIZADO SAIDA DE SECREÇÃO PURULENTOA CONSIDERADA QUANTIDADE
5. DEBRIDAMENTO EXTENSO DE TECIDOS DESVITALIZADOS
6. LIMPEZA EXAUSTIVA COM SF 0.9% - 10 LITROS
7. APROXIMAÇÃO DAS BORDAS DA FERIDA
8. CURATIVO ESTÉRIL
9. COLETADO MATERIAL PARA CULTURA

Achados Cirúrgicos

Descrição Complementar

VIA - HOSPITAL MIGUEL ARRAES
SUS - INTERNACAO



1891978748-02



DR(A) : ITALO JOSE FERNANDES DE GALIZA
CRM : 17186

HOSPITAL METROPOLITANO NORTE MIGUEL ARRAES DE ALENCAR



HOSPITAL MIGUEL ARRAES
MV 2000 - Sistema de Centro Cirúrgico e Obstétrico
Ficha de Cirurgia Descritiva

Página.: 0001
Data.....: 31/10/2018
Hora.....: 18:28

Ficha de Cirurgia Descritiva

Aviso de Cirurgia : 52699 Sala : 0002 SALA 02
Paciente : 119143 GILMAR JOSE DO NASCIMENTO Atendimento : 447912
Convênio Atend. : 1 SUS - INTERNACAO Carteira :
Leito : 552 ISCL-001 Idade : 42 Anos 18 Horas
Dt. início : 31/10/2018 17:54 Dt. Fim : 31/10/2018 18:36
Cid Pré-Operatório : T810 HEMORRAGIA E HEMATOMA COMPLICANDO PROCEDIMENTO NAO CLASSIFICADO EM OUTR.
Cid Pós-Operatório :

Procedimentos

Procedimento: 041504035 DEBRIDAMENTO DE ULCERA / DE TECIDOS DESVITALIZADOS (PRINCIPAL)
Convênio: 001 SUS - INTERNACAO
Anestesia: 05 RAQUIANESTESIA

Equipe Médica

URGIAO 19797 ANTONIO JOSE OLIVEIRA DE A. QUEIROZ

Descrição

Descrição Cirúrgica :

DIAGNÓSTICO: HEMATOMA INJECTADO EM JOELHO ESQUERDO
INTERVENÇÃO: DRENAGEM CIRÚRGICA + DEBRIDAMENTO CIRÚRGICO + COLETA DE MATERIAL PARA CULTURA
OPERADOR: DR. ANTONIO QUEIROZ
1º AUXILIAR: DR. DANIEL
2º AUXILIAR: DR. IGOR
ANESTESISTA: DRA. SOCORRO
ANESTESIA: RAQUIANESTESIA

RELATO DE INTERVENÇÃO

1. PACIENTE EM DECUBITO DORSAL SOB RAQUIANESTESIA
2. ASSEPSIA+ANTISSEPÇÃO + APOSEIÇÃO DE CAMPOS CIRÚRGICOS ESTEREIS
3. RETIRADA E FIOS DE SUTURA DE FO EM JOELHO DIREITO COM DIVULSAO POR PLANOS
4. DRENAGEM DE GRANDE QUANTIDADE DE HEMATOMA E SECREÇÃO PURULENTE
5. DEBRIDAMENTO DE TECIDOS DESVITALIZADOS
6. LAVAGEM EXAUSTIVA COM SF 0.9% 10.000ML
7. COLETADO MATERIAL PARA CULTURA
8. SUTURA POR PLANOS COM NYLON 2-0
9. CURATIVO
10. BOA PERFUSÃO DISTAL

000005 - INTERNADOS



1890564918-05

20/08/2018 14:46:27

Achados Cirúrgicos:



Descrição Complementar

Dr. Jose Bonifacio Freire
MÉDICO
CRM-PE 20550

DR(A) : ANTONIO JOSE OLIVEIRA DE A. QUEIROZ
CRM : 19797

HOSPITAL METROPOLITANO NORTE MIGUEL ARRAES DE ALENCAR



Ficha de Cirurgia Descritiva

Aviso de Cirurgia : 52523

Sala : 0004 SALA 04

Paciente : 119143

GILMAR JOSE DO NASCIMENTO

Atendimento : 447912

Convênio Atenc. : 1

SUS - INTERNACAO

Carteira :

Leito : 189

ISOLAMENTO

Idade : 42 Anos 21 Dias 20 Horas

Dt. Início : 21/10/2018 18:14

Dt. Fim : 21/10/2018 19:05

Cid Pré-Operatório : S821

FRATURA DA EXTREMIDADE PROXIMAL DA TIBIA

Cid Pós-Operatório :

Procedimentos

Procedimento: 0408050551

TRATAMENTO CIRÚRGICO DE FRATURA DO PLANALTO TIBIAL (PRINCIPAL)

Convênio: 001

SUS - INTERNACAO

Anestesia: 05

RAQUIANESTESIA

Equipe Médica

Descrição

Descrição Cirúrgica :

DIAGNÓSTICO: FRATURA DO PLANALTO TIBIAL ESQ
INTERVENÇÃO: OSTEOSINTESE DO PLANALTO TIBIAL DIR
OPERADOR: DR. LUIZ CARVALHO
1º AUXILIAR: DR. THIAGO ANJOS
ANESTESISTA: DR. GENESIO
ANESTESIA: RAQUIANESTESIA

RELATO DE INTERVENÇÃO

1. PACIENTE EM DECÚBITO DORSAL SOB RAQUIANESTESIA
 2. ASSEPSIA + ANTISSEPSIA
 3. APOSIÇÃO DE CAMPOS ESTÉREIS
 4. INCISÃO DE 7 CM A NÍVEL DO JOELHO ESQUERDO, DIVULSÃO POR PLANOS ANATÔMICOS, HEMOSTASIA COM LETROCAUTÉRICO; ABORDAGEM DO FOCO DE FRATURA, REDUÇÃO CRUENTA
 5. APOSIÇÃO DE PLACA EM L 5 FUROS DA CAIXA 4,5MM. COM 2 PARAFUSOS CORTICAIS DISTAIS E 3 PARAFUSOS ESPONJOSOS PROXIMAIS
 6. BOA REDUÇÃO SOB FLUOROSCOPIA
LAVAGEM COM SF 0,9% 3.000 ML
SUTURA DOS PLANOS PROFUNDOS COM VICRYL 1 E DA PELE COM NYLON 2-0
- CURATIVO

Achados Cirúrgicos:

Descrição Complementar



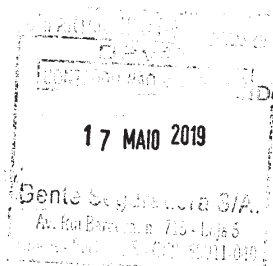

DR. LUIZ CARVALHO
DR. THIAGO ANJOS
DR. GENESIO

DR(A) :

HOSPITAL METROPOLITANO NORTE MIGUEL ARRAES DE ALENCAR

HOSPITAL MIGUEL ARRAES
M/V 2000 - Sistema de Centro Cirúrgico e Obstétrico
Ficha de Cirurgia Descritiva

Página.: 0002
Data.....: 08/10/2018
Hora.....: 22:38

DR(A) : GUSTAVO H. CHARAMBA DUTRA DE ARRUDA
CRM : 21271

Dr. Gustavo Charamba
Cirurgia Geral
CRM-PE: 21271



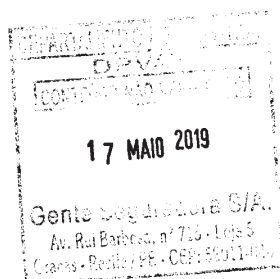

HOSPITAL METROPOLITANO NORTE MIGUEL ARRAES DE ALENCAR



Ficha de Cirurgia Descritiva

Aviso de Cirurgia : 52292 Sala : 0004 SALA 04
Paciente : 119143 GILMAR JOSE DO NASCIMENTO Atendimento : 447912
Convênio Atend. : 1 SUS - INTERNACAO Carteira :
Leito : 228 VERMELHO - LEITO 001 Idade : 42 Anos 8 Dias 22 Horas
Dt. Início : 08/10/2018 21:10 Dt. Fim : 08/10/2018 22:35
Cid Pré-Operatório : R100 ABDOME AGUDO
Cid Pós-Operatório : R100 ABDOME AGUDO

Procedimentos

Procedimento: 0407030123 ESPLENECTOMIA (PRINCIPAL)
Convênio: 001 SUS - INTERNACAO
Anestesia: 26 GERAL ENDOVENOSA PURA

Equipe Médica

CIRURGIAO 21271 GUSTAVO H. CHARAMBA DUTRA DE ARRUDA

Descrição

Descrição Cirúrgica :

DESCRIÇÃO OPERATÓRIA

DIAGNOSTICO PRÉ-OPERATÓRIO: TRAUMA ABDOMINAL FECHADO
DIAGNÓSTICO PÓS-OPERATÓRIO: LESÃO DE BAÇO
CIRURGIA PROPOSTA : LAPAROTOMIA EXPLORADORA
CIRURGIA REALIZADA: LAPAROTOMIA EXPLORADORA+ ESPLENECTOMIA

CIRURGIÃO: DR GUSTAVO CHARAMBA
1º AUXILIAR: DRA LUCIANA CALADO
2º AUXILIAR:
INSTRUMENTADOR: ROSEMARY
ANESTESISTA: DR LEONARDO AVELAR
ANESTESIA : GERAL
ACIDENTES DURANTE A CIRURGIA : NÃO HOUVE
DESCRIÇÃO :

- 1) PACIENTE EM DECÚBITO DORSAL SOB ANESTESIA GERAL
ASSEPSIA E ANTI-SEPSIA COM PVPI
- 2) APOSIÇÃO DE CAVIPOS CIRÚRGICOS ESTÉREIS
- 3) INCISÃO MEDIANA XIFO-PUBIANA + ABERTURA POR PLANOS
- 4) ACHADOS:
 - A. GRANDE QUANTIDADE DE SANGUE E COÁGULOS NOS QUATRO QUADRANTES .
 - B. LESÃO GRAU III DE BAÇO.
- 5) REALIZADA DISSECÇÃO ROMBA DE LIGAMENTOS ESPLENICOS COM COLON ,DIAFRAGMA. FEITO ISOLAMENTO E CLAMPEAMENTO DE HILO ESPLENICO E LIGAMENTO GASTRO-ESPLENICO, COM PINÇAS HEMOSTATICAS FORTES E POSTERIOR LIGADURAS COM ALGODÃO 0.
- 6) TOALETE CAVITÁRIA
- 7) REVISÃO DE HEMOSTASIA
- 8) COTAGEM DE COMPRESSAS
- 9) FECHAMENTO POR PLANOS COM VYCRIL 0
- 10) SUTURA DA PELE COM NYLON 4.0
- 11) CURATIVO
- 12) ENVIO MATERIAL PARA HISTOPATOLOGICO.

Dr. Gustavo Charamba
Cirurgia Geral
CRM-PE: 21271

Achados Cirúrgicos:

Descrição Complementar

HOSPITAL METROPOLITANO NORTE MIGUEL ARRAES DE ALENCAR



EVOLUÇÃO CLÍNICA

NOME: _____ REG: _____
CLÍNICA: _____ ENFERMAGEM: _____ LEITO: _____

DATA/HORA	EVOLUÇÃO CLÍNICA
15/10/18	#SOTA# 11): Fr. de placa tibial E + Fr. avulsão em asa do ilíaco E + TVP Ft. estável, SI prexas TGP, consistente, arredado, exposto, agudo? MIE: ADM de quadril preservada, talo coto regular, ID si globose, bom aspecto plano distais pedais presente CD: Mantenho antiocealada, plena fr. programada unguia. S. de exames lab.
20/10/18	#SOTA# 19:00 ID. Fr. Menor paciente Evolu Estável Sem 2. giras dobras no punho. Reg. observamos consistente evolução AFETUO MIE - ADM do quadril Sem Alterações Tm. consistentes for unib. Bom aspecto. CD: Proeminência Calcâneo para Anom, DICTA FETUO A BARRA em 22h

DEPARTAMENTO DE SINISTROS
DPVAT
CONTÉUDO NÃO VERIFICADO
17 MAIO 2019
Gente Seguradora S/A.
Av. Rui Barbosa, nº 715 - Loja 5
Cidade de São Paulo, SP - CEP: 05001-040

Dr. Samuel Moura
Médico Traumatologista
CRM-PE 26.555

Ficha de Cirurgia Descritiva

Aviso de Cirurgia : 52292 Sala : 0004 SALA 04
Paciente : 119143 GILMAR JOSE DO NASCIMENTO
Convênio Atend. : 1 SUS - INTERNACAO Atendimento : 447912
Leito : 228 VERMELHO - LEITO 001 Carteira :
Dt. Início : 08/10/2018 21:10 Dt. Fim : 08/10/2018 22:35 Idade : 42 Anos 8 Dias 22 Horas
Cid Pré-Operatório : R100 ABDOME AGUDO
Cid Pós-Operatório : R100 ABDOME AGUDO

Procedimentos

Procedimento: 0407030123 ESPLENECTOMIA (PRINCIPAL)
Convênio: 001 SUS - INTERNACAO
Anestesia: 26 GERAL ENDOVENOSA PURA

Equipe Médica

CIRURGIAO 21271 GUSTAVO H. CHARAMBA DUTRA DE ARRUDA

Descrição

Descrição Cirúrgica :

DESCRIÇÃO OPERATÓRIA

DIAGNOSTICO PRÉ-OPERATÓRIO: TRAUMA ABDOMINAL FECHADO
DIAGNÓSTICO PÓS-OPERATÓRIO: LESÃO DE BAÇO
CIRURGIA PROPOSTA : LAPAROTOMIA EXPLORADORA
CIRURGIA REALIZADA: LAPAROTOMIA EXPLORADORA+ ESPLENECTOMIA

CIRURGIÃO: DR GUSTAVO CHARAMBA

1º AUXILIAR: DRA LUCIANA CALADO

2º AUXILIAR:

INSTRUMENTADOR: ROSEMARY

ANESTESISTA: DR LEONARDO AVELAR

ANESTESIA : GERAL

ACIDENTES DURANTE A CIRURGIA : NÃO HOUE

DESCRIÇÃO :

- 1) PACIENTE EM DECÚBITO DORSAL SOB ANESTESIA GERAL ASSEPSIA E ANTI-SEPSIA COM PVPI
- 2) APOSIÇÃO DE CAMPOS CIRÚRGICOS ESTÉREIS
- 3) INCISÃO MEDIANA XIFO-PUBIANA + ABERTURA POR PLANOS
- 4) ACHADOS:
 - A. GRANDE QUANTIDADE DE SANGUE E COÁGULOS NOS QUATRO QUADRANTES
 - B. LESÃO GRAU III DE BAÇO.
- 5) REALIZADA DISSECÇÃO ROMBEA DE LIGAMENTOS ESPLENICOS COM COLON, DIAFRAGMA. FEITO ISOLAMENTO E CLAMPAMENTO DE HILO ESPLENICO E LIGAMENTO GASTRO-ESPLENICO, COM PINÇAS HEMOSTATICAS FORTES E POSTERIOR LIGADURAS COM ALGODÃO O.
- 6) TOALETE CAVITÁRIA
- 7) REVISÃO DE HEMOSTASIA
- 8) COTAGEM DE COMPRESSAS
- 9) FECHAMENTO POR PLANOS COM VYCRIL 0
- 10) SUTURA DA PELE COM NYLON 4.0
- 11) CURATIVO
- 12) ENVIO MATERIAL PARA HISTOPATCLOGICO.

Achados Cirúrgicos:

Descrição Complementar



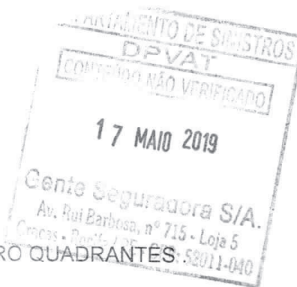

Dr. Gustavo Charamba
Cirurgia Geral
CRM-PE: 21271

21/10/2018

HOSPITAL METROPOLITANO NORTE MIGUEL ARRAES DE ALENCAR

HOSPITAL MIGUEL ARRAES
MV 2000 - Sistema de Centro Cirúrgico e Obstétrico
Ficha de Cirurgia Descritiva

Página.: 0002
Data.....: 08/10/2018
Hora.....: 22:38

DR(A) : GUSTAVO H. CHARAMBA DUTRA DE ARRUDA
CRM : 21271

Gustavo Charamba
Cirurgia Geral
CRM-PE-21271



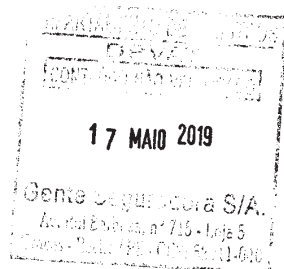

HOSPITAL METROPOLITANO NORTE MIGUEL ARRAES DE ALENCAR



EVOLUÇÃO CLÍNICA

NOME: JOÃO LUIZ DE OLIVEIRA Nascimento: 16/10/19 REG: 119143

CLÍNICA: Cardiologia ENFERMAGEM: Unel LEITO:

DATA/HORA	
17/05/19	# cirurgia geral
07:15	Id: 03 42 anos
	1) 39°C de febre
	2) 160 bpm de taquicardia
	3) 16/10/19
	4) 160 bpm de taquicardia
	5) 160 bpm de taquicardia
	6) 160 bpm de taquicardia
	7) 160 bpm de taquicardia
	8) 160 bpm de taquicardia
	9) 160 bpm de taquicardia
	10) 160 bpm de taquicardia
	11) 160 bpm de taquicardia
	12) 160 bpm de taquicardia
	13) 160 bpm de taquicardia
	14) 160 bpm de taquicardia
	15) 160 bpm de taquicardia
	16) 160 bpm de taquicardia
	17) 160 bpm de taquicardia
	18) 160 bpm de taquicardia
	19) 160 bpm de taquicardia
	20) 160 bpm de taquicardia
	21) 160 bpm de taquicardia
	22) 160 bpm de taquicardia
	23) 160 bpm de taquicardia
	24) 160 bpm de taquicardia
	25) 160 bpm de taquicardia
	26) 160 bpm de taquicardia
	27) 160 bpm de taquicardia
	28) 160 bpm de taquicardia
	29) 160 bpm de taquicardia
	30) 160 bpm de taquicardia
	31) 160 bpm de taquicardia
	32) 160 bpm de taquicardia
	33) 160 bpm de taquicardia
	34) 160 bpm de taquicardia
	35) 160 bpm de taquicardia
	36) 160 bpm de taquicardia
	37) 160 bpm de taquicardia
	38) 160 bpm de taquicardia
	39) 160 bpm de taquicardia
	40) 160 bpm de taquicardia
	41) 160 bpm de taquicardia
	42) 160 bpm de taquicardia
	43) 160 bpm de taquicardia
	44) 160 bpm de taquicardia
	45) 160 bpm de taquicardia
	46) 160 bpm de taquicardia
	47) 160 bpm de taquicardia
	48) 160 bpm de taquicardia
	49) 160 bpm de taquicardia
	50) 160 bpm de taquicardia
	51) 160 bpm de taquicardia
	52) 160 bpm de taquicardia
	53) 160 bpm de taquicardia
	54) 160 bpm de taquicardia
	55) 160 bpm de taquicardia
	56) 160 bpm de taquicardia
	57) 160 bpm de taquicardia
	58) 160 bpm de taquicardia
	59) 160 bpm de taquicardia
	60) 160 bpm de taquicardia
	61) 160 bpm de taquicardia
	62) 160 bpm de taquicardia
	63) 160 bpm de taquicardia
	64) 160 bpm de taquicardia
	65) 160 bpm de taquicardia
	66) 160 bpm de taquicardia
	67) 160 bpm de taquicardia
	68) 160 bpm de taquicardia
	69) 160 bpm de taquicardia
	70) 160 bpm de taquicardia
	71) 160 bpm de taquicardia
	72) 160 bpm de taquicardia
	73) 160 bpm de taquicardia
	74) 160 bpm de taquicardia
	75) 160 bpm de taquicardia
	76) 160 bpm de taquicardia
	77) 160 bpm de taquicardia
	78) 160 bpm de taquicardia
	79) 160 bpm de taquicardia
	80) 160 bpm de taquicardia
	81) 160 bpm de taquicardia
	82) 160 bpm de taquicardia
	83) 160 bpm de taquicardia
	84) 160 bpm de taquicardia
	85) 160 bpm de taquicardia
	86) 160 bpm de taquicardia
	87) 160 bpm de taquicardia
	88) 160 bpm de taquicardia
	89) 160 bpm de taquicardia
	90) 160 bpm de taquicardia
	91) 160 bpm de taquicardia
	92) 160 bpm de taquicardia
	93) 160 bpm de taquicardia
	94) 160 bpm de taquicardia
	95) 160 bpm de taquicardia
	96) 160 bpm de taquicardia
	97) 160 bpm de taquicardia
	98) 160 bpm de taquicardia
	99) 160 bpm de taquicardia
	100) 160 bpm de taquicardia

17 MAIO 2019
Gente Seguradora S/A
Av. Rui Barbosa, nº 715 - Loja 5
Gravata - Recife - PE - CEP: 52011-000

100 bpm de taquicardia
5) 160 bpm de taquicardia
6) 160 bpm de taquicardia
7) 160 bpm de taquicardia
8) 160 bpm de taquicardia
9) 160 bpm de taquicardia
10) 160 bpm de taquicardia
11) 160 bpm de taquicardia
12) 160 bpm de taquicardia
13) 160 bpm de taquicardia
14) 160 bpm de taquicardia
15) 160 bpm de taquicardia
16) 160 bpm de taquicardia
17) 160 bpm de taquicardia
18) 160 bpm de taquicardia
19) 160 bpm de taquicardia
20) 160 bpm de taquicardia
21) 160 bpm de taquicardia
22) 160 bpm de taquicardia
23) 160 bpm de taquicardia
24) 160 bpm de taquicardia
25) 160 bpm de taquicardia
26) 160 bpm de taquicardia
27) 160 bpm de taquicardia
28) 160 bpm de taquicardia
29) 160 bpm de taquicardia
30) 160 bpm de taquicardia
31) 160 bpm de taquicardia
32) 160 bpm de taquicardia
33) 160 bpm de taquicardia
34) 160 bpm de taquicardia
35) 160 bpm de taquicardia
36) 160 bpm de taquicardia
37) 160 bpm de taquicardia
38) 160 bpm de taquicardia
39) 160 bpm de taquicardia
40) 160 bpm de taquicardia
41) 160 bpm de taquicardia
42) 160 bpm de taquicardia
43) 160 bpm de taquicardia
44) 160 bpm de taquicardia
45) 160 bpm de taquicardia
46) 160 bpm de taquicardia
47) 160 bpm de taquicardia
48) 160 bpm de taquicardia
49) 160 bpm de taquicardia
50) 160 bpm de taquicardia
51) 160 bpm de taquicardia
52) 160 bpm de taquicardia
53) 160 bpm de taquicardia
54) 160 bpm de taquicardia
55) 160 bpm de taquicardia
56) 160 bpm de taquicardia
57) 160 bpm de taquicardia
58) 160 bpm de taquicardia
59) 160 bpm de taquicardia
60) 160 bpm de taquicardia
61) 160 bpm de taquicardia
62) 160 bpm de taquicardia
63) 160 bpm de taquicardia
64) 160 bpm de taquicardia
65) 160 bpm de taquicardia
66) 160 bpm de taquicardia
67) 160 bpm de taquicardia
68) 160 bpm de taquicardia
69) 160 bpm de taquicardia
70) 160 bpm de taquicardia
71) 160 bpm de taquicardia
72) 160 bpm de taquicardia
73) 160 bpm de taquicardia
74) 160 bpm de taquicardia
75) 160 bpm de taquicardia
76) 160 bpm de taquicardia
77) 160 bpm de taquicardia
78) 160 bpm de taquicardia
79) 160 bpm de taquicardia
80) 160 bpm de taquicardia
81) 160 bpm de taquicardia
82) 160 bpm de taquicardia
83) 160 bpm de taquicardia
84) 160 bpm de taquicardia
85) 160 bpm de taquicardia
86) 160 bpm de taquicardia
87) 160 bpm de taquicardia
88) 160 bpm de taquicardia
89) 160 bpm de taquicardia
90) 160 bpm de taquicardia
91) 160 bpm de taquicardia
92) 160 bpm de taquicardia
93) 160 bpm de taquicardia
94) 160 bpm de taquicardia
95) 160 bpm de taquicardia
96) 160 bpm de taquicardia
97) 160 bpm de taquicardia
98) 160 bpm de taquicardia
99) 160 bpm de taquicardia
100) 160 bpm de taquicardia

PRONTUÁRIO: 119143

RA: 1890660054 GILMAR JOSE DO NASCIMENTO

- Idade: - Sexo: Masculino

Dr.(a): NI - ILEGÍVEL

Unidade: MIA-HOSPITAL MIGUEL ARRAES

Posto: 000005 - INTERNADOS

Local de Entrega: BC-BLOCO CIRURGICO

Entrada: 02/11/2018 10:32:22

Coleta :02/11/2018 10:32:22

Coleta :02/11/2018 10:32:22

URÉIA

Resultado

20 mg/dL

Valor de Referência:

De 1 a 3 anos: 10 a 36 mg/dL

De 4 a 13 anos: 15 a 36 mg/dL

De 14 a 19 anos: 18 a 45 mg/dL

Homem até 50 anos: 19 a 44 mg/dL

Homem acima de 50 anos: 18 a 55 mg/dL

Mulher até 50 anos: 15 a 40 mg/dL

Mulher acima de 50 anos: 20 a 43 mg/dL

91635911 - 29/10/2018 - 17 | 91214287 - 22/10/2018 - 19 | 90420215 - 19/10/2018 - 12 | 91026437 - 18/10/2018 - 16 |

Material: SORO

Método: UREASE

Jeanne K.

DRA. JEANNE KELEN DE OLIVEIRA SANTOS
BIOMÉDICA
CRBM: 3602

Data Assinatura: 02/11/2018 12:00:55

17 MAIO 2019

Exames Assinados Eletronicamente

"Horário Oficial de Brasília"

"Amostra Não Coletada pelo Laboratório"

"Os resultados obtidos devem ser correlacionados com outros dados clínicos."

Laboratório participante do programa PELM da Sociedade Brasileira de Patologia Clínica.

Rua. Dr. João Tavares de Moura, 57 Peixinhos 53230-290 Olinda - PE - Responsável Técnico: DR. LUCIANO ALMEIDA CRM/PE: 5325

Data da Impressão: 05/11/2018 21:43:54 Página: 4/4



**HOSPITAL METROPOLITANO NORTE MIGUEL ARRAES
CENTRO DIAGNÓSTICO - TOMOGRAFIA**

Emissão de Laudo

Pedido de Exames.....: 323282 Cod. Atendimento...: 447912
Paciente.....: 119143 GILMAR JOSE DO NASCIMENTO
Médico Solicitante.....: 734 PLANTONISTA ORTOPEDIA
Data da Solicitação.....: 11/10/2018 Hora.....: 11:45:21
Convênio.....: SUS - INTERNACAO Origem da Solicitação.....:
Unidade Internação...: 2 AND - UTI 3 - Enfermaria.....: UTI3-022
ADULTO

Data.....: 11/10/2018
Hora.....: 14:20:06
SAME.....: 106141
Idade.....: 42a 4m 11d
Sexo.....: M
Dt. Realiz.....: 11/10/2018
URGENCIA/EMERGENCIA
Leito...: UTI3-022

TOMOGRAFIA COMPUTADORIZADA DO ABDOMEN TOTAL

MOTIVO DA SOLICITAÇÃO: Eructação + regurgitação + PO esplenectomia

TÉCNICA: Os cortes tomográficos computadorizados foram obtidos antes e após a infusão endovenosa de contraste iodado hidrossolúvel.

ANÁLISE:

Nos cortes da transição toracoabdominal, identifica-se pequeno derrame pleural bilateral, associado a faixas de atelectasias nas bases, além de hérnia hiatal por deslizamento.

Raros focos de pneumoperitônio.

Atenuação e volume normais do fígado.

Vesícula biliar de topografia normal, normodistendida, com conteúdo denso (lama biliar? excreção biliar de contraste iodado?).

Baço ausente (status pós-cirúrgico). Pequena quantidade de líquido na loja esplênica.

Aspecto tomográfico normal do pâncreas.

Discreta distensão do ceco. Apêndice cecal com calibre aumentado, chegando a medir cerca de 1,2 cm. Há tênue realce mucoso. Associa-se densificação da gordura no quadrante inferior direito. Estes achados devem ser considerados aos dados clínicos e laboratoriais.

Aorta e veia cava de contornos definidos.

Rins de atenuação, forma, volume e topografia normais. Realce heterogêneo do parênquima no terço médio do rim esquerdo (relacionado ao trauma prévio?).

Bexiga vazia com balão de sonda de demora.

Pequena quantidade de líquido livre na escavação pélvica.

Próstata de volume normal e densidade homogênea.

Linhas de fraturas completas na asa do osso ilíaco esquerdo.

Dra. Juliana Buril CRM 17395



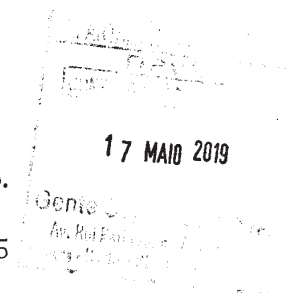

HOSPITAL METROPOLITANO NORTE MIGUEL ARRAES
CENTRO DIAGNÓSTICO - TOMOGRAFIA

Emissão de Laudo

Pedido de Exames.....: 322957 Cod. Atendimento...: 447912
Paciente.....: 119143 GILMAR JOSE DO NASCIMENTO
Médico Solicitante.....: 734 PLANTONISTA ORTOPEDIA
Data da Solicitação.....: 08/10/2018 Hora.....: 21:11:07
Convênio.....: SUS - INTERNACAO Origem da Solicitação.....:
Unidade Internação....: 2 AND - UTI 3 - Enfermaria.....: UTI3-022
ADULTO

Data.....: 09/10/2018
Hora.....: 10:01:50
SAME.....: 106141
Idade.....: 42a 4m 9d
Sexo.....: M
Dt. Realiz.....: 08/10/2018
URGENCIA/EMERGENCIA
Leito...: UTI3-022

TOMOGRAFIA COMPUTADORIZADA DO TORAX E ABDOME COM CONTRASTE
ESTUDO REALIZADO EM PLANTÃO NOTURNO SEM ACOMPANHAMENTO DE MÉDICO
RADIOLOGISTA, ESTANDO O MESMO TECNICAMENTE LIMITADO.

INDICAÇÃO: politrauma

TÉCNICA: Os cortes tomográficos computadorizados do tórax e abdome foram obtidos com a infusão endovenosa de contraste iodado hidrossolúvel.

ACHADOS:

Heterogeneidade do parênquima esplênico difusamente associado a volumosa quantidade de líquido de aspecto hemático em cavidade abdominal e pleva. Comunicado a médico assistente.

Leve hemopneumotórax a esquerda.

Pequena hérnia hiatal por deslizamento.

As estruturas vasculares mediastinais têm calibre e disposição habituais.

Não visualizamos linfonodomegalias ou outras lesões ocupando espaços nos compartimentos mediastinais.

Traquéia, carina e brônquios principais de calibre e contornos normais.

Hilos pulmonares anatômicos.

Parênquima pulmonar com transparência e desenho vículo-brônquico preservados.

Atenuação e volume normais do fígado

Vesícula biliar de topografia normal, conteúdo homogêneo.

Aspecto tomográfico normal do pâncreas.

Distribuição habitual de alças delgadas e cólicas.

Aorta e veia cava de contornos definidos. Não há sinais de adenomegalias retroperitoneais.

Rins de atenuação, forma, volume e topografia normais. Excreção pronta e simétrica do contraste. Ureteres pérvios.

Bexiga de forma, volume, contornos e situação conservados.

Planos musculares e gordurosos sem modificações patológicas identificáveis.

Presença de fratura da asa do íliaco esquerdo

17 MAIO 2019

Dra. Fernanda Borba
CRM 14171



**HOSPITAL METROPOLITANO NORTE MIGUEL ARRAES
CENTRO DIAGNÓSTICO - ULTRASSONOGRAFIA**

Emissão de Laudo

Pedido de Exames.....: 323908 Cod. Atendimento...: 447912

Paciente.....: 119143 GILMAR JOSE DO NASCIMENTO

Médico Solicitante.....: 734 PLANTONISTA ORTOPEDIA

Data da Solicitação.....: 17/10/2018 Hora.....: 16:34:18

Convênio.....: SUS - INTERNACAO Origem da Solicitação.....:

Unidade Internação...: 4 AND - CIRURGIA Enfermaria...: ISO
GERAL

Data.....: 17/10/2018

Hora.....: 16:45:03

SAME.....: 106141

Idade.....: 42a 4m 18d

Sexo.....: M

Dt. Realiz.....: 17/10/2018

URGENCIA/EMERGENCIA

Leito...: ISO

DOPPLER VENOSO DO MEMBRO INFERIOR ESQUERDO

INDICAÇÃO:

HOMANS + EM MIE, POS OP DE LE +- ATROPELAMENTO COM FRATURAS EM PERNA ESQ

TÉCNICA:

Exame realizado em aparelho dinâmico bidimensional com transdutor linear de alta frequência, utilizando modo B e Doppler Colorido, para exclusão de trombose venosa profunda, conforme solicitação.

DESCRIÇÃO:

Veias fibulares e solear de calibre aumentado, incompressíveis, sem fluxo ao estudo color Doppler, estando preenchidas por material hiperecogênico. Conjunto de achados compatível com trombose venosa profunda subaguda.

Veias femorais comum, profunda e superficial, poplítea, tibiais anteriores e posteriores compressíveis e com fluxo.

Veias gastrocnêmicas apresentando fluxo.

Veias safenas magna e parva compressíveis e com fluxo.

Não se observou linfadenomegalias inguinais nem edema do tecido celular subcutâneo.

DR. THOMAZ CAMINHA
CRM 19284

DRA. CLAUDIONORA ARRUDA
CRM 23993

17 MAIO 2019



SINISTRO 3190329404 - Resultado de consulta por beneficiário**VÍTIMA** GILMAR JOSE DO NASCIMENTO**COBERTURA** Invalidez**PONTO DE ATENDIMENTO RECEPTOR DO PEDIDO DE INDENIZAÇÃO** GENTE
SEGURADORA S/A**BENEFICIÁRIO** GILMAR JOSE DO NASCIMENTO**CPF/CNPJ:** 07010050414**Posição em 16-03-2020 12:09:23**

O pedido de indenização do Seguro DPVAT foi concluído com a liberação do pagamento para a conta indicada pelo beneficiário.

Data do Pagamento: XX/XX/XXXX

Valor da Indenização: R\$00.000,00

Juros e Correção: R\$00.000,00

Valor Total: R\$00.000,00

Data do Pagamento	Valor da Indenização	Juros e Correção	Valor Total
11/06/2019	R\$ 3.037,50	R\$ 0,00	R\$ 3.037,50

