



Número: **0811503-14.2019.8.18.0140**

Classe: **PROCEDIMENTO COMUM CÍVEL**

Órgão julgador: **6ª Vara Cível da Comarca de Teresina**

Última distribuição : **19/05/2019**

Valor da causa: **R\$ 13.500,00**

Assuntos: **Seguro, Seguro**

Segredo de justiça? **NÃO**

Justiça gratuita? **SIM**

Pedido de liminar ou antecipação de tutela? **NÃO**

Partes		Procurador/Terceiro vinculado	
ALBERTINA COSTA DE SOUSA (AUTOR)		ARTHUR LENNON ALVES MENESES (ADVOGADO)	
SEGURADORA LIDER DOS CONSORCIOS DO SEGURO DPVAT S.A. (REU)			
Documentos			
Id.	Data da Assinatura	Documento	Tipo
5081871	19/05/2019 14:25	Petição Inicial	Petição Inicial
5081873	19/05/2019 14:25	Procuração e BO	Procuração
5081874	19/05/2019 14:25	Laudo 01	Documentos
5081876	19/05/2019 14:25	Laudo 02	Documentos

Segue petição em anexo.



PROCURAÇÃO "AD-JUDICIA ET EXTRA"

OUTORGANTE: ALBERTINA FERREIRA COITA,
nacionalidade: BRASILEIRA, inscrito(a) sob o CPF nº 666.422.453-91 e RG
nº 1200110, residente e domiciliado(a) na R. GUARANI, 5990, SÃO FRANCISCO,
TERESINA -PI. 64004-300

pelo presente instrumento de procuração, ao final assinado, nomeia e constitui seus bastante
procuradores

OUTORGADOS, ARTHUR LENNON ALVES MENESES e JEFFERSON LIMA DA SILVA, advogados
inscritos na OAB/PI sob os números 15.984 e 15.658, com escritório localizado à Av. 19 de
outubro, 1079, bairro: Lourival Parente, Teresina-PI,

A quem confere amplos e ilimitados poderes, para o foro em geral à defesa de seus direitos e
interesses, com a "cláusula ad judicium e et extra" a fim de que agindo em conjunto ou
separadamente, possam defender os interesses e direitos do outorgante perante qualquer Juízo,
Instância ou Tribunal, repartição pública, autarquia ou entidade paraestatal, propondo ação
competente em que o outorgante seja autor ou reclamante, e defendendo-os quando for réu,
interessado ou requerido, podendo reclamar, conciliar, desistir, transigir, fazer acordo,
recorrer, receber e dar quitação, confessar, requerer inventário ou arrolamento, firmar
compromissos, prestar declarações, receber quitação, bem como substabelecer a presente, com
ou sem reservas de poderes, se assim lhe convier, praticando todos os atos necessários para o
bom e fiel desempenho deste mandato, dando tudo por bom, firme e valioso.

Teresina, 20 de janeiro de 2019.

Albertina Ferreira Costa
OUTORGANTE





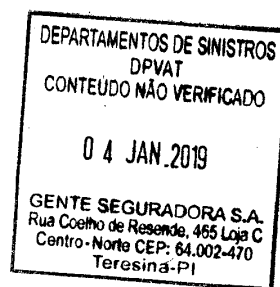

VALIDA EM TODO O TERRITÓRIO NACIONAL

REGISTRO GERAL	1.200.110	DATA DE EMISSÃO	02/08/17
NOME	ALBERTINA FERREIRA COSTA		
FILIAÇÃO	ROSA LINA MARIA DA CONCEIÇÃO		
NATURALIDADE	TIMON-MA		
DOC. ORDEM	CERT. CASAM. 21/728 L B57 F 266		
DATA DE NASCIMENTO	03/11/1968		
EXP. TERESINA-PI	13/02/17		
666.463.463-91	Francisco das Chagas Pinheiro Junior		
1117603	Assessoria Jurídica, Polícia Civil, 150		

LEI Nº 7.116 DE 29/08/83 - DECRETO Nº 88.250/83

DEPARTAMENTOS DE SINISTROS
DPVAT
CONTEÚDO NÃO VERIFICADO
04 JAN 2019
GENTE SEGURADORA S.A.
Rua Coelho de Resende, 465 Loja C
Centro-Norte CEP: 64.002-470
Teresina-PI



ÁGUAS DE
TERESINA

CNPJ 27157474000106 - I.E 195965574
Av. Odilon Araújo, 1035, Piçarra - CEP 64017-280, Teresina - PI
Telefone: 0800 223 2000 ou 115 / (86) 98124-319

TC 1.37 20181026892443
MATRÍCULA 12050962-8 FATURA Nº 153186025
MÊS / ANO 10/2018

NOME / ENDEREÇO
MORADOR ALBERTINA COSTA DE SOUSA
PROPRIETÁRIO: ALBERTINA FERREIRA COSTA
RUA GUARACI, 5990 - SÃO FRANCISCO - TERESINA - PI - CEP: 64009800

LOCALIZAÇÃO 017 GRUPO 017 NÚMERO DO HIDRÔMETRO A04L489654

017-00023-001035
HISTÓRICO DE CONSUMO
MÊS / ANO TIPO LIDO FATURADO
09/2018 Media 00 10
08/2018 Media 00 10
07/2018 Media 00 10
06/2018 Media 00 10
05/2018 Media 00 10
04/2018 Media 00 10
ECONOMIAS - CATEGORIAS / TIPO TARIFA
1 Residencial - Normal

DATA LEITURA CONSUMO MÊS M3 10
ANTERIOR 25/09/2018 3
ATUAL 26/10/2018 3
LEI 12.741/2012
PIS. PASEP 26,51 x 1,65% = 0,43
COFINS 26,51 x 7,6% = 2,01

TABELA DE TARIFAS
RESIDENCIAL
FAIXA DE CONSUMO R\$/M3 E (%)
0 10 2.6518 50
10 25 4.9408 50
25 9999999 8.5308 50
NÃO RESIDENCIAL
FAIXA DE CONSUMO R\$/M3 E (%)
DESCRICAÇÃO
VALOR REFERENTE AGUA - 26,51
> Residencial-Normal 10,0 m3 26,51

VENCIMENTO 07/11/2018 TOTAL A PAGAR 26,51

IRREGULARIDADES / ANORMALIDADES

MESSAGEM
Nossos arquivos acusam 3 débitos(s). Atenção - sujeito a corte.
Procure a loja de atendimento.

NOTIFICAÇÃO

Após 30 dias do vencimento, o não pagamento desta fatura ocasionará a suspensão dos serviços conforme Lei Federais nº 11.445/2007, Art. 40, inciso V e nº 8.987/95, Art. 6º, §3º, inciso II.

CARACTERÍSTICAS FÍSICAS E QUÍMICAS DA ÁGUA DISTRIBUÍDA (PRC Nº 5, 28 DE SETEMBRO DE 2017, ANEXO XX)

PARÂMETROS	AMOSTRAS REALIZADAS	AMOSTRAS EM CONFORMIDADE	AMOSTRAS EM DISCONFORMIDADE	MÉDIA / MÊS	VALOR PERMITIDO
CLORO LIVRE	3.120	3.114	6	1,37	0,20-5,00 mg/L
COR APARENTE	3.072	3.032	40	5,94	Inferior a 15,00
PH	3.096	3.039	57	6,87	6,00-9,50
TURBIDEZ	3.122	3.096	26	1,04	Inferior a 5,00

CARACTERÍSTICAS MICROBIOLÓGICAS DA ÁGUA DISTRIBUÍDA (PRC Nº 5, 28 DE SETEMBRO DE 2017, ANEXO XX)

PARÂMETROS	AMOSTRAS REALIZADAS	AMOSTRAS EM CONFORMIDADE	AMOSTRAS EM DISCONFORMIDADE	MÉDIA / MÊS	VALOR PERMITIDO
COLIFORMES TOTAIS	914	910	4	Ausência	Ausente
ESCHERICHIA COLI	914	914	0	Ausência	Ausente

DATA DA EMISSÃO: 26/10/2018 HORA DA EMISSÃO: 09:24

DEPARTAMENTOS DE SINISTROS
DPVAT
CONTEÚDO NÃO VERIFICADO
04 JAN 2019
GENTE SEGURADORA S.A.
Rua Coelho de Resende, 465 Loja C
Centro-Norte CEP: 64.002-470
Teresina-PI

TC 1.37 20181026892443

ÁGUAS DE
TERESINA

MATRÍCULA 12050962-8 FATURA Nº 153186025
MÊS / ANO 10/2018

VENCIMENTO 07/11/2018 VALOR A PAGAR 26,51

82600000000-8 26511535000-0 00201815318-5 60250100104-7

Declaração de Quitação Anual de Débitos

Prezado Cliente,
Em cumprimento a lei 12.007/09,
seu débito identificado nesta fatura



Governo do Estado do Piauí
Secretaria de Segurança Pública
Delegacia Geral de Polícia Civil
SisBO - Sistema de Boletim de Ocorrência



BOLETIM DE OCORRÊNCIA Nº: 100203.004070/2018-32

Unidade de Registro: DELEGACIA DE REPRESSÃO AOS CRIMES DE TRÂNSITO Resp. pelo Registro: Francicleide Lima Cordeiro

Data/Hora: 26/11/2018 - 17:27

DADOS DA OCORRÊNCIA

Unidade Policial Responsável

DELEGACIA DE REPRESSÃO AOS CRIMES DE TRÂNSITO

Tipo Local

VIA PÚBLICA

Município

TERESINA

Endereço

AV. PRESIDENTE KENNEDY, Nº:

Complemento

498945

Data/Hora

11/09/2016 - 18:30

Bairro

PIÇARREIRA

Ponto de Referência

APCEF

DADOS DOS PERSONAGENS ENVOLVIDOS

Nome: ALBERTINA FERREIRA COSTA (50 ANOS)

RG: 1200110 SSP PI

Mãe: ROSA LINA MARIA DA CONCEIÇÃO

Endereço: RUA GUARACI, Nº 5990

Bairro: VILA SÃO FRANCISCO NORTE

Cidade: TERESINA

Tipo Envolv.: VITIMA/Noticiante

NATUREZA(S) DA OCORRÊNCIA

Natureza(s) da Ocorrência

1 - Lesão corporal culposa no trânsito (Art. 303 do CTB).

RELATO DA OCORRÊNCIA

A VÍTIMA RELATA QUE TRAFEGAVA PELO ENDEREÇO SUPRACITADO COMO PASSAGEIRA DE UMA MOTO YAMAHA/FACTOR YBR125 K, COR VERMELHA, PLACA NIS-7911-PI, DE PROPRIEDADE DE JULIO BARBOSA DOS SANTOS E CONDUZIDA POR ESTE, QUANDO AO PASSAR POR SEMÁFORO SINALIZANDO A COR AMARELA, FOI ATINGIDO POR UM AUTOMÓVEL QUE SE EVADIU DO LOCAL; QUE, A VÍTIMA FOI SOCORRIDA PELO SAMU E LEVADA AO HUT (PRONTUÁRIO 419432). INFORMAÇÕES PRESTADAS DE INTEIRA RESPONSABILIDADE DA NOTICIANTE.

Francicleide Lima
Francicleide Lima Cordeiro - Mat. 1945629
AGENTE DE POLÍCIA

Albertina Ferreira Costa
ALBERTINA FERREIRA COSTA (50 ANOS) - Noticiante
Responsável pela Informação

Delegado de Polícia

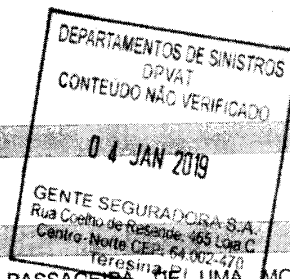

DECLARAÇÃO

Declaramos para os devidos fins, que no dia **11/09/2016** foi socorrida pelo SAMU a Sra. **Albertina Ferreira Costa** vítima de acidente de trânsito tendo sido removida para Hospital de Urgência de Teresina-HUT. Ressaltamos ainda que a equipe se equivocou colocando na guia de atendimento da mesma o nome da vítima de **Albertina Costa Sousa** ao invés **Albertina Ferreira Costa**.

Gemas

Teresina, 04 de Dezembro 2018.


Marília Veloso Cantanhede
Gerente Adm. e Financeira SAMU – THE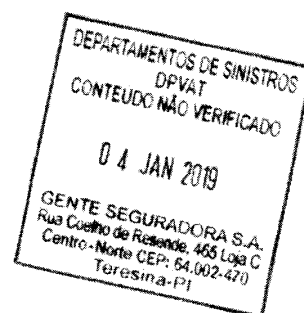  Rua Coronel Luís Ferraz, 3390. Bairro Macaúba
Teresina-PI. CEP 64018-055
CNPJ 17.577.205/0013-70

86 3218 - 2880



fht.sam@teresina.pi.gov.br







Prefeitura de
Teresina

DECLARAÇÃO

Conferindo nossos arquivos por solicitação dos familiares, retificamos no atendimento do dia 11/09/2016 do (a) paciente ALBERTINA FERREIRA COSTA o(s) seguinte (s) dado(s) abaixo:

1- Nome: onde consta ALBERTINA COSTA GOMES para ALBERTINA FERREIRA COSTA

Teresina, 26 de dezembro de 2018


Fábio Marcos de Sousa
Diretor Técnico - HUT
CRM: 3336
Diretor Técnico - HUT
CRM: 3336



Rua Otto Tito, 1826, Bairro Redenção,
Teresina-PI, CEP 64017-775
CNPJ 17.577.205/0008-03



86 3218-5199



diretoriageralhut@gmail.com





Dra. Fabíola Veras
CRM. 2374

REUMATOLOGIA E CLÍNICA MÉDICA

ATTESTADO MÉDICO

Atesto, para os devidos fins, que a
Sra. Alexandrina Ferreira Costa, foi vítima
do acidente de trânsito, sofrendo lesões em
coluna lombar (contusão) e em joelhos,
submetendo-se a tratamento físico com
medicamentos, evoluindo com dor crônica
em coluna lombar e em joelhos de
lado direito e esquerdo, com limitação para
locomover-se, apresentando perda para
locomover-se de 60%.

Edu, 16.01.19



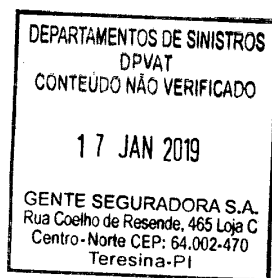

Dra. Fabíola Ferreira H. Veras
Clínica Médica/Reumatologia
CRM 2374

MEDICARCI

Rua Lisandro Nogueira, 2042 - Centro | Fone: 3301-4343 • 3221-1099









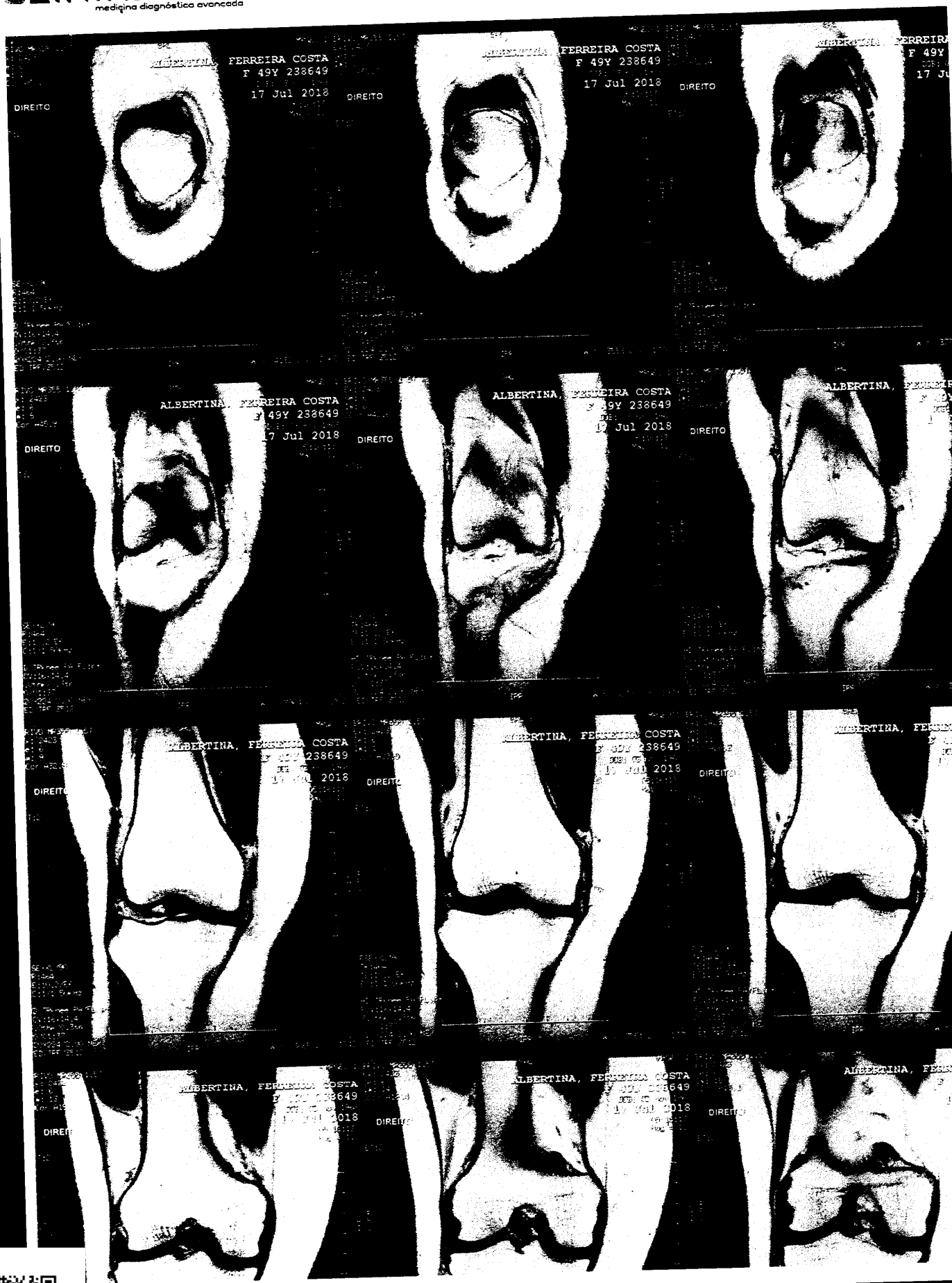

Ex: 19738
Se: 4
Im: 1
Oscag L36.6

SR
ALBERTINA FERREIRA COSTA

DOB: 03 nov 1968
04 Jul 2018

Mag = 2.0

Ex: 19738
Se: 4
Im: 2
Oscag L31.6

SR
ALBERTINA FERREIRA COSTA

DOB: 03 nov 1968
04 Jul 2018

Mag = 2.0

Ex: 19738
Se: 4
Im: 3
Oscag L26.6

SR
ALBERTINA FERREIRA

DOB: 03 n
04 J

Ma

P
5

P
1
5

P
1
5

P
5

ILM = 899 L = 405

SR
ALBERTINA FERREIRA COSTA

Ex: 19738
Se: 4
Im: 5
Oscag L16.6

DOB: 03 nov 1968
04 Jul 2018

Mag = 2.0

Ex: 19738
Se: 4
Im: 6
Oscag L11.6

SR
ALBERTINA FERREIRA COSTA

DOB: 03 nov 1968
04 Jul 2018

Mag = 2.0

Ex: 19738
Se: 4
Im: 7
Oscag L6.6

SR
ALBERTINA FERREIRA

DOB: 03 n
04 J

Ma

P
5

P
1
5

P
1
5

P
5

ILM = 899 L = 405

SR
ALBERTINA FERREIRA COSTA

Ex: 19738
Se: 4
Im: 9
Oscag R3.4

DOB: 03 nov 1968
04 Jul 2018

Ex: 19738
Se: 4
Im: 10
Oscag R8.4

SR
ALBERTINA FERREIRA COSTA

DOB: 03 nov 1968
04 Jul 2018

Ex: 19738
Se: 4
Im: 11
Oscag R13.4

SR
ALBERTINA FERREIRA

DOB: 03 n
04 J

Ma







NEUROCENTIVO

Ex: 19730
Sa: 2
Id: 1
0039 L36.6

ALBERTINA FERREIRA GOMTH
Ex: 19730
Sa: 2
Id: 2
0039 L21.6
0039 L36.6
Mag = 2.0

ALBERTINA FERREIRA GOMTH
Ex: 19730
Sa: 2
Id: 2
0039 L26.6
Mag = 2.0

Ex: 19730
Sa: 2
Id: 2
0039 L26.6

ALBERTINA FERREIRA GOMTH
Ex: 19730
Sa: 2
Id: 2
0039 L21.6
Mag = 2.0

ALBERTINA FERREIRA GOMTH
Ex: 19730
Sa: 2
Id: 2
0039 L21.6
Mag = 2.0

P P S

P P S

P P S

P P S

P P S

P P S

ILW = 2036 L = 1101

SR

ALBERTINA FERREIRA GOMTH
Ex: 19730
Sa: 2
Id: 2
0039 L11.6
Mag = 2.0

ILW = 2036 L = 1101

SR

ALBERTINA FERREIRA GOMTH
Ex: 19730
Sa: 2
Id: 2
0039 L11.6
Mag = 2.0

Ex: 19730
Sa: 2
Id: 2
0039 L11.6

ILW = 2036 L = 1101

SR

ALBERTINA FERREIRA GOMTH
Ex: 19730
Sa: 2
Id: 2
0039 L11.6
Mag = 2.0

ILW = 2036 L = 1101

SR

ALBERTINA FERREIRA GOMTH
Ex: 19730
Sa: 2
Id: 2
0039 L11.6
Mag = 2.0





Segurança em Diagnósticos Médicos
www.udi24horas.com.br

(86) 4009-1715
(86) 3214-8800



UDI 24 HORAS
[07/11/2018 14:58:48]

Albertina Ferreira Costa

50A Feminino 414001

Nº acres 4825220

SI 3

Desc do estudo: RM COLUNA TORACICA

Desc da série: SAG T2 FSE

< 8 - 3 >





3200.00
1.283

R

A

1000 px

B
C
D

UDI 24 Horas | Nuclear | Odonto • Rua Eliseu Martins, 2160 - Centro

UDI Leste • Av. Lindolfo Monteiro, 677 - Fátima

UDI Imagem • Rua Felix Pacheco, 2241 - Centro





3200 (00
112 80

UDI 24 Horas | Nuclear | Odontio • Rua Eliseu Martins, 2150 - Centro

UDI Leste • Av. Lindolfo Monteiro, 677 - Fatima

UDI Imagem • Rua Felix Pacheco, 2241 - Centro

1000 px





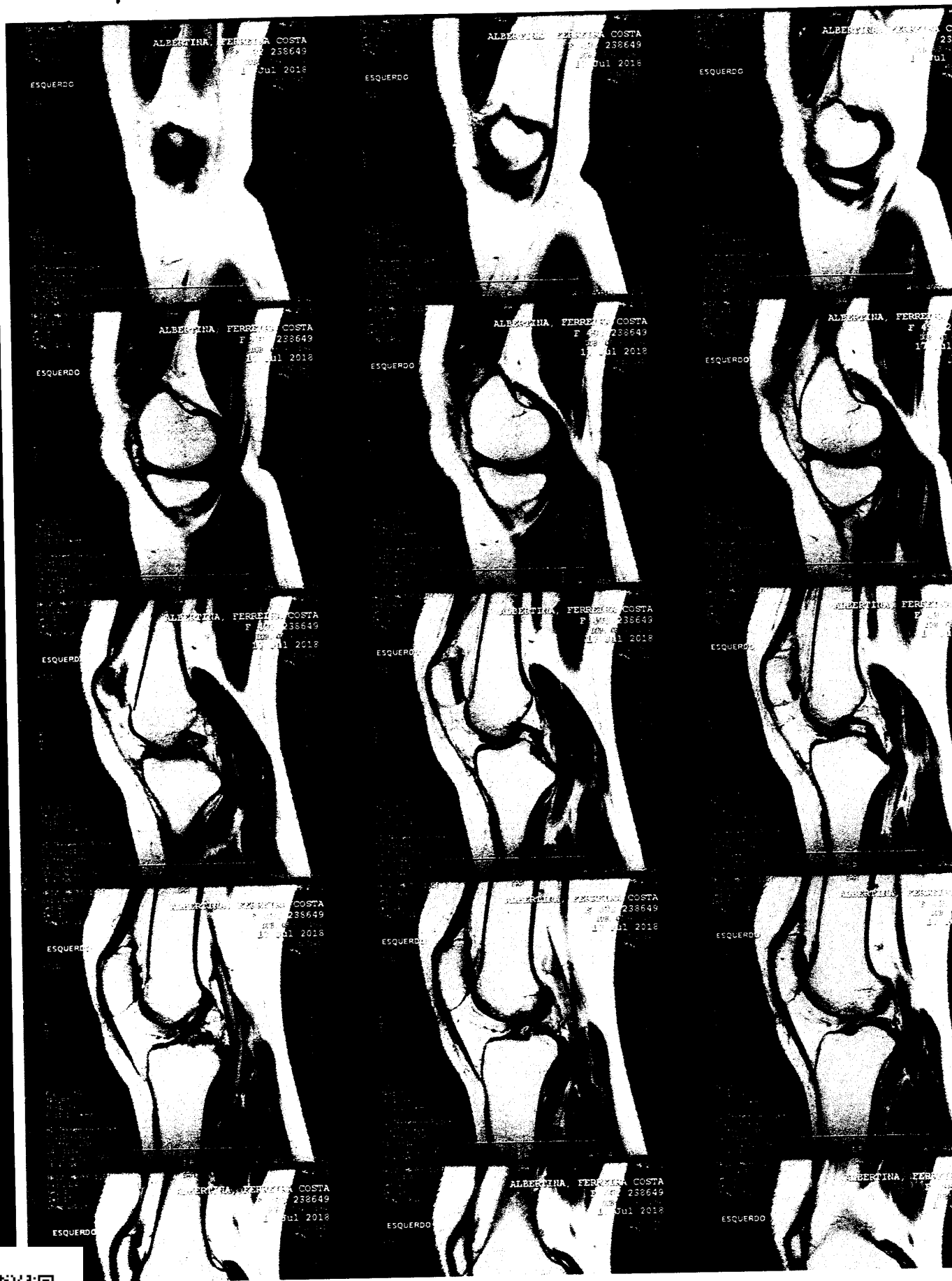

CLÍNICA IMAGEM

medicina diagnostica avançada

Data: 17/07/2018



Código
238649

Nome do Paciente: ALBERTINA FERREIRA COSTA

Médico Solicitante: DURVAL TERCIO NUNES LEAL

Exame: RM JOELHO DIREITO

TÉCNICA: Exame realizado em aparelho de alto campo (1,5 Tesla) nos planos axial, coronal e sagital, ponderadas em T1, T2 e densidade de prótons, com e sem saturação de gordura.

ACHADOS:

- Meniscos com morfologia e intensidade de sinal preservados.
- Ligamentos cruzados e colaterais contínuos e com espessura preservada.
- Tendão do quadríceps e ligamento patelar de espessura e intensidade de sinal habituais.
- Estruturas musculotendíneas sem evidência de anormalidade.
- Estruturas ósseas apresentam corticais íntegras e intensidade de sinal medular usual.
- Edema do segmento súpero-lateral da gordura de Hoffa e em menor grau do coxim adiposo pré-femoral, por fricção patelo-femoral.
- Leve edema entre o epicôndilo femoral lateral e o trato iliotibial, sugerindo processo inflamatório por fricção.
- Cartilagens articulares com espessura preservada e intensidade de sinal homogênea.
- Ausência de derrame articular significativo.
- Não se identificam coleções líquidas ou lesões tumescentes na fossa poplíteica.

CONCLUSÃO:

- Edema do segmento súpero-lateral da gordura de Hoffa e em menor grau do coxim adiposo pré-femoral, por fricção patelo-femoral.
- Leve edema entre o epicôndilo femoral lateral e o trato iliotibial, sugerindo processo inflamatório por fricção.



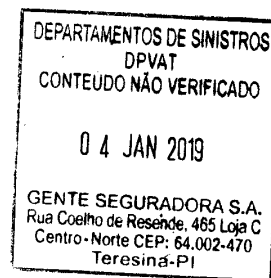

ALEXANDRE VITOR TAPETY E SILVA DO REGO MONTEIRO
CRM: 3678

Rua Dr. Brasilândia, 108 - Moinhos

Quadra 178 - Casa 06/07 - Dirceu II

Rua Dos Pires da Castro, 456 - Centro







Nome: ALBERTINA FERREIRA COSTA
Convênio: SUS
Solicitante: DR. L. DURVAL TERCIO NUNES LEAL
Código: 28628102 RG 1200110 SSP PI
Idade: 49 anos
Sexo: Feminino
Data: 04/07/2018 17:02
CPF: 66648246391

RESSONÂNCIA MAGNÉTICA DA COLUNA LOMBAR

TÉCNICA:

Sagital T2, sagital T1, sagital T2 com supressão de gordura, axial T2.

ACHADOS:

Leve desvio do eixo dorsolumbar para esquerda.
Os corpos vertebrais lombares apresentam altura e alinhamento posterior preservado.
Imagem ovalada com hipersinal T2 e T1 na porção posterior paramediana direita do corpo vertebral de L2, com aspecto de hemangioma.
Osteófito marginal anterior em L5.
Os discos intervertebrais D12-L1 a L2-L3 têm altura e intensidade de sinal normal e não exibem protrusões ou herniações significativas.
Desidratação dos discos intervertebrais L3-L4 e L4-L5, com protrusões discais difusas comprimindo o saco dural, com fissura do ânulo fibroso na margem posterior dos discos.
O disco intervertebral L5-S1 tem altura e intensidade de sinal normal, com protrusão discal posterior paramediana direita tocando o saco dural.
Alterações degenerativas, com osteofitose nas articulações interapofisárias L2-L3 bilateralmente.
Demais articulações interapofisárias sem alterações importantes.
Forames de conjugação livres.
O cone medular é típico, com calibre e intensidade de sinal normal.
Hipersinal T2 com supressão de gordura nos ligamentos interespinhosos L3-L4 a L5-S1, inferindo injúria.
Músculatura paravertebral posterior lombar de aspecto habitual.

CONCLUSÃO:

Leve desvio do eixo dorsolumbar para esquerda.
Hernia discal na porção posterior paramediana direita do corpo vertebral de L2.
Espondilose lombar, discopatia degenerativa L3-L4 e L4-L5, com protrusões discais difusas comprimindo o saco dural.
Protrusão discal posterior paramediana direita L5-S1 tocando o saco dural.
Artrose nas interapofisárias L2-L3 bilateralmente.
Injúria dos ligamentos interespinhosos L3-L4 a L5-S1.



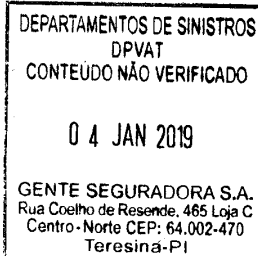

Dr. Leonardo Augusto Costa Martins
CRM - 3050

10/05/2019 14:25:16

10/05/2019 14:25:16

10/05/2019 14:25:16

10/05/2019 14:25:16



FUNDAÇÃO MUNICIPAL DE SAÚDE



Assinado eletronicamente por: ARTHUR LENNON ALVES MENESES - 19/05/2019 14:25:16

<http://tjpi.pje.jus.br:80/1g/Processo/ConsultaDocumento/listView.seam?x=19051914251682800000004873667>

Número do documento: 1905191425168280000004873667

Num. 5081876 - Pág. 5

[illegible]

DEPARTAMENTOS DE SINISTROS
DPVAT
CONTEUDO NÃO VERIFICADO
04 JAN 2019
GENTE SEGURADORA S.A.
Rua Coelho de Resende, 455 Loja C
Centro - Norte CEP: 64.002-470
Teresina-PI



CLINIMAGEM

medicina diagnostica avançada

Data: 17/07/2018
Nome do Paciente: ALBERTINA FERREIRA COSTA
Médico: DURVAL TERCIO NUNES LEAL
Exame: RM JOELHO ESQUERDO



Código
238649

TÉCNICA:

Exame realizado em aparelho de alto campo (1,5 Tesla) nos planos axial, coronal e sagital, ponderadas em T1, T2 e densidade de prótons, com e sem saturação de gordura.

ACHADOS:

- Meniscos com morfologia e intensidade de sinal preservados.
- Ligamentos cruzados e colaterais contínuos e com espessura preservada.
- Tendão do quadriceps e ligamento patelar de espessura e intensidade de sinal habituais.
- Estruturas musculotendíneas sem evidência de anormalidade.
- Estruturas ósseas apresentam corticais íntegras e intensidade de sinal medular usual.
- Edema do segmento súpero-lateral da gordura de Hoffa e em menor grau do coxim adiposo pré-femoral, por fricção patelo-femoral.
- Cartilagens articulares com espessura preservada e intensidade de sinal homogênea.
- Ausência de derrame articular significativo.
- Não se identificam coleções líquidas ou lesões tumescentes na fossa poplíteica.

CONCLUSÃO:

- Edema do segmento súpero-lateral da gordura de Hoffa e em menor grau do coxim adiposo pré-femoral, por fricção patelo-femoral.



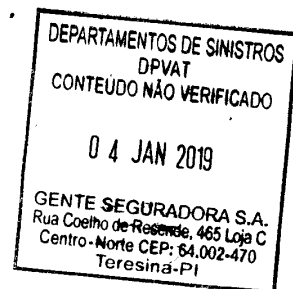

ALEXANDRE VITOR TAPETY E SILVA DO REGO MONTEIRO
CRM: 3678

Rua 1000 - 1000 - 800-00000000

Quadra 478 Casa 06/07 - Direção B

Rua Dos Bicos do Castro 455 - Centro





MINISTÉRIO DA EDUCAÇÃO
EMPRESA BRASILEIRA DE SERVIÇOS HOSPITALARES
UNIVERSIDADE FEDERAL DO PIAUÍ
HOSPITAL UNIVERSITÁRIO



Nome do Paciente: ALBERTO...		Prontuário: 4446969	Nº Cartão SUS: 708008342835227
Nome da Mãe: ROSA LINA MARIA DA CONCEICAO			
Endereço: DUFPI...	Conselho: 1995	Nº da Solicitação: 471661	

TOMOGRAFIA COMPUTADORIZADA DO TÓRAX

TÉCNICA:

Os exames tomográficos computadorizados do tórax foram obtidos sem a infusão endovenosa de contraste iodado hidrossolúvel.

LAUDO:

Consolidação parenquimatosa heterogênea, com focos de calcificação de perimeio e contornos ligeiramente irregulares, ocupando os segmentos apical e posterior do lobo superior esquerdo, exibindo extensão hilar e envolvendo os brônquios segmentares do lobo superior do campo pulmonar direito, determinando atelectasia maciça do mesmo. Tal consolidação associa-se espessamento dos septos interlobulares adjacentes, além de apresentar bronquiectasias cilíndricas de perimeio, por vezes com paredes espessadas e sinais de impação mucosa.

Há ainda, opacidades nodulares centrolobulares, com padrão de "árvore em brotação", aponsoas pelo lobo superior direito, sobretudo adjacentes à referida consolidação supracitada, e segmento basal medial do lobo inferior direito, que podem estar relacionadas a acometimento das pequenas vias aéreas.

Espessamento pleuropulmonar à esquerda, associado a traves, estrias e opacidades parenquimais nodulares de aspecto fibroatelectásico adjacentes.

Espessamento da fissura oblíqua direita. A fissura oblíqua esquerda apresenta sinais de espessamento de conformação nodular, medindo até 0,4 cm, inespecíficos, podendo estar relacionado a linfonodos intrapulmonares.

***** CONTINUA *****

(Folha 1 de 2)

Profissional: PAULA...	Nº Conselho: CRM 3619	Assinatura:
------------------------	-----------------------	-------------



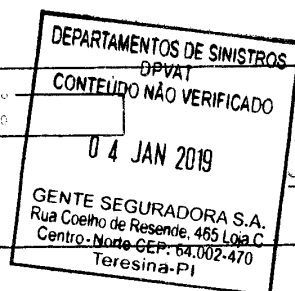

Impressão com e sem validação. Não pode ser validada





MINISTÉRIO DA EDUCAÇÃO
EMPRESA BRASILEIRA DE SERVIÇOS HOSPITALARES
UNIVERSIDADE FEDERAL DO PIAUÍ
HOSPITAL UNIVERSITÁRIO



Prontuário		Nº Cartão SUS
4446969		708008342835227
Nome da Mãe		
ROSA LINA MARIA DA CONCEICAO		
Código		Nº da Solicitação
1200180		471661
Ano		
1995		

Microcalcificação subpleural calcificado de aspecto residual, localizado na região medial do segmento superior do lobo inferior direito, medindo 0,2 cm.
Linfonodopulmonares proeminentes e com áreas centrais hiperdensas, não configurando linfonodomegalias (menor eixo axial inferior a 1,0 cm).
Não há evidência de derrame pleural.

Imagem anatômica.

As estruturas vasculares mediastinais têm calibre e disposição habituais.

Tracheia e brônquios principais de calibre e contornos normais.

Irregularidades corticais e aparentes fragmentos ósseos adjacentes aos processos espinhosos de D3, D7 e D8 (sequela de fratura prévia?)

OPINIÃO

O conteúdo de achados pulmonares é inespecífico. A possibilidade de doença infecciosa (granulomatosa em atividade), pode ser incluída nos diagnósticos diferenciais, sendo necessária correlação com dados clínicos e complementares.

Irregularidades corticais e aparentes fragmentos ósseos adjacentes aos processos espinhosos de D3, D7 e D8 (sequela de fratura prévia?)

DR. IAN DE OLIVEIRA SILVA

***** FIM *****

(Folha 2 de 2)



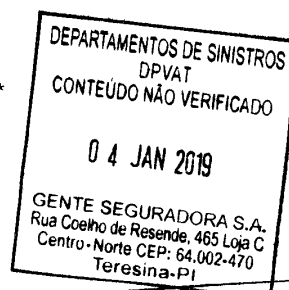

Nº Conselho	
CRM 3610	

Paula F. Silva
Assinatura

Verifique se o código de verificação não pode ser validado





NOME: ALBERTINA FERREIRA COSTA
MÉDICO: IRACEMA DE MOURA FALCÃO
NÚMERO: 414001

DATA: 07/11/2018
FATURA: 4825220



RESSONÂNCIA MAGNÉTICA DA COLUNA TORÁCICA

RELATÓRIO

TÉCNICA:

Exame realizado em sequências de Spin-echo e Fast spin-echo ponderadas em T1, T2 e Gradiente, com e sem saturação de gordura, em corte multiplanares, sem infusão do meio de contraste paramagnético.

ACHADOS:

- Corpos vertebrais com altura e alinhamento posterior preservados, destacando-se esboços osteofitários marginais em alguns níveis.
- Depósitos focais de gordura / pequenos hemangiomas nos corpos vertebrais de T5, T9 e T12.
- Elementos dos arcos neurais e processos ósseos com morfologia córtico-esponjosas íntegras.
- Hipo-hidratação do disco intervertebral de T5-T6.
- Abaulamentos discais difusos de T4-T5 e T5-T6 tocando a face ventral do saco dural, sem contato medular ou radicular.
- Demais discos intervertebrais com espessuras e padrões internos de sinais normais.
- Articulações interapofisárias sem anormalidades.
- Cisto perineural no neuroforame direito de T12-L1, alargamento o forame neural e determinando comprometimento ósseo sobre o corpo vertebral de T12, medindo 2,6 x 0,8 x 1,6 cm (CC x AP x LL).
- Detalhes neuroforames livres e apresentando conteúdos anatômicos.
- Dimensões ósseas do canal raqueano mantidas.
- Espaço liquorico intradural sem anormalidades.
- A medula apresenta espessura e sinal de aspecto habitual.

IMPRESSÃO DIAGNÓSTICA

1. Espandilodiscopatia dorsal incipiente.
2. Abaulamentos discais difusos de T4-T5 e T5-T6 sem contato medular ou radicular.
3. Cisto perineural no neuroforame direito de T12-L1.

Nota: Incidentalmente, observa-se atelectasia segmentar no ápice do pulmão direito.



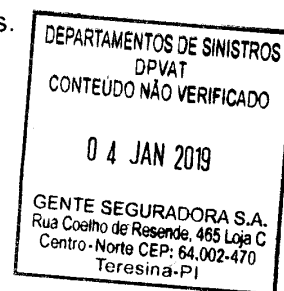

assinado eletronicamente por: ARTHUR LENNON ALVES MENESES - 19/05/2019 14:25:16
http://tjpi.pje.jus.br:80/1g/Processo/ConsultaDocumento/listView.seam?x=19051914251682800000004873667

Luiz Judéci Pereira de Carvalho Júnior
CRM 5420

Evaldo Teixeira Nunes
CRM 2195



