

urgente.

PROCURAÇÃO "AD JUDICIA"

OUTORGANTE: Washington Luis Lopes Da Silva
Nacionalidade Brasileiro Natural Teresina - PI
Estado Civil União Estável RG n.º 639.216
Profissão Técnico Contabilizante CPF n.º 428.737.113-53
Endereço R. Albeta Te Barros n.º 5103
Bairro Novo Horizonte CEP 64079-165
Município Teresina - Piauí

OUTORGADO: **GUSTAVO HENRIQUE MACÊDO DE SALES**, brasileiro, solteiro, advogado inscrito na OAB/PI sob o n.º 6919, Rua Acésio do Rêgo Monteiro N° 1799, Ininga, Teresina- Piauí.

PODERES: Através do presente instrumento particular de mandato, outorgo-lhe(s) amplos poderes, inerentes ao bom e fiel cumprimento deste mandato, bem como para o foro em geral, conforme estabelecido no artigo 38 do Código de Processo Civil, e os especiais para transigir, fazer acordo, firmar compromisso, substabelecer, renunciar, desistir, reconhecer a procedência do pedido, receber intimações, receber e dar quitação, praticar todos atos perante repartições públicas Federais, Estaduais e Municipais, e órgãos da administração pública direta e indireta, praticar quaisquer atos perante particulares ou empresas privadas, recorrer a quaisquer instâncias e tribunais, podendo atuar em conjunto ou separadamente, dando tudo por bom e valioso.

Teresina /PI, 24 de Abril de 20 19

Washington Luis Lopes da Silva

OUTORGANTE





Governo do Estado do Piauí
Secretaria de Segurança Pública
Delegacia Geral de Polícia Civil
SisBO - Sistema de Boletim de Ocorrência

164 v. 1.0



BOLETIM DE OCORRÊNCIA Nº: 100203.003076/2018-92

Unidade de Registro: DELEGACIA DE REPRESSÃO AOS CRIMES DE TRÂNSITO Resp. pelo Registro: Cláudio Costa De Sousa
Data/Hora: 31/08/2018 - 10:52

DADOS DA OCORRÊNCIA

Unidade Policial Responsável

DELEGACIA DE REPRESSÃO AOS CRIMES DE TRÂNSITO

Tipo Local

VIA PÚBLICA

Município

TERESINA

Endereço

AV. JOSE FRANCISCO DE ALMEIDA NETO, Nº: 2126

Complemento

Data/Hora

23/08/2018 - 08:30

Bairro

DIRCEU ARCOVERDE I

Ponto de Referência

ASSAI

DADOS DOS PERSONAGENS ENVOLVIDOS

Tipo Envolv.: VITIMA/Noticiante

Nome: WASHINGTON LUIS LOPES DA SILVA

RG: 639216 PI

Mãe: FRANCISCA LOPES DE SOUSA SILVA

Pai: ANTONIO DOS REIS E SILVA

Endereço: RUA ATLETA ZÉ BARROS, Nº 5103

Complemento: LOT. MANOEL EVANGELISTA

Bairro: NOVO HORIZONTE

Cidade: TERESINA

Telefone(s): 86-3234-7553

NATUREZA(S) DA OCORRÊNCIA

Natureza(s) da Ocorrência

1 - Lesão corporal culposa no trânsito (Art. 303 do CTB).

RELATO DA OCORRÊNCIA

RELATA QUE ERA PASSAGEIRO DA MOTO YAMAHA/FACTOR YBR 125 K, PLACA NHY-6809-PI, COR VERMELHA, RENAVAL 984465928, PROP. DE REGINA CELIA LOPES DA SILVA LIMA, CONDUZIDA POR PAULO FERNANDES ROCHA, E QUE TRAFEGAVAM PELA VIA CITADA, QUANDO O CAMINHÃO DE PLACA LVP-4242-PI, COLIDIU NA TRASEIRA DA MOTO, PROVOCANDO A QUEDA DAS VITIMAS. FOI SOCORRIDO PELO SAMU E LEVADO PARA O HUT. (PRONT. 486079). O CONDUTOR DA MOTO, PAULO FERNANDES ROCHA, FOI SOCORRIDO PELO SAMU E LEVADO PARA O HUT. DECLARAÇÕES DO NOTICIANTE.

Cláudio Costa De Sousa - Mat. 1085166
AGENTE DE POLÍCIA

Washington Luis Lopes da Silva
WASHINGTON LUIS LOPES DA SILVA - Noticiante
Responsável pela Informação

Delegado de Polícia



VÁLIDA EM TODO O TERRITÓRIO NACIONAL

REGISTRO GERAL 639.216 DATA DE EXPEDIÇÃO 16/07/12

NOME WASHINGTON LUIS LOPES DA SILVA

FILIAÇÃO FRANCISCA LOPES DE SOUSA SILVA
ANTONIO DOS REIS E SILVA

NATURALIDADE TERESINA-PI DATA DE NASCIMENTO 23/11/1964

DOC. ORIGEM CERT. NASC. 3350 L 45A F 139
EXP TERESINA-PI 20/02/09

CPF 428.737.113-53

TERESINA-PI ASSINATURA DO DIRETOR

LEI Nº 7.116 DE 29/08/83 - DECRETO Nº 89.250/83

REPÚBLICA FEDERATIVA DO BRASIL

GOVERNO DO ESTADO DO PIAUÍ
SECRETARIA DE SEGURANÇA PÚBLICA
INSTITUTO DE IDENTIFICAÇÃO "JOÃO DE DEUS MARTINS"

Washington Luis Lopes da Silva

0015973

ASSINATURA DO TITULAR

CARTEIRA DE IDENTIDADE

DEPARTAMENTOS DE SINISTROS
DPVAT
CONTEUDO NÃO VERIFICADO

30 NOV 2018

GENTE SEGURADORA S.A.
Rua Coelho de Resende, 455 Loja C
Centro-Norte CEP: 64.002-470
Teresina-PI




Dra. Fabíola Veras
CRM. 2374

REUMATOLOGIA E CLÍNICA MÉDICA

ATESTADO MÉDICO

Ateste, para os devidos fins, que o Sr. Washington Luís Lopes da Silva, foi vítima de acidente de trânsito, no fundo Fratura exposta em Antebraço Direito, submetendo-se a tratamento cirúrgico, com fixação metálica, resultando em dificuldade local, das atividades e importante limitação de movimentos ativos, apresentando perda funcional de 80%.

Em, 16.01.19




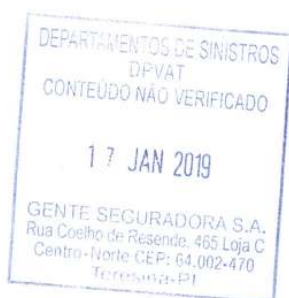

Dra. Fabíola Ferreira H. Veras
Clínica Médica Reumatologia
CRM 2374

MEDICARCI Rua Lisandro Nogueira, 2042 - Centro | Fone: 3301-4343 • 3221-1009



Paciente: WASHINGTON LUIS LOPES DA SILVA
Sexo: MASC
Convênio: MOBDOC(SOLUMEDI)
Solicitante: Dr. SEM SOLICITAÇÃO
Idade: 54 anos
Código: 150234.02
Data: 02/01/2019 10:41:00

RX DO PUNHO DIREITO

RELATÓRIO:

O estudo radiológico do punho direito foi realizado nas incidências em ap/oblíqua.

Os seguintes aspectos foram observados:

Status pós-intervenção cirúrgica para tratamento de fraturas nas diáfises se distais do rádio e da ulna, fixadas com placas e parafusos metálicos, com sinais de fratura da placa metálica radial.

Leve redução da densidade radiográfica das estruturas ósseo visibilizadas.

Observa-se variante ulnar positiva.

Espaços articulares preservados, sem evidência de lesões subcondrais.

Partes moles sem alterações detectáveis ao método.

IMPRESSÃO DIAGNÓSTICA:

Status pós-intervenção cirúrgica para tratamento de fraturas nas diáfises se distais do rádio e da ulna, fixadas com placas e parafusos metálicos, com sinais de fratura da placa metálica radial.

Osteopenia.

Variante ulnar positiva.


DR. PEDRO AUGUSTO PEDREIRA MARTINS JÚNIOR
CRM 2854





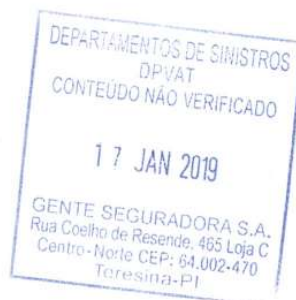

AUGUSTOS
MEDICINA DIAGNÓSTICA

Paciente: **WASHINGTON LUIS LOPES DA SILVA**
Sexo: **MASC**
Convênio: **MOBDOC(SOLUMEDI)**
Solicitante: **Dr. GUTEMBERG C M M SOARES**
Idade: **54 anos**
Código: **150234.01**
Data: **11/12/2018 17:35:00**

RX DO ANTEBRAÇO DIREITO

RELATÓRIO:

O estudo radiológico do antebraço direito realizado nas incidências AP/PERFIL demonstra:

- Controle pós-tratamento cirúrgico de fraturas acometendo as diáfises do rádio e da ulna, com sinais de mal consolidação e desalinhamento ósseo / fratura da haste metálica radial.
- Interlinhas articulares e articulações de aspecto normal.
- Partes moles sem alterações.

IMPRESSÃO DIAGNÓSTICA:

- Controle pós-tratamento cirúrgico de fraturas acometendo as diáfises do rádio e da ulna, com sinais de mal consolidação e desalinhamento ósseo / fratura da haste metálica radial.


Dr. Manoel Messias P. de Sousa
MÉDICO RADIOLOGISTA - CBR
CRM-PI 2869 - RQE 3048



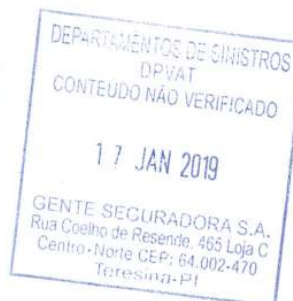

(86) 3131-1550   www.augustosmedicina.com.br
Av. Azevedo, 1875 - Centro (Sul), Teresina - PI, 64001-340

CLINICA NEO IMAGEM
WASHINGTON LUIS LOPES [M]
150234.01 54Y
EXP:11.12.2018 [12:48]
RT-01
Radio SC:64%

53174062 A0601 A131
G1 5A#0 6+0 10MDT6.0AJ0.0
I 8S124C+1 0*1.0AP
05 ANTEBRACO

D

Rua Taumaturgo de Azevedo, 1875 - Centro Sul -



CLINICA NEO IMAGEM
WASHINGTON LUIS LOPE [M]
150234.02 54Y
EXP:02.01.2019 [08:56]
RT-03
Radio
SC:74%

49103674 A0611 A008
S1.10#0 6+0.32 R510.5
I1.6S36C-1.0*1 OAP
05 PUNH

OBL. INT

CLINICA NEO IMAGEM
WASHINGTON LUIS LOPE [M]
150234.02 54Y
EXP:02.01.2019 [08:56]
RT-04
Radio
SC:75%

49103667 A0611 A007
S1.10#0 6+0.43 R510.5
I1.7S36C-1.0*1 OAP
05 PUNH

OBL. EXT

Rua Taumaturgo de Azevedo, 1875 - Centro Sul - w





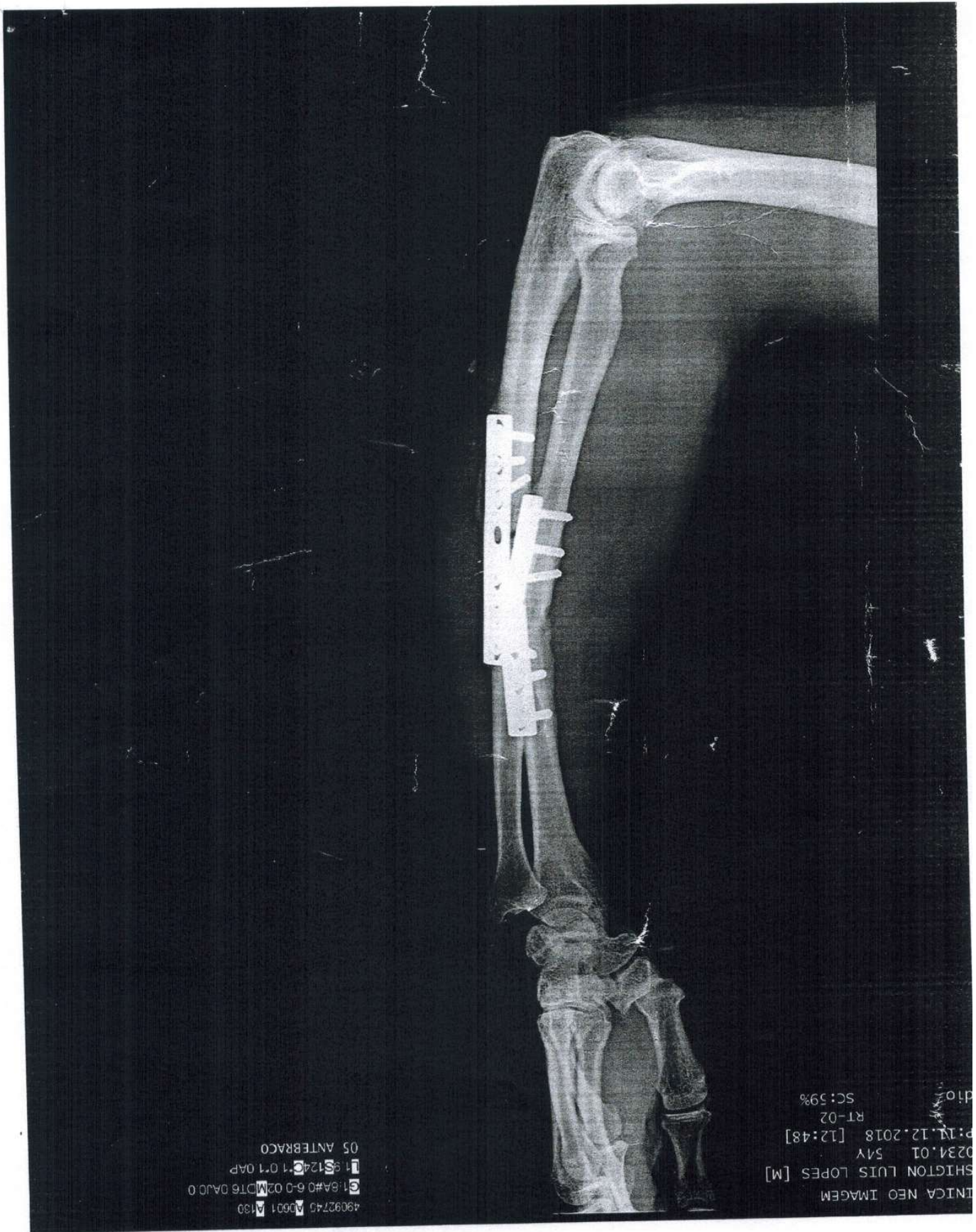

49092743 A0001 A130
S16A#0 6-0 02MDT6 DAJO.0
S124C 1 0 1 OAP
05 ANTEBRACO

INICA NEO IMAGEM
SHIGTON LUIS LOPES [M]
0234.01 54V
P: 11.12.2018 [12:48]
RT-02
SC: 59%



49105674 A0601 A005
C0.90#0.6+0.42 MDT0.5AJ0.2
L1.7S3C-1.0*1.0PA
05 PUNH

CLINICA NEO IMAGEM
WASHINGTON LUIS LOPE [M]
150234.02 54Y
EXP:02.01.2019 [08:51]
RT-02
Radio SC:78%

D
PERFIL

49105667 A0601 A006
C0.80#0.6+0.57 MDT0.5AJ0.2
L1.6S28C-1.0*1.0PA
05 PUNH

CLINICA NEO IMAGEM
WASHINGTON LUIS LOPE [M]
150234.02 54Y
EXP:02.01.2019 [08:51]
RT-01
Radio SC:77%

D





HOSPITAL
DE URGÊNCIA
DE TERESINA

NOME DO PACIENTE: Washington Luis Lopes da S

NÚMERO DO PRONTUÁRIO: 486079



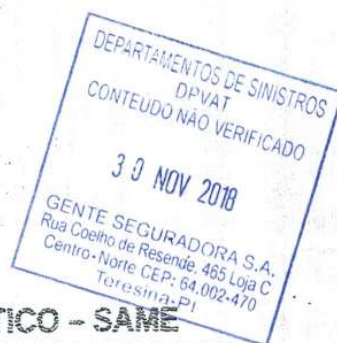

SERVIÇO DE ARQUIVO MÉDICO E ESTATÍSTICO - SAME

"O HOSPITAL SÓ EXPEDIRÁ CÓPIA DE PRONTUÁRIO UMA VEZ, CABENDO AO INTERESSADO REPRODUZIR CÓPIAS NECESSÁRIAS À SUA UTILIZAÇÃO".





HOSPITAL DE URGÊNCIA DE TERESINA - HUT

Rua Dr. Otto Tito 1820 Redenção - Fone: 86 3218 5445
TERESINA-PI CEP: 64017-770 CNPJ: 05.522.917/0022-02

Pag: 1 de 1

LAUDO MÉDICO

Paciente: **WASHINGTON LUIS LOPES DA SILVA** (Prontuário: 486079)
Endereço: QD 229 CS 12 - DIRCEU ARCOVERDE - TERESINA - PI CEP: 64000-010
Nascimento: 23/11/1964 Idade: 53a9m0d Sexo: Masculino Origem: URGÊNCIA/EMERG Atendimento: 68063
Requisição: 866800 Solicitação: 23/08/2018 Solicitante: FABIO MARCOS DE SOUSA
Controle: 1072932 Convênio: S U S

RELATÓRIO:

Cod. SIA: 0205020046

Data Exame: 23/08

US DE ABDOME TOTAL

O estudo ultrassonográfico do abdome total realizado com transdutor convexo multifrequencial de alta resolução e foco dinâmico, mostrou:

- Fígado: com morfologia e dimensões normais, textura e ecogenicidade parenquimatosa dentro dos padrões da normalidade.
- Vesícula biliar: tópica, normodistendida, de paredes finas e regulares, com conteúdo líquido anecóico. Não há imagens de cálculos em seu interior.
- Vias biliares intra-hepáticas e hepatocolédoco: íntegros.
- Pâncreas e Baço: com morfologia e dimensões normais, ecotextura dentro dos padrões da normalidade.
- Aorta abdominal e veia cava inferior: sem alterações.
- Rins: com morfologia e dimensões normais. Ecogenicidade parenquimatosa dentro dos padrões da normalidade. Relação córtico-medular preservada. Ausência de imagens de cálculos.
- Bexiga: normodistendida, com paredes finas e conteúdo líquido anecóico, sem lesões focais.

IMPRESSÃO DIAGNÓSTICA:

Exame ultrassonográfico do abdome total sem alterações.

Obs: Exame realizado em caráter de Urgência e Emergência sem preparo prévio do paciente, fato que reduz a sensibilidade do método.

(DANIEL AUGUSTO)

TERESINA - PI 23/08/2018

DANIEL AUGUSTO LIMA LEITE

CPF: 566.189.643-34 CRM 3389

Profissional Responsável





PRESCRIÇÃO MÉDICA



NOME DO PACIENTE	PRONTUÁRIO	D. NASCIMENTO	CLÍNICA	ENE ou APT.	LEITO
Wagner Luis DIAGNÓSTICO ATUAL E COMORBIDADES	436079			g3c-118X19	
PREScrição Médica	ALERGIAS	HORÁRIO	OBSERVAÇÕES	MÉDICO ASSISTENTE/ESPECIALIDADE	
DATA: / / HORA:					
1. Dieta oral livre					
2. Scalp heparinizado					
3. Ranitidina 50mg + AD EV 12/12H					
4. Dipirona 1G + AD EV 6/6H					
5. Tilatil 20mg + AD EV 12/12H					
6. Tramal 100mg + 10ml SF 0,9% EV SOS					
7. Cuidados gerais + sinais vitais					
Vergiluz EV 8/8h					
Pro CC					

ICO/CRM:

Mod: 007



FUNDAÇÃO MUNICIPAL DE SAÚDE
HOSPITAL DE URGÊNCIA DE TERESINA PROF. ZENON ROCHA
SERVIÇO DE ANATOMIA PATOLÓGICA

RELATÓRIO DE OPERAÇÃO
centro cirúrgico

Nome do Paciente <i>Washington Louis Lopes da Silva</i>		
Diagnóstico pré-operatório <i>Fratura de antebraço (exposta/fraturada)</i>		
Operação - Tipo <i>Osteossíntese</i>		
Cirurgião <i>Ayrana</i>	1º Assistente <i>Jacirson</i>	
2º Assistente	3º Assistente	
Instrumentador(a)	Anestesista	Anestesia
Anestésico(a)		
Data da Operação <i>23.08.18</i>	Início	Fim
Diagnóstico Pos-operatório <i>Osteossíntese de fr. antebraço</i>		
Relatório Imediato do Patologista		
Acidente Durante a Operação		

DESCRIÇÃO DA OPERAÇÃO
(Técnica, Ligadura, Suturas, Drenagem, Fechamento)

- 1) Paciente em posição supina
- 2) Anestesia
- 3) Lavagem
- 4) Drenagem
- 5) Redução e fixação
- 6) Fratura
- 7) Alacoe pólio-medial / Redução / Fixação
- 8) Fratura
- 9) Curativo



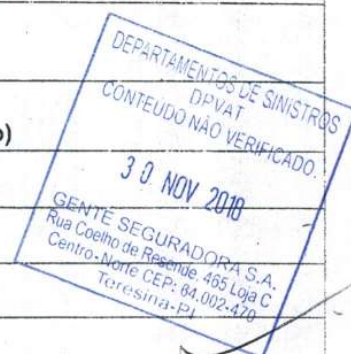

Ayrana Soares Aires
Ortopedia e Traumatologia
CLÍNICA DA COLUMNA VERTEBRAL
CRM-PI 3746 CRM-MA 9546 TEST 13487

Dra. Ayrana Soares Aires
Ortopedia e Traumatologia
CLÍNICA DA COLUMNA VERTEBRAL
CRM-PI 3746 CRM-MA 9546 TEST 13487

Mod 76



**FMS**

Fundação Municipal de Saúde

PREFEITURA MUNICIPAL DE TERESINA

Fls. Nº _____

Proc. Nº _____

Rubrica _____

BOLETIM DE CONTROLE DE CENTRO CIRÚRGICO E OBSTÉTRICO

DATA 23/08/18

NOME DO PACIENTE:	<u>Washington Luis Lopes da Silva</u>	PRONTUÁRIO Nº:	<u>486079</u>
DIAGNÓSTICO:		CIRURGIA:	
ANESTESIA:		Nº DA SALA:	
CIRURGIÃO:	<u>Dr. Aguiar</u>	CPF Nº:	
AUXILIAR:		CPF Nº:	
ANESTESIA:	<u>Dr.</u>	CPF Nº:	
INSTRUMENTADORA:	<u>Augusta</u>	CPF Nº:	

MATERIAL DE CONSUMO

DISCRIMINAÇÃO	UNID.	QUANT.	PREÇO	DISCRIMINAÇÃO	UNID.	QUANT.	PREÇO
AGULHA 25X8	UNID.	03		LÂMINA DE BISTURI 24	UNID.	01	
AGULHA 30X8	UNID.	-		LUVA Nº 7.0	PAR	02	
AGULHA 40X12	UNID.	01		LUVA Nº 7.5	PAR	05	
AGULHA RAQUE	UNID.	-		LUVA DE PROCEDIMENTO	PAR	10	
ALCOOL 70%	ML	100		PVPI DE GERMANTE	ML	100	
ALGODÃO	BOLA	-		PVPI TÓPICO	ML	100	
ÁGUA OXIGENADA	ML	-		PVPI TINTURA	ML	-	
COMPRESSA	PAC.	04		SERINGA 20CC	UNID.	02	
EQUIPO MACRO-GOTA	UNID.	-		SERINGA 10CC	UNID.	01	
ESPARADRAPO	CM	100		SERINGA 5CC	UNID.	01	
ESCALPE Nº	UNID.	-		SERINGA 3CC	UNID.	-	
FORMOL	ML	-		SORO FISIOLÓGICO	FRASCO	03	
GASES 5.0	PAC.	06		SONDA URETRAL	UNID.		
JELCO Nº	UNID.	-		Eletrodos	und	05	
FIOS	UNID.	QUANT.	PREÇO	Ocorrência	und	03	
CAT. GUT. SIMPLES C/AG				Opções	und	03	
CAT. GUT. SIMPLES S/AG.				Crepom	und	03	
CAT. GUT. CROMADO C/AG							
CAT. GUT. CROMADO S/AG							
ALCOFIL							
MONONYLON 2.0	und	01					
mononylon 3.0	und	01					
VICRYL 0	und	01					
PROLENE							

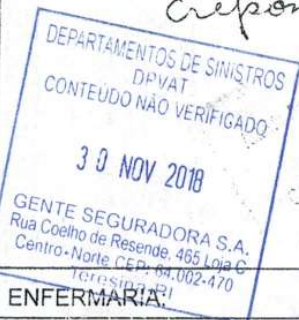

CIRCULANTE: Deumir



HOSPITAL DE URGÊNCIA DE TERESINA - HUT
Rua Dr. Otto Tito 1820 Redenção - Fone: 86 3218 5445
TERESINA-PI CEP: 64017-770 CNPJ: 05.522.917/1022-02

AVALIAÇÃO - neurologia
cirurgia 9

BOLETIM DE ENTRADA - BE

DADOS DO PACIENTE:

Nome:	WASHINGTON LUIS LOPES DA SILVA			Prontuário:	486079
Mãe:	FRANCISCA LOPES DE SOUSA SILVA			Pai:	
End. Resid.:	QD 229 CS 12 - DIRCEU ARCOVERDE - TERESINA - PI - CEP: 64000-010				
Nascimento:	23/11/1964	Idade:	53a9m0d	Sexo:	Masculino
Responsável:	O MESMO			Fone:	86-98263-230
Profissão:	PINTOR			CNS:	698002318405877
G. Instrução:	Não informado			Documento:	CPF: 428.737.113-53
End. Local.:	-			E. Civil:	Comcubinato

DADOS DO ATENDIMENTO:

Código:	680634	Data:	23/08/2018 08:38:45	Condução:	AMBULÂNCIA DO SAMU
Motivo da Procura:	ACIDENTE DE TRÂNSITO VÍTIMA EM MOTOCICLETA (MOTOC)				
Acid. Trab.:	Sim	Acid. Trajeto:	Sim	Acid. Trab. Típico:	Não
				CID Secundário:	V20.0

DADOS DA CLASSIFICAÇÃO DE RISCO:

Sinal/Sintoma:	Evento Principal:	Destino:	Classificação:
QUEDAS	Mecanismo de trauma significativo	CIRURGIÃO GERAL	Laranja

Breve História:

PACIENTE VEIO ATRAVES DO SAMU COM RELATOS DE ACIDENTE DE MOTO CLISÃO COM CAMINHONETE, APRESENTANDO PROVAVEL FRATURA EM MSD, COM ESCORIAÇÕES EM FACE. NEGA ALERGIA MEDICAMENTOSA. NEGA COMORBIDADES

Profissional Clas. Risco:

LORENA MAGALHÃES MACEDO

21123

Em: 23/08/2018 06:43:12

DADOS CLÍNICOS: (Hora: ____:____) Técnico: Flávia

Paciente trazido pelo Samu, vítima de acidente automobilístico há 2h. (MOTO-CARRO). ENCONTRA-SE COM CONSCIÊNCIA. PACIENTE NÃO PERDEU A CONSCIÊNCIA. NEGA CEFALÉIA, NÚCICAS E VÔMITOS. A E D: COLAR VERBAIS. VASOS DEBILITADOS. PULSO: 110. E: AUSCULTAÇÃO DE RUMORES EXTERNOS D: VIBRAÇÃO RUMORES EXTERNOS. GLAUCOMA 15. E: COLONOSCÓPIO COM DUTE - BOM ESTADO. Paciente trazido com 18300 Superon.

PA	X	mmHg	Pulsos	bpm	Temp.
----	---	------	--------	-----	-------

Diagnóstico Inicial:

REALIZADO ULTRASSONOGRAFIA

DATA 23/08/2018

CONDUTA MÉDICA E EXAMES COMPLEMENTARES:

- 1) TC de Crânio
- 2) TC de Cervical
- 3) US DE ABDOME TOTAL
- 4) RAX DE Tórax e MZ-Braço Direito

EXAME

LAUDO PROVISÓRIO

DEPARTAMENTO DE SINISTROS
DPVAT
CONTEÚDO NÃO VERIFICADO
30 NOV 2018
GENTE SEGURADORA S.A.
Rua Coelho de Resende, 465 Loja C
Teresina - PI CEP: 64017-770

MOTIVO DA ALTA/ENCERRAMENTO:

PA: / /

HORA: : :



HOSPITAL DE URGÊNCIA DE TERESINA - HUT

Rua Dr. Otto Tito 1820 Redenção - Fone: 86 3218 5445
TERESINA-PI CEP: 64017-770 CNPJ: 05.522.917/0022-02

Imp: 23/08/2018 08:43:30
(LORFNA)

FICHA DE PARECER PROFISSIONAL

DADOS DO PACIENTE:

Nome:	WASHINGTON LUIS LOPES DA SILVA			Prontuário:	486079
Mãe:	FRANCISCA LOPES DE SOUSA SILVA			Pai:	
End.Resid.:	QD 229 CS 12 - DIRCEU ARCOVERDE - TERESINA - PI - CEP: 64000-010				
Nascimento:	23/11/1964	Idade:	53a9m0d	Sexo:	Masculino
Responsável:	O MESMO	CMS:	898002318405977		
Profissão:	PINTOR	Documento:	CPF: 428.737.113-53		
G. Instrução:	Não informado	E.Civil:	Concubinato		
End.Local.:					

DADOS DO ATENDIMENTO:

Código:	680634	Data:	23/08/2018 08:38:45	Clas Cor:	Laranja	
tivo da Procura:	ACIDENTE DE TRÂNSITO VÍTIMA EM MOTOCICLETA (MOTOC)				Convênio:	J S

DADOS DA SOLICITAÇÃO (1):

Data/Hora Solicitação:	23/08/18 10:27	ESPECIALISTA:	ortopedia
MOTIVO DA SOLICITAÇÃO:	politraumatismo: TCE + fratura exposta de rádio/ulna (D); Retornar p/ ortopedia p/ liberação formal da neurocirurgia e cirurgia geral		
DADOS DO PARECER:	Data/Hora:	1/1	
Carimbo/Assinatura Solicitante			
Carimbo/Assinatura Prof. Parecer			

DADOS DA SOLICITAÇÃO (2):

Data/Hora Solicitação:	23/08/2018 11:02	ESPECIALISTA:	emergência geral
MOTIVO DA SOLICITAÇÃO:	Abdome indolor, USG de abdome sem alterações, eufórico, consciente, R = MUE bilateral. Cd: Atc de limpeza geral		
DADOS DO PARECER:	Data/Hora:	1/1	
Carimbo/Assinatura Solicitante			
Carimbo/Assinatura Prof. Parecer			





Dados do Chamado	01 Nº do chamado <u>3058</u>	02 Data do chamado <u>23.08.18</u>	03 PRO (código) <u>2402</u>	04 Saída do PA <u>08:09</u>	05 Chegada ao local <u>08:18</u>
	06 Saída do local <u>08:23</u>	07 Chegada ao 1º hospital <u>08:30</u>	08 Saída do 1º hospital	09 Chegada ao 2º hospital	
Local da Ocorrência	10 Endereço <u>Rua José Fco de Almeida</u>				
	11 Bairro <u>Pinheirinho</u>	12 Município-UF <u>THE-PI</u>	Código IBGE		
Dados do Paciente	13 Ponto de referência <u>ASSAJI</u>				
	14 Nome <u>Washington Luis Lopes da Silva</u>	15 Sexo ☒ Masculino ☐ Feminino ☐ Ignorado			
Idade	16 Idade <u>30/11/89</u>	17 Indícios de ingestão de bebida alcoólica 1- Sim ☐ 2- Não ☒ 9- Ignorado			
	18 Tipo de ocorrência 01 - Acidente de transporte 02 - Agressão física-espantamento 03 - Agressão física-FAF 04 - Agressão física-FAB 05 - Urgência psiquiátrica 06 - Tentativa de suicídio 07 - Envenenamento 08 - Afogamento 09 - Queimadura 10 - Choque elétrico 11 - Queda 12 - Urgência clínica 13 - Urgência obstétrica 14 - Transferência 15 - Exames complementares 16 - Outros 17 - Já removido 18 - Falso chamado				
Exame Físico	19 Vítima ☒ 1- Pedestre ☒ 2- Condutor ☐ 3- Passageiro ☐ 9- Ignorado	20 Meio de locomoção 1 - A pé 2 - Automóvel 3 - Motocicleta 4 - Bicicleta 5 - Ônibus/Micro-ônibus 6 - Outro 9 - Ignorado	21 Outra parte envolvida 1 - Automóvel 2 - Motocicleta 3 - Ônibus/Micro-ônibus 4 - Bicicleta 5 - Objeto fixo 6 - Animal 7 - Outra 9 - Ignorado	22 Equipamentos de segurança ☒ Capacete ☐ Airbag ☐ Cinto de segurança ☐ Assento para criança	
	23 Glasgow = <u>15</u> 0 - ABERTURA OCULAR 3 - Espontânea 3 - À voz 2 - À dor 1 - Nenhuma		RÉSPOSTA VERBAL 5 - Orientada 4 - Confusa 3 - Palavras inapropriadas 2 - Palavras incompreensíveis 1 - Nenhuma		RESPOSTA MOTORA 6 - Obedece a comandos 5 - Localiza dor 4 - Movimento de retirada 3 - Flexão anormal 2 - Extensão anormal 1 - Nenhum
Assistência	24 Sinais Vitais Pulso <u>56</u> Rasp. <u>140x</u> PA <u>140x</u> TAX. <u>98</u> SatO2 <u>98</u>		25 Local da lesão 		
	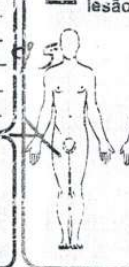 26 Pupilas ☒ 1- Iguais ☐ 2- Desiguais		27 Dor <u>10</u> 0 - Sem Dor 1 - Leve 3 - Moderada 7 - Intensa 10 - Escala de dor de 0 a 10		
Hospital de Destino	28 Sangramento ☒ 1- Sim ☐ 2- Não		29 Fratura ☐ 1- Sim ☐ Exposta ☐ Fechada ☐ 2- Não ☒ 3- Suspeito		
	30 Procedimentos realizados (1 - Sim 2 - Não) ☐ Aspiração ☐ Oxigênio ☐ Curativos ☒ Prancha longa/curta ☒ Colar cervical ☐ Kred ☒ Imobilização de extremidades ☐ Reanimação cardiopulmonar ☐ Assistência obstétrica ☐ Glicemia ☐ Acesso Venoso ☐ Medicamentos a)				
Observações Interdisciplinar	31 Hospital de Destino <u>HUT</u>				
	32 Condições de entrada ☒ 1- Melhorado ☐ 2- Piorando ☐ 3- Inalterado				
33 Óbito ☐ Antes do socorro ☐ Antes do transporte ☐ Durante o transporte					
Observações Interdisciplinar <u>Colisão moto/peão, paciente apresentando fratura fechada em antebraço D + escoriações. Paciente já havia saído do local do acidente. Apresentando fratura em fratura</u>					
Socorristas: Médico <u>W. H. Lamas</u> AE/TE <u>W. H. Lamas</u> Enfermeiro <u>João Alves</u> Condutor <u>João Alves</u>					





FUNDAÇÃO MUNICIPAL DE SAÚDE
HOSPITAL DE URGÊNCIA DE TERESINA PROF. ZENON ROCHA
SERVIÇO DE ANESTESIA

AVALIAÇÃO PRÉ-ANESTÉSICA

Nome:	WASHINGTON CUIZ LOPES DOS	Prontuário:	486098	Data:	23/05/18
Sexo:	M Masc. () Fem.	Idade:	53 a	Peso:	
Procedimento(s) proposto(s):				Apto?	
FRATURA DE RÔDIO E ULA				(X) Sim () Não	
				* UNBENCA	

ANAMNESE

1 - Patologias cardiocirculatórias	() Sim	(X) Não
2 - Patologias respiratórias	() Sim	(X) Não
3 - Antecedentes patológicos	() Sim	(X) Não
4 - Convulsão	() Sim	(X) Não
5 - Passado anestésico cirúrgico	() Sim	(X) Não
6 - Transfusão sanguínea	() Sim	(X) Não
7 - Uso de medicação	() Sim	(X) Não
8 - Alergia	(X) Sim	() Não
9 - História familiar de complicações anestésicas	() Sim	(X) Não

CF > 4 MEU

CIN DE RISCO ENTERRAMENTO
ETILISMO SOCIAL

EXAME FÍSICO

PA: 90/60	Pulso: 73 () arritmico	Mallampati: (1) (2) (3) (4)
1. Respiratório	(X) Normal () Alterado:	
2. Cardiovascular	(X) Normal () Alterado:	
3. Neurológico	(X) Normal () Alterado:	
4. Abdome	(X) Normal () Alterado:	
5. Vias aéreas	() Possível VAD	
6. Extremidades	(X) Normal () Alterado:	

EXAMES COMPLEMENTARES

HB	TP / RNI	Uréia
HT	TTPa	Creatinina
Plaquetas	Glicemia	
ECG:		RX Tórax
ECO:		

ASA: I	Anestesia proposta: () Geral (X) Outro: BLOQUEIO NA COLUNA CERVICAL + SEV
--------	--

OBSERVAÇÃO DE CRPA:

Anestesiologista:	CRM:
-------------------	------

Dr. Alvaro Regiao de C. Melo
Médico Anestesiologista
CRM-PA 5366 / RQE 2036

MGD-122



urgente.

PROCURAÇÃO "AD JUDICIA"

OUTORGANTE: Washington Luis Lopes Da Silva
Nacionalidade Brasileiro Natural Teresina - PI
Estado Civil União Estável RG n.º 639.216
Profissão Técnico Contabilístico CPF n.º 428.737.113-53
Endereço R. Athlete Ze Barros n.º 5103

Bairro Novo Horizonte CEP 64079-165
Município Teresina - Piauí

OUTORGADO: **GUSTAVO HENRIQUE MACÊDO DE SALES**, brasileiro, solteiro, advogado inscrito na OAB/PI sob o n.º 6919, Rua Acésio do Rêgo Monteiro N° 1799, Ininga, Teresina- Piauí.

PODERES: Através do presente instrumento particular de mandato, outorgo-lhe(s) amplos poderes, inerentes ao bom e fiel cumprimento deste mandato, bem como para o foro em geral, conforme estabelecido no artigo 38 do Código de Processo Civil, e os especiais para transigir, fazer acordo, firmar compromisso, substabelecer, renunciar, desistir, reconhecer a procedência do pedido, receber intimações, receber e dar quitação, praticar todos atos perante repartições públicas Federais, Estaduais e Municipais, e órgãos da administração pública direta e indireta, praticar quaisquer atos perante particulares ou empresas privadas, recorrer a quaisquer instâncias e tribunais, podendo atuar em conjunto ou separadamente, dando tudo por bom e valioso.

Teresina /PI, 24 de Abril de 2019

Washington Luis Lopes da Silva

OUTORGANTE





Governo do Estado do Piauí
Secretaria de Segurança Pública
Delegacia Geral de Polícia Civil
SisBO - Sistema de Boletim de Ocorrência

164 v. 1.0



BOLETIM DE OCORRÊNCIA Nº: 100203.003076/2018-92

Unidade de Registro: DELEGACIA DE REPRESSÃO AOS CRIMES DE TRÂNSITO Resp. pelo Registro: Cláudio Costa De Sousa
Data/Hora: 31/08/2018 - 10:52

DADOS DA OCORRÊNCIA

Unidade Policial Responsável

DELEGACIA DE REPRESSÃO AOS CRIMES DE TRÂNSITO

Tipo Local

VIA PÚBLICA

Município

TERESINA

Endereço

AV. JOSE FRANCISCO DE ALMEIDA NETO, Nº: 2126

Complemento

Data/Hora

23/08/2018 - 08:30

Bairro

DIRCEU ARCOVERDE I

Ponto de Referência

ASSAI

DADOS DOS PERSONAGENS ENVOLVIDOS

Tipo Envolv.: VITIMA/Noticiante

Nome: WASHINGTON LUIS LOPES DA SILVA

RG: 639216 PI

Mãe: FRANCISCA LOPES DE SOUSA SILVA

Pai: ANTONIO DOS REIS E SILVA

Endereço: RUA ATLETA ZÉ BARROS, Nº 5103

Complemento: LOT. MANOEL EVANGELISTA

Bairro: NOVO HORIZONTE

Cidade: TERESINA

Telefone(s): 86-3234-7553

NATUREZA(S) DA OCORRÊNCIA

Natureza(s) da Ocorrência

1 - Lesão corporal culposa no trânsito (Art. 303 do CTB).

RELATO DA OCORRÊNCIA

RELATA QUE ERA PASSAGEIRO DA MOTO YAMAHA/FACTOR YBR 125 K, PLACA NHY-6809-PI, COR VERMELHA, RENAVAL 984465928, PROP. DE REGINA CELIA LOPES DA SILVA LIMA, CONDUZIDA POR PAULO FERNANDES ROCHA, E QUE TRAFEGAVAM PELA VIA CITADA, QUANDO O CAMINHÃO DE PLACA LVP-4242-PI, COLIDIU NA TRASEIRA DA MOTO, PROVOCANDO A QUEDA DAS VITIMAS. FOI SOCORRIDO PELO SAMU E LEVADO PARA O HUT. (PRONT. 486079). O CONDUTOR DA MOTO, PAULO FERNANDES ROCHA, FOI SOCORRIDO PELO SAMU E LEVADO PARA O HUT. DECLARAÇÕES DO NOTICIANTE.

Cláudio Costa De Sousa - Mat. 1085166
AGENTE DE POLÍCIA

Washington Luis Lopes da Silva
WASHINGTON LUIS LOPES DA SILVA - Noticiante
Responsável pela Informação

Delegado de Polícia



VÁLIDA EM TODO O TERRITÓRIO NACIONAL

REGISTRO GERAL 639.216 DATA DE EXPEDIÇÃO 16/07/12

NOME WASHINGTON LUIS LOPES DA SILVA

FILIAÇÃO FRANCISCA LOPES DE SOUSA SILVA
ANTONIO DOS REIS E SILVA

NATURALIDADE TERESINA-PI DATA DE NASCIMENTO 23/11/1964

DOC. ORIGEM CERT. NASC. 3350 L 45A F 139
EXP TERESINA-PI 20/02/09

CPF 428.737.113-53 ASSINATURA DO DIRETOR

LEI Nº 7.116 DE 29/08/83 - DECRETO Nº 89.250/83

REPÚBLICA FEDERATIVA DO BRASIL

GOVERNO DO ESTADO DO PIAUÍ
SECRETARIA DE SEGURANÇA PÚBLICA
INSTITUTO DE IDENTIFICAÇÃO "JOÃO DE DEUS MARTINS"

WASHINGTON LUIS LOPES DA SILVA

ASSINATURA DO TITULAR

CARTEIRA DE IDENTIDADE

0018973

DEPARTAMENTOS DE SINISTROS
DPVAT
CONTEÚDO NÃO VERIFICADO

30 NOV 2018

GENTE SEGURADORA S.A.
Rua Coelho de Resende, 455 Loja C
Centro-Norte CEP: 64.002-470
Teresina-PI




Dra. Fabíola Veras
CRM. 2374

REUMATOLOGIA E CLÍNICA MÉDICA

ATESTADO MÉDICO

Ateste, para os devidos fins, que o Sr. Washington Luís Lopes da Silva, foi vítima de acidente de trânsito, no fundo Fratura exposta em Antebraço Direito, submetendo-se a tratamento cirúrgico, com fixação metálica, resultando com dificuldade local, dor acentuada e importante limitação de movimentos ativos, apresentando perda funcional de 80%.

On, 16.01.19




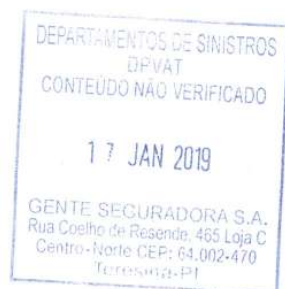

Dra. Fabíola Veras
Clínica Médica/Reumatologia
CRM 2374

MEDICARCI Rua Lisandro Nogueira, 2042 - Centro | Fone: 3301-4343 • 3221-1009





AUGUSTOS
MEDICINA DIAGNÓSTICA

Paciente: WASHINGTON LUIS LOPES DA SILVA
Sexo: MASC
Convênio: MOBD0C(SOLUMEDI)
Solicitante: Dr. SEM SOLICITAÇÃO
Idade: 54 anos
Código: 150234.02
Data: 02/01/2019 10:41:00

RX DO PUNHO DIREITO

RELATÓRIO:

O estudo radiológico do punho direito foi realizado nas incidências em ap/oblíqua.

Os seguintes aspectos foram observados:

Status pós-intervenção cirúrgica para tratamento de fraturas nas diáfises se distais do rádio e da ulna, fixadas com placas e parafusos metálicos, com sinais de fratura da placa metálica radial.

Leve redução da densidade radiográfica das estruturas ósseo visibilizadas.

Observa-se variante ulnar positiva.

Espaços articulares preservados, sem evidência de lesões subcondrais.

Partes moles sem alterações detectáveis ao método.

IMPRESSÃO DIAGNÓSTICA:

Status pós-intervenção cirúrgica para tratamento de fraturas nas diáfises se distais do rádio e da ulna, fixadas com placas e parafusos metálicos, com sinais de fratura da placa metálica radial.

Osteopenia.

Variante ulnar positiva.

DR. PEDRO AUGUSTO PEDREIRA MARTINS JÚNIOR
CRM 2854



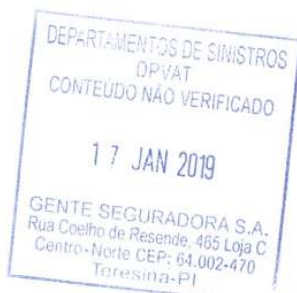

(86) 3131-1550 www.augustosmedicina.com.br

R. Taumaturgo de Azevedo, 1875 - Centro (Sul), Teresina - PI, 64001-340



Paciente: **WASHINGTON LUIS LOPES DA SILVA**
Sexo: **MASC**
Convênio: **MOBDOC(SOLUMEDI)**
Solicitante: **Dr. GUTEMBERG C M M SOARES**
Idade: **54 anos**
Código: **150234.01**
Data: **11/12/2018 17:35:00**

RX DO ANTEBRAÇO DIREITO

RELATÓRIO:

O estudo radiológico do antebraço direito realizado nas incidências AP/PERFIL demonstra:

- Controle pós-tratamento cirúrgico de fraturas acometendo as diáfises do rádio e da ulna, com sinais de mal consolidação e desalinhamento ósseo / fratura da haste metálica radial.
- Interlinhas articulares e articulações de aspecto normal.
- Partes moles sem alterações.

IMPRESSÃO DIAGNÓSTICA:

- Controle pós-tratamento cirúrgico de fraturas acometendo as diáfises do rádio e da ulna, com sinais de mal consolidação e desalinhamento ósseo / fratura da haste metálica radial.


Dr. Manoel Messias P. de Sousa
MÉDICO RADIOLOGISTA - CBR
CRM-PI 2869 - RQE 3048



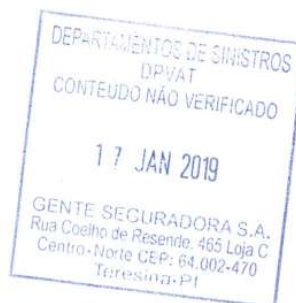

CLINICA NEO IMAGEM
WASHINGTON LUIS LOPES [M]
150234.01 54Y
EXP:11.12.2018 [12:48]
RT-01
Radio SC:64%

53174062 A0601 A131
G1.5A#0 6+0.10MDT6.0AJD 0
L1 8S124 1 0*1.0AP
05 ANTEBRACO

D

Rua Taumaturgo de Azevedo, 1875 - Centro Sul -



CLINICA NEO IMAGEM
WASHINGTON LUIS LOPE [M]
150234.02 54Y
EXP:02.01.2019 [08:56]
RT-03
Radio
SC:74%

49103674 20611 2008
1.10#0 6+0.32 3510.5
1.6 36 1.0*1.0AP
05 PUNH



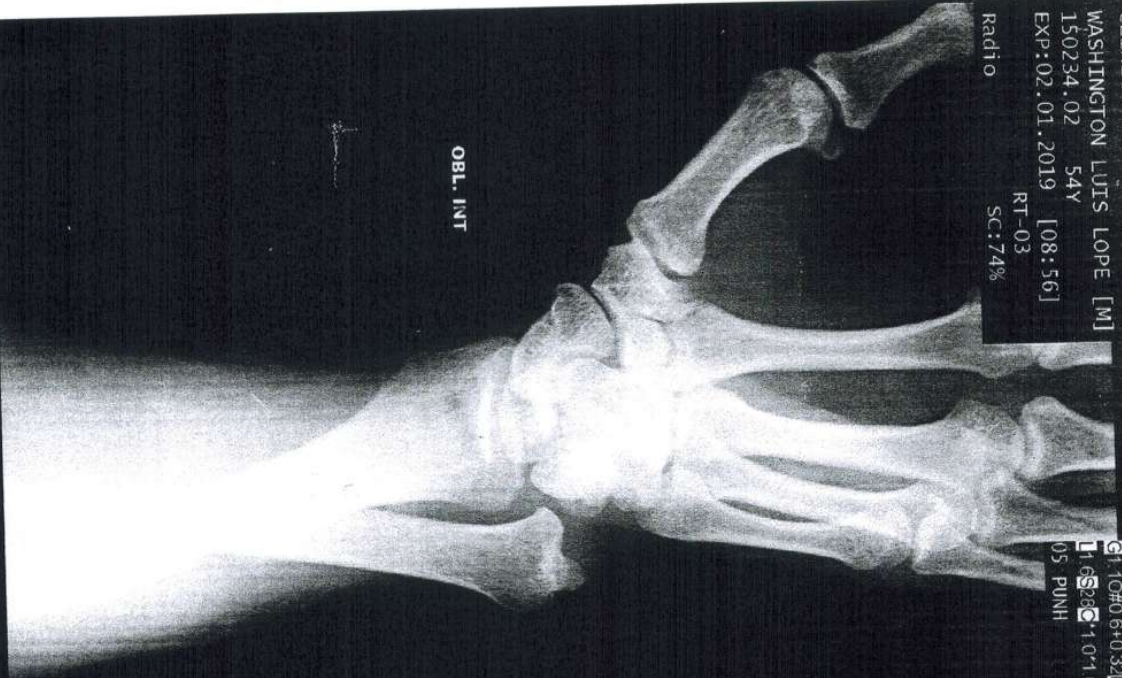

OBL. INT

CLINICA NEO IMAGEM
WASHINGTON LUIS LOPE [M]
150234.02 54Y
EXP:02.01.2019 [08:56]
RT-04
Radio
SC:75%

49103674 20611 2008
1.10#0 6+0.43 3510.5
1.7 36 1.0*1.0AP
05 PUNH



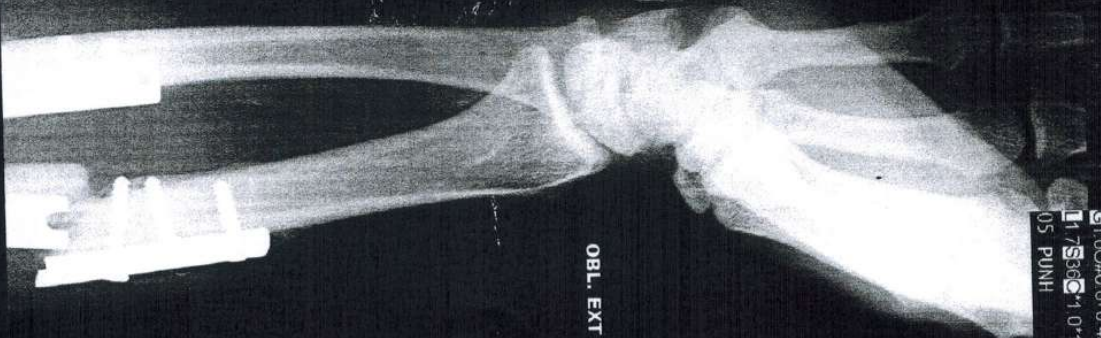

OBL. EXT









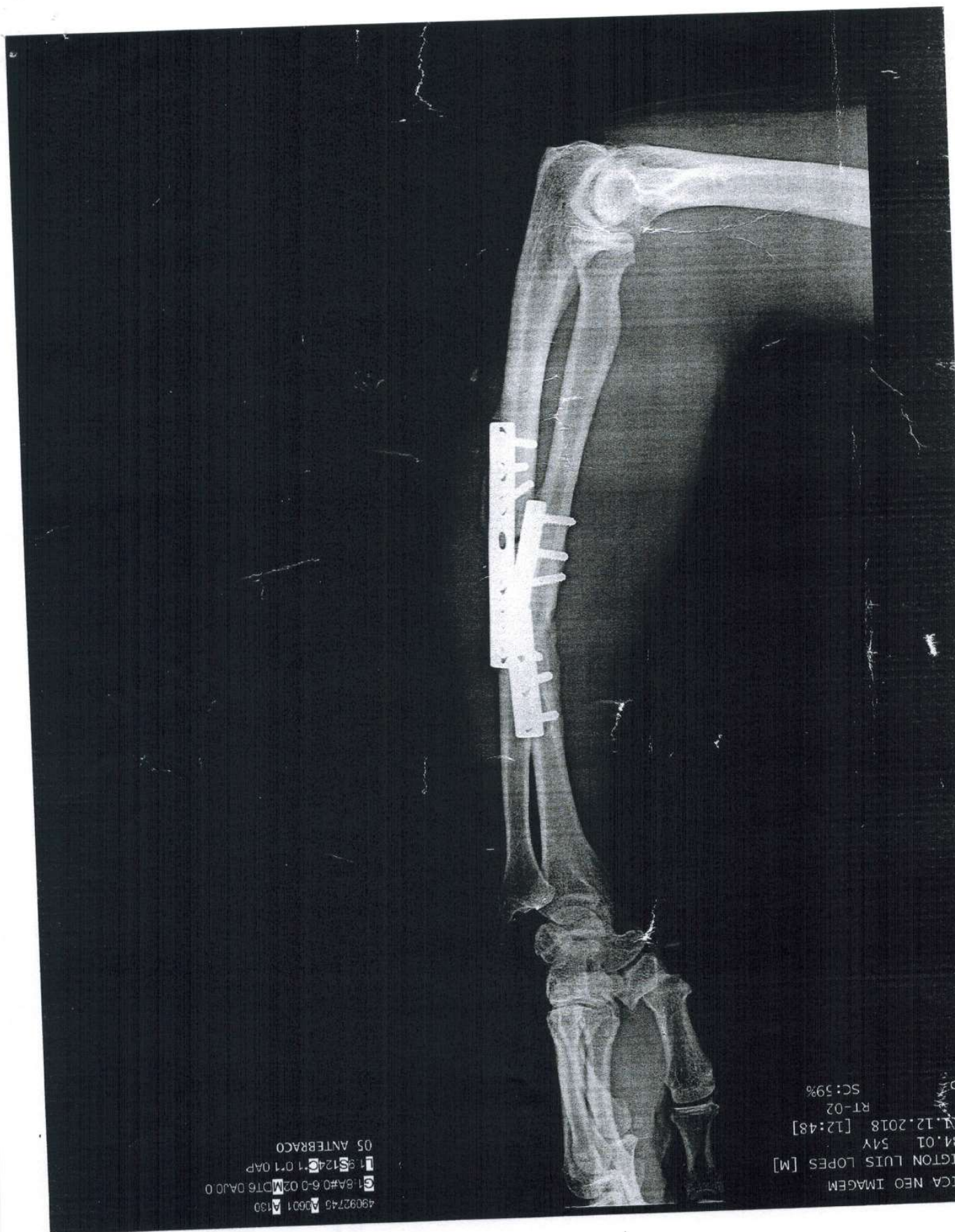

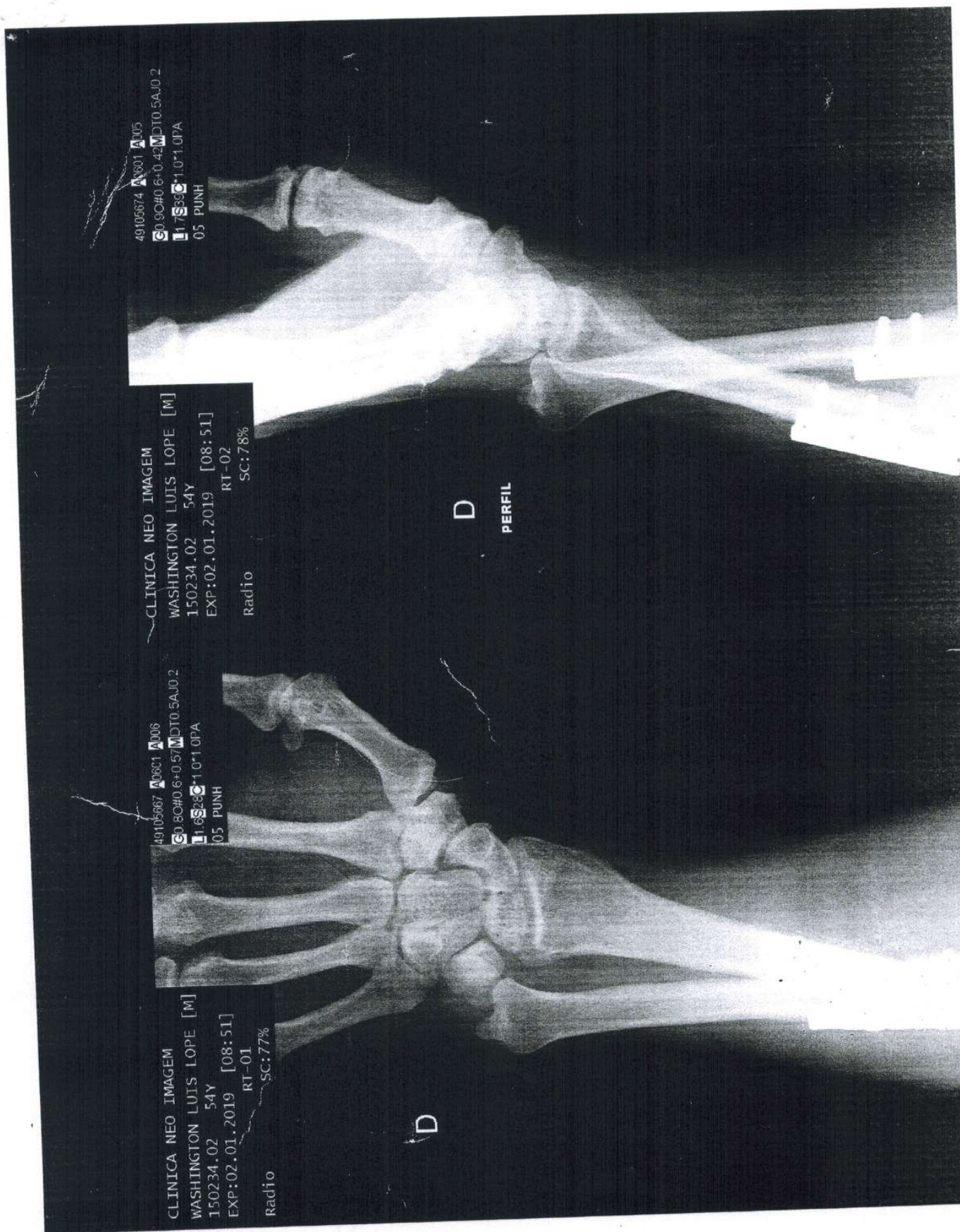

HOSPITAL
DE URGÊNCIA
DE TERESINA

NOME DO PACIENTE: Washington Luis Lopes da
NÚMERO DO PRONTUÁRIO: 486079



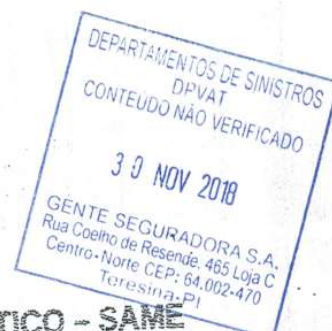

SERVIÇO DE ARQUIVO MÉDICO E ESTATÍSTICO - SAME
"O HOSPITAL SÓ EXPEDIRÁ CÓPIA DE PRONTUÁRIO UMA VEZ, CABENDO AO
INTERESSADO REPRODUZIR CÓPIAS NECESSÁRIAS
À SUA UTILIZAÇÃO".



**HOSPITAL DE URGÊNCIA DE TERESINA - HUT**

Rua Dr. Otto Tito 1820 Redenção - Fone: 86 3218 5445

TERESINA-PI CEP: 64017-770 CNPJ: 05.522.917/0022-02

LAUDO MÉDICO

Paciente: **WASHINGTON LUIS LOPES DA SILVA (Prontuário: 486079)**
Endereço: QD 229 CS 12 - DIRCEU ARCOVERDE - TERESINA - PI CEP: 64000-010
Nascimento: 23/11/1964 Idade: 53a9m0d Sexo: Masculino Origem: URGÊNCIA/EMERG Atendimento: 68063
Requisição: 866800 Solicitação: 23/08/2018 Solicitante: FABIO MARCOS DE SOUSA
Controle: 1072932 Convênio: S U S

RELATÓRIO:

Cod. SIA: 0205020046

Data Exame: 23/08

US DE ABDOME TOTAL

O estudo ultrassonográfico do abdome total realizado com transdutor convexo multifrequencial de alta resolução e foco dinâmico, mostrou:

- Fígado: com morfologia e dimensões normais, textura e ecogenicidade parenquimatosa dentro dos padrões da normalidade.
- Vesícula biliar: tópica, normodistendida, de paredes finas e regulares, com conteúdo líquido anecóico. Não há imagens de cálculos em seu interior.
- Vias biliares intra-hepáticas e hepatocolédoco: íntegros.
- Pâncreas e Baço: com morfologia e dimensões normais, ecotextura dentro dos padrões da normalidade.
- Aorta abdominal e veia cava inferior: sem alterações.
- Rins: com morfologia e dimensões normais. Ecogenicidade parenquimatosa dentro dos padrões da normalidade. Relação córtico-medular preservada. Ausência de imagens de cálculos.
- Bexiga: normodistendida, com paredes finas e conteúdo líquido anecóico, sem lesões focais.

IMPRESSÃO DIAGNÓSTICA:

Exame ultrassonográfico do abdome total sem alterações.

Obs: Exame realizado em caráter de Urgência e Emergência sem preparo prévio do paciente, fato que reduz a sensibilidade do método.

(DANIEL AUGUSTO)

TERESINA - PI 23/08/2018

DANIEL AUGUSTO LIMA LEITE

CPF: 566.189.643-34 CRM 3389

Profissional Responsável



PRESCRIÇÃO MÉDICA

de Saúde

NOME DO PACIENTE <i>Washington Luis</i>	PRONTUÁRIO <i>486079</i>	D. NASCIMENTO	CLÍNICA	ENE ou APV <i>23918X19</i>	LEITO
DIAGNÓSTICO ATUAL E COMORBIDADES	ALERGIAS		MÉDICO ASSISTENTE/ ESPECIALIDADE		
PRESCRIÇÃO MÉDICA	HORÁRIO	OBSERVAÇÕES			
DATA: / / HORA: :					
1. Dieta oral livre					
2. Scalp heparinizado					
3. Ranitidina 50mg + AD EV 12/12H					
4. Dipirona 1G + AD EV 6/6H					
5. Tilatil 20mg + AD EV 12/12H					
6. Tramal 100mg + 10ml SF0,9% EV SOS					
7. Cuidados gerais + sinais vitais					
<i>Verificar EV 8/8h</i>	<i>Verificar EV 8/8h</i>	<i>18:10 h admitido</i>			
<i>Pro CC</i>	<i>Pro CC</i>	<i>procedimento do CC em</i>			
		<i>por intermédio de</i>			
		<i>prontuário de ambulatório</i>			
		<i>consultado por co</i>			
		<i>meio eletrônico a fim</i>			
		<i>de obter o histórico</i>			
		<i>de exames e procedimentos</i>			
		<i>realizados</i>			
		<i>em 07/05/2019</i>			
		<i>Assinado eletronicamente</i>			
		<i>por GUSTAVO HENRIQUE MACEDO DE SALES</i>			
		<i>em 07/05/2019 23:02:29</i>			

Mod: 007

ICO/CRM:



FUNDAÇÃO MUNICIPAL DE SAÚDE
HOSPITAL DE URGÊNCIA DE TERESINA PROF. ZENON ROCHA
SERVIÇO DE ANATOMIA PATOLÓGICA

RELATÓRIO DE OPERAÇÃO
centro cirúrgico

Nome do Paciente Washington Luis Lopes da Silva
Diagnóstico pré-operatório Fratura de antebraço (gaxeta/pontilhada)
Operação - Tipo Osteosíntese
Cirurgião Ayrana 1º Assistente Juvenor
2º Assistente 3º Assistente
Instrumentador(a) Anestesista Anestesia
Anestésico(a)
Data da Operação 23.08.18 Início Fim

Diagnóstico Pos-operatório

Osteosíntese de fratura de antebraço

Relatório Imediato do Patologista

Acidente Durante a Operação

DESCRIÇÃO DA OPERAÇÃO
(Técnica, Ligadura, Suturas, Drenagem, Fechamento)

- 1) Paciente em posição supina
- 2) Antese
- 3) Limpeza
- 4) Dreno dorsal
- 5) Redução e fixação
- 6) Fixação com placa e parafusos
- 7) Fixação com placa e parafusos
- 8) Fixação com placa e parafusos
- 9) Curativo



Ayrana Soares Aires
Ortopedia e Traumatologia
URGÊNCIA DA COLUNA VERTEBRAL
CRM-PI 3746 CRM-MA 9546 TEO 13487

Dra. Ayrana Soares Aires
Ortopedia e Traumatologia
URGÊNCIA DA COLUNA VERTEBRAL
CRM-PI 3746 CRM-MA 9546 TEO 13487

Mod. 76



PREFEITURA MUNICIPAL DE TERESINA

FMS

Fundação Municipal de Saúde

Fls. Nº _____

Proc. Nº _____

Rubrica _____

BOLETIM DE CONTROLE DE CENTRO CIRÚRGICO E OBSTÉTRICO

DATA 23/08/18

NOME DO PACIENTE:	Washington Luis Lopes da Silva	PRONTUÁRIO Nº:	486079
DIAGNÓSTICO:		CIRURGIA:	
ANESTESIA:		Nº DA SALA:	
CIRURGIÃO:	Dr. Agromar	CPF Nº:	
AUXILIAR:		CPF Nº:	
ANESTESIA:	Dr.	CPF Nº:	
INSTRUMENTADORA:	Augusto	CPF Nº:	

MATERIAL DE CONSUMO

DISCRIMINAÇÃO	UNID.	QUANT.	PREÇO	DISCRIMINAÇÃO	UNID.	QUANT.	PREÇO
AGULHA 25X8	UNID.	03		LÂMINA DE BISTURI 24	UNID.	01	
AGULHA 30X8	UNID.	—		LUVA Nº 7.0	PAR	02	
AGULHA 40X12	UNID.	01		LUVA Nº 7.5	PAR	05	
AGULHA RAQUE	UNID.	—		LUVA DE PROCEDIMENTO	PAR	10	
ALCOOL 70%	ML	100		PVPI DE GERMANTE	ML	100	
ALGODÃO	BOLA	—		PVPI TÓPICO	ML	100	
ÁGUA OXIGENADA	ML	—		PVPI TINTURA	ML	—	
COMPRESSA	PAC.	04		SERINGA 20CC	UNID.	02	
EQUIPO MACRO-GOTA	UNID.	—		SERINGA 10CC	UNID.	01	
ESPARADRAPO	CM	100		SERINGA 5CC	UNID.	01	
ESCALPE Nº	UNID.	—		SERINGA 3CC	UNID.	—	
FORMOL	ML	—		SORO FISIOLÓGICO	FRASCO	03	
GASES 5.0	PAC.	06		SONDA URETRAL	UNID.		
JELCO Nº	UNID.	—		Eletrados	und	05	
FIOS	UNID.	QUANT.	PREÇO	Ocorrência	und	03	
CAT. GUT. SIMPLES C/AG				Opcoas	und	03	
CAT. GUT. SIMPLES S/AG.				Crepom	und	03	
CAT. GUT. CROMADO C/AG							
CAT. GUT. CROMADO S/AG							
ALCOFIL							
MONONYLON 2.0	und	01					
mononylon 3.0	und	01					
VICRYL 0	und	01					
PROLENE							



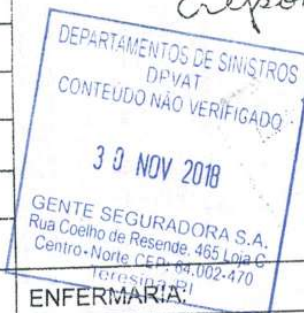

ENFERMARIA:

CIRCULANTE: Deuma

MO



HOSPITAL DE URGÊNCIA DE TERESINA - HUT
Rua Dr. Otto Tito 1820 Redenção - Fone: 86 3118 5445
TERESINA-PI CEP: 64017-770 CNPJ: 05.522.917/1022-02

AVALIAÇÃO - Neurologia
Cirurgia 9

Imp: 23/08/2018 06:43:18

(User: LOFENA)

(Estação: AUCR01)

BOLETIM DE ENTRADA - BE

DADOS DO PACIENTE:

Nome:	WASHINGTON LUIS LOPES DA SILVA	Prontuário:	486079
Mãe:	FRANCISCA LOPES DE SOUSA SILVA	Pai:	
End.Resid.:	QD 229 CS 12 - DIRCEU ARCOVERDE - TERESINA - PI - CEP: 64000-010		
Nascimento:	23/11/1964	Idade:	53a9m0d
Sexo:	Masculino	Fone:	86-98263-230
Responsável:	O MESMO	CNS:	698002318405877
Profissão:	PINTOR	Documento:	CPF: 428.737.113-53
G. Instrução:	Não informado	E.Civil:	Comcubinato
End.Local.:			

DADOS DO ATENDIMENTO:

Código:	680634	Data:	23/08/2018 08:38:45	Condução:	AMBULÂNCIA DO SAMU		
Motivo da Procura:	ACIDENTE DE TRÂNSITO VÍTIMA EM MOTOCICLETA (MOTOC)				Convênio:	S U S	
Acid.Trab.:	Sim	Acid. Trajeto:	Sim	Acid. Trab. Típico:	Não	CID Secundário:	V20.0

DADOS DA CLASSIFICAÇÃO DE RISCO:

Sinal/Sintoma:	Evento Principal:	Destino:	Classificação:
QUEDAS	Mecanismo de trauma significativo	CIRURGIÃO GERAL	Laranja
Breve História:	Profissional Clas. Risco:		
PACIENTE VEIO ATRAVES DO SAMU COM RELATOS DE ACIDENTE DE MOTO CLISÃO COM CAMINHONETE, APRESENTANDO PROVAVEL FRATURA EM MSD, COM ESCORIAÇÕES EM FACE. NEGA ALERGIA MEDICAMENTOSA. NEGA COMORBIDADES	LORENA MAGALHÃES MACEDO 221123 Em: 23/08/2018 06:43:18		

DADOS CLÍNICOS: (Hora: ____:____)

Técnico: *[Assinatura]*

Paciente trazido pelo Samu, vítima de acidente automobilístico HA 2h. (PROTO-CORR). ENCONTRA-SE COM CONSCIENTE. PORTANTE NÃO PERDE A CONSCIENTIA. NEGA CEFALÉIA, NÁUSEAS E VÔMITOS. A E D: COLAS GOMADAS. PULSO: VIBRANTE, REGULAR, RÍTMICO; C: AUSÊNCIA DE ROMBOS EXTERNOS. D: VIBRANTE, REGULAR, RÍTMICO. GLASSOW 15. E: CLONIAS COM AUTE- MIA ESQUERDA. Pressão arterial 18/8 mmHg.

PA ____ X ____ mmHg

Pulsos ____

Temp ____

Diagnóstico Inicial:

REALIZADO ULTRASSONOGRAFIA

DATA 23/08/2018

CONDUTA MÉDICA E EXAMES COMPLEMENTARES:

(1) TC DE CRÂNIO

(2) TC DE CERVICAL

(3) US DE ABDOME TOTAL

(4) RAX X DE TÓRAX E MTE-BRACHIO

EXAME U.S. ABDOMINAL

LAUDO PROVISÓRIO

DEPARTAMENTO DE SINISTROS
DPVAT
CONTEÚDO NÃO VERIFICADO

30 NOV 2018

GENTE SEGURADORA S.A.
Rua Coelho de Resende, 465 Loja C
Teresina - PI CEP: 64017-770

MOTIVO DA ALTA/ENCERRAMENTO:



**HOSPITAL DE URGÊNCIA DE TERESINA - HUT**

Rua Dr. Otto Tito 1820 Redenção - Fone: 86 3218 5445

TERESINA-PI CEP: 64017-770 CNPJ: 05.522.917/0022-02

Imp: 23/08/2018 08:43:30

(LORENA)

FICHA DE PARECER PROFISSIONAL**DADOS DO PACIENTE:**

Nome: WASHINGTON LUIS LOPES DA SILVA		Fronteário: 486079
Mãe: FRANCISCA LOPES DE SOUSA SILVA	Pai:	
End.Resid.: QD 229 CS 12 - DIRCEU ARCOVERDE - TERESINA - PI - CEP: 64000-010		
Nascimento: 23/11/1964	Idade: 53a9m0d	Sexo: Masculino Fone: 86-98263-230
Responsável: O MESMO	CMS: 898002318405977	
Profissão: PINTOR	Documento: CPF: 428.737.113-53	
G. Instrução: Não informado	E.Civil: Comcubinato	
End.Local.: - - -		

DADOS DO ATENDIMENTO:

Código: 680634	Data: 23/08/2018 08:38:45	Clas Cor: Laranja
tvo da Procura: ACIDENTE DE TRÂNSITO VÍTIMA EM MOTOCICLETA (MOTOC		Convênio: 3 S

DADOS DA SOLICITAÇÃO (1):

Data/Hora Solicitação: 23/08/18 10:27	ESPECIALISTA: ortopedia
MOTIVO DA SOLCITAÇÃO: politraumatismo: TCE + fratura exposta de rádio/ulna (D); Retornar pt ortopedia pós 11 dias após formal da neurocirurgia e cirurgia geral	
Carimbo/Assinatura Solicitante: Dr. Roseldo Rego CRM 12531/AM-MA 6487	
DADOS DO PARECER: Data/Hora: 23/08/18 10:27	
TCE TC: NR ND	
A OLHO	
Carimbo/Assinatura Prof. Parecer	

DADOS DA SOLICITAÇÃO (2):

Data/Hora Solicitação: 23/08/2018 11:02	ESPECIALISTA: cirurgia geral
MOTIVO DA SOLCITAÇÃO: Abdome indolor, USG de abdome sem alterações, eufórico, consciente, H=140x60x100mm. Cd: Atc de limpeza geral	
Carimbo/Assinatura Solicitante: Dr. José Luis de Sousa Farias CRM 12531/AM-MA 6487	
DADOS DO PARECER: Data/Hora: 23/08/18 11:02	
DEPARTAMENTOS DE SINISTROS DPVAT CONTEÚDO NÃO VERIFICADO 30 NOV 2018 GENTE SEGURADORA S.A. Rua Coelho de Resende, 465 Loja C Centro-Norte CEP: 64.002-470 Teresina-PI	





Estado do Piauí
Prefeitura Municipal de Teresina

REGISTRO DE ATENDIMENTO PRÉ-HOSPITALAR
Serviço Móvel de Atendimento de Urgência - SAMU



Dados do Chamado	01 N° do chamado	02 Data do chamado	03 PRO (código)	04 Saída do PA	05 Chegada ao local
	3058	23.08.18	219012	08:09	08:18
Local da Ocorrência	06 Saída do local	07 Chegada ao 1º hospital	08 Saída do 1º hospital	09 Chegada ao 2º hospital	
	08:23	08:31			
Dados do Paciente	10 Nome ego	11 Nome do paciente	12 Município-UF	13 Sexo	14 Idade
	10: José Fco de Almeida	Washington Luis Lopes de Siqueira	TERE-PI	Masculino	53 anos
Tipo de Ocorrência	15 Tipo de ocorrência	16 Indícios de ingestão de bebida alcoólica	17 Indícios de ingestão de bebida alcoólica	18 Indícios de ingestão de bebida alcoólica	19 Indícios de ingestão de bebida alcoólica
	01 - Acidente de transporte	1 - Sim	2 - Não	9 - Ignorado	
Acidente de transporte	20 Meio de locomoção	21 Outra parte envolvida	22 Equipamentos de segurança	23 Sinais Vitais	24 Sinais Vitais
	1 - Pedestre	1 - Automóvel	1 - Capacete	1 - Pulso	1 - Respiração
Exame Físico	25 Glasgow = 15	26 Resposta verbal	27 Resposta motora	28 Sinais vitais	29 Local da lesão
	1 - Abertura ocular	1 - Orientada	1 - Obedece a comandos	1 - PA	1 - Local da lesão
Assistência	30 Escala de dor de 0 a 10	31 Procedimentos realizados	32 Hospital de Destino	33 Condições de entrada	34 Óbito
	1 - Sem dor	1 - Imobilização de extremidades	1 - HUT	1 - Melhorado	1 - Antes do socorro
Observações Interdisciplinar	35 Observações	36 Responsável pela recepção	37 Enfermeiro	38 Condutor	
	Colisão moto/peão. Paciente apresentando fratura fechada em antebraço D + escoriações. Paciente já havia saído do local do acidente. Apresentando trauma em fr	W. H. Amaral	João Alves		



FUNDAÇÃO MUNICIPAL DE SAÚDE
HOSPITAL DE URGÊNCIA DE TERESINA PROF. ZENON ROCHA
SERVIÇO DE ANESTESIA

AVALIAÇÃO PRÉ-ANESTÉSICA

Nome:	WASHINGTON LUIS LOPES DOS	Prontuário:	486098	Data:	23/05/18
Sexo:	☒ Masc. () Fem.	Idade:	53 A	Peso:	
Procedimento(s) proposto(s):				Apto? ☒ Sim () Não	
FRATURA DE RÁDIO E ULA				* UNO NCA	

ANAMNESE

1 - Patologias cardiocirculatórias	() Sim	(X) Não
2 - Patologias respiratórias	() Sim	(X) Não
3 - Antecedentes patológicos	() Sim	(X) Não
4 - Convulsão	() Sim	(X) Não
5 - Passado anestésico cirúrgico	() Sim	(X) Não
6 - Transfusão sanguínea	() Sim	(X) Não
7 - Uso de medicação	() Sim	(X) Não
Alergia	(X) Sim	() Não NÍME SUCID
9 - História familiar de complicações anestésicas	() Sim	(X) Não

CF 74 ME12

CIA DE RÍDIO ENTERRAMENTO

ETILISMO SOCIAL

EXAME FÍSICO

PA: 30/20	Pulso: 73 () arritmico	Mallampati: (1) (2) (3) (4)
1. Respiratório	(X) Normal () Alterado:	
2. Cardiovascular	(X) Normal () Alterado:	
3. Neurológico	(X) Normal () Alterado:	
4. Abdome	(X) Normal () Alterado:	
5. Vias aéreas	() Possível VAD	
6. Extremidades	(X) Normal () Alterado:	

EXAMES COMPLEMENTARES

HB	TP / RNI	Uréia
HT	TTPa	Creatinina
Plaquetas	Glicemia	RX Tórax
ECG:		
ECO:		

ASA: I	Anestesia proposta: () Geral (X) Outro: Bloqueio na Coluna Cervical + Se
--------	---

OBSERVAÇÃO DE CRPA:

Anestesiologista:

CRM:

Dr. Alvaro Regiane de C. Melo
Médico Anestesiologista
CRM-PI 5355 / RQE 2036

MGD-122

