

Rio de Janeiro, 04 de Dezembro de 2018

Carta nº: 13671613

A/C: DOUGLAS FREIRES DOS SANTOS

Sinistro: 3180550442 ASL-0423369/18
Vítima: DOUGLAS FREIRES DOS SANTOS
Data Acidente: 09/07/2017
Natureza: INVALIDEZ
Procurador:

Ref.: NEGATIVA TÉCNICA - SEM COBERTURA TÉCNICA

Prezado(a) Senhor(a),

Recebemos em **19/11/2018** a documentação relativa ao acidente ocorrido em **09/07/2017** e, de acordo com a análise realizada, esclarecemos que o dano reclamado não é decorrente de evento sujeito à cobertura técnica pelo Seguro DPVAT.

Diante do exposto, consideramos a presente reclamação de indenização como encerrada em nossos arquivos.

Em caso de dúvida, entre em contato com a SEGURADORA LÍDER DPVAT - REGULAÇÃO onde o sinistro foi cadastrado, ou conosco por meio do 0800 022 12 04 ou através do nosso site www.seguradoralider.com.br.

Atenciosamente,

Seguradora Líder-DPVAT



Rio de Janeiro, 06 de Julho de 2018

Carta nº: 13064671

A/C: DOUGLAS FREIRES DOS SANTOS

Sinistro: 3180192392 ASL-0150912/18
Vitima: DOUGLAS FREIRES DOS SANTOS
Data Acidente: 09/07/2017
Natureza: INVALIDEZ
Procurador:

Ref.: NEGATIVA TÉCNICA - SEM COBERTURA TÉCNICA

Prezado(a) Senhor(a),

Recebemos em **21/06/2018** a documentação relativa ao acidente ocorrido em **09/07/2017** e, de acordo com a análise realizada, esclarecemos que o dano reclamado não é decorrente de evento sujeito à cobertura técnica pelo Seguro DPVAT.

Diante do exposto, consideramos a presente reclamação de indenização como encerrada em nossos arquivos.

Em caso de dúvida, entre em contato com a MAPFRE SEGUROS GERAIS S/A onde o sinistro foi cadastrado, ou conosco por meio do 0800 022 12 04 ou através do nosso site www.seguradoralider.com.br.

Atenciosamente,

Seguradora Líder-DPVAT





LAUDO DE EXAME PERICIAL - L. CORPORAL-ACID. TRÂNSITO

Identificação do Laudo:

Pag: 1 de 1

Código: 113558	Tipo: L. CORPORAL-ACID.	Requerente: GPI - GERÊNCIA DE POLÍCIA DO INTERIOR	Cidade: TERESINA-PI
Data Requisição: 06/11/2018	Remeter para: O médico (a)	Data Exame: 06/11/2018	Hora Exame: 12:17
Local Exame: I.M.L.		Emissão do Laudo: 06/11/2018 13:17:08	

Identificação do Periciando:

Código: 94178	Nome: DOUGLAS FREIRES DOS SANTOS	Nacionalidade: Brasileira	Cor: PARDA
Dt. Cadastro: 06/11/2018	Endereço: RUA MIGUEL ARCANJO, 1365 - AREIAS - TERESINA - PI		
Mãe: MARIA RITA FREIRES DE ASSIS	Pai: VALDIVINO ALVES DOS SANTOS		
CPF:	RG: 3661794-SSP.PI	Registro Nascimento:	
Profissão: MILITAR	Nascimento: 10/04/1997	Idade (anos): 21	Sexo: M
		Estado Civil: Concubinato	

Laudo do IML - Lesões corporais



LAUDO:

P R E Â M B U L O: No dia, hora e local acima referidos, os peritos designados pelo Ilustríssimo Coordenador Estadual do Instituto de Medicina Legal "Gerardo Vasconcelos", IMLGV, André Biondi Ferraz - Perito Médico-Legista - CRM 4466 - PI, nos termos do art. 178 do Código de Processo Penal, para procederem ao Exame de Corpo de Delito descrito acima do periciando também já qualificado. Em face do que viram e observaram passaram a descrever com verdade e com todas as circunstâncias o que encontraram e, bem assim, esclarecerem tudo quanto possa interessar. **H I S T Ó R I C O:** Periciando informa que no dia 09/07/2017 sofreu acidente de trânsito (capotamento de um caminhão do Exército Brasileiro), tendo sofrido traumatismo. O fato teria ocorrido na zona rural de Barras-PI. Foi encaminhado ao Hospital Prontomed, onde se submeteu a tratamento cirúrgico. Forneceu fotocópias de prontuário médico de nº 337.016 no qual constam: "...fratura multifocal de mandíbula...trepanação frontal direita...conteúdo extradural heterogêneo com predomínio de componente gorduroso (relacionado à manipulação cirúrgica?)...hematoma subdural crônico...oftalmoparesia...fraturas de L3/L4...internação em terapia intensiva...traqueostomia..."Apresentou atestado médico assinado no dia 10/08/2018 pelo dr. Rubens Amorim CRM 6257, no qual constam:"...submetido a cirurgia de estrabismo... diplopia...". Apresentou atestado médico assinado no dia 27/09/2018 pelo dr. Márcio Jackson CRM 6264, no qual constam:"...sequela irreversível de paralisia do VI par craniano direito..."**DESCRIÇÃO:** orientado alo e auto psiquicamente, apresentando: diplopia e nistagmo; paralisia do VI par craniano direito, cicatrizes cêrvico-faciais, cicatriz cervical de procedimento de traqueostomia. **CONCLUSÃO:** as lesões descritas são compatíveis com as produzidas por instrumentos de ação contundente. **RESPOSTA AOS QUESITOS FORMULADOS:** 1) Houve ofensa à integridade física ou a saúde do examinado? Resp.: Sim. 2) Qual o instrumento ou meio que a produziu? Resp.: Contundente. 3) Tais lesões poderão ter sido provocadas por acidente de tráfego? Resp.: Sim. 4) Resultará incapacidade para as ocupações habituais por mais de trinta dias, ou perigo de vida, ou debilidade permanente de membro, sentido ou função? Resp.: Sim para incapacidade para as ocupações habituais por mais de trinta dias, perigo de vida e debilidade permanente de membro, sentido ou função. 5) Resultará incapacidade permanente para o trabalho, ou enfermidade incurável, ou perda ou inutilidade de membro, sentido ou função ou deformidade permanente? Resp.: Não. 6) Outros dados julgados úteis? Resp.: Não. Nada mais havendo, deu-se por findo o presente laudo, que lido e achado conforme, vai devidamente assinado. /////

JOSÉ TADEU DE MACEDO SILVEIRA FILHO
Perito Médico-Legista - CRM 3944-PI

GOV. DO ESTADO DO PIAUÍ
SECRETARIA DE SEGURANÇA PÚBLICA
INSTITUTO MÉDICO LEGAL
AUTENTICAÇÃO

CERTIFICO, que a presente cópia confere
com a original. O referido é verdade e sou fê.

Teresina-PI, 08/11/2012


Escrivão de Polícia 2ª Classe
Mat.: 009342-4


Raimundo Norato Lima
Escrivão de Polícia 1ª Classe
Mat.: 009342-4

**LAUDO DE EXAME PERICIAL - L. CORPORAL-ACID. TRÂNSITO****Identificação do Laudo:**

Pag: 1 de 1

Código: 113559	Tipo: L. CORPORAL-ACID.	Requerente: GPI - GERÊNCIA DE POLÍCIA DO INTERIOR	Cidade: TERESINA-PI
Data Requisição: 06/11/2018	Remeter para: O mesmo(a)	Data Exame: 06/11/2018	Hora Exame: 11:42
Local Exame: I.M.L.		Emissão do Laudo: 06/11/2018 12:42:07	

Identificação do Periciando:

Código: 94178	Nome: DOUGLAS FREIRES DOS SANTOS	Nacionalidade: Brasileira	Cor: PARDAS
Dt. Cadastro: 06/11/2018	Endereço: RUA MIGUEL ARCANJO, 1365 - AREIAS - TERESINA - PI		
Matrícula: MARIA RITA FREIRES DE ASSIS	Patrono: VALDIVINO ALVES DOS SANTOS		
CPF:	RG: 3661794-SSP.PI	Registro Nascimento:	
Profissão: MILITAR	Nascimento: 10/04/1997	Idade (anos): 21	Sexo: M
		Estado Civil: Concubinato	

LAUDO:

P R E Â M B U L O: No dia, hora e local acima referidos, os peritos designados pelo Ilustríssimo Coordenador Estadual do Instituto de Medicina Legal "Gerardo Vasconcelos", IMLGV, André Biondi Ferraz - Perito Médico-Legista - CRM 4466 - PI, nos termos do art. 178 do Código de Processo Penal, para procederem ao Exame de Corpo de Delito descrito acima do periciando também já qualificado. Em face do que viram e observaram passaram a descrever com verdade e com todas as circunstâncias o que encontraram e, bem assim, esclarecerem tudo quanto possa interessar. **H I S T Ó R I C O:** Periciando compareceu para exame e relatou que no dia 09/07/2017 encontrava-se em um caminhão do Exército no município de Barras-PI quando o mesmo capotou causando várias fraturas no corpo do periciando. **DESCRIÇÃO:** Periciando compareceu para exame portando prontuário médico do Prontomed que afirmava que o mesmo deu entrada no dia 09/07/2017 às 19:51h vítima de acidente automobilístico e apresentando fratura cominativa do corpo/ângulo da mandíbula à esquerda; fratura do corpo da mandíbula direita e traços de fratura na parede lateral do seio maxilar e arco zigomático. O prontuário afirma ainda que o periciando foi submetido a procedimento cirúrgico de redução de fraturas complexas da mandíbula no dia 13/07/2017. Periciando apresentou também um relatório de avaliação fonoaudiológica realizado pela Dra Ângela de Oliveira Castelo Branco CRF 4532 no dia 22 de outubro de 2018, em que a mesma afirmava que o periciando apresenta alterações na motricidade orofacial; amplitude oral reduzida e dificuldades de articular palavras e mastigar. Ao exame odontológico direto observou-se abertura bucal reduzida (30mm) e crepitação na articulação temporo-mandibular durante abertura e fechamento bucal. **DISCUSSÃO:** A limitação na abertura bucal do periciando dificulta o processo de alimentação do mesmo, causando uma debilidade permanente da função mastigatória. **CONCLUSÃO:** Periciando apresentou lesões contusas na face que resultaram em debilidade permanente em sua função mastigatória. **RESPOSTA AOS QUESITOS FORMULADOS:** 1) Houve ofensa à integridade física ou a saúde do examinado? Resp.: Sim. 2) Qual o instrumento ou meio que a produziu? Resp.: Instrumento de ação contundente. 3) Tais lesões poderão ter sido provocadas por acidente de trânsito? Resp.: Sim. 4) Resultará incapacidade para as ocupações habituais por mais de trinta dias, ou perigo de vida, ou debilidade permanente de membro, sentido ou função? Resp.: Sim. Resultou em incapacidade para as ocupações habituais por mais de 30 dias e debilidade permanente de função mastigatória. 5) Resultará incapacidade permanente para o trabalho, ou enfermidade incurável, ou perda ou inutilidade de membro, sentido ou função ou deformidade permanente? Resp.: Não do ponto de vista Odontológico. 6) Outros dados julgados úteis? Resp.: Não. Nada mais havendo, deu-se por findo o presente laudo, que lido e achado conforme, vai devidamente assinado. /////

Renata Kelly Nogueira Trajano
RENATA KELLY NOGUEIRA TRAJANO

Perita Odonto-Legista - CRO 2030 - PI

Renata Kelly N. Trajano
Perita O. Odonto-Legista
Polícia Civil-PI
Mat. 281483-3

GOVERNO DO ESTADO DO CEARÁ
SECRETARIA DE SEGURANÇA PÚBLICA
INSTITUTO MÉDICO LEGAL
AUTENTICAÇÃO

CERTIFICO, que a presente cópia confere
com a original. O referido é verdade e dou-lo.

Teresina-PI, 08 de Maio de 2018.


Escrivão de Polícia 2ª Classe


Raimundo Nonato Lima
Escrivão de Polícia 2ª Classe
Mat.: 009342-4

Autorização de pagamento

AUTORIZAÇÃO DE PAGAMENTO DE SINISTRO - CRÉDITO EM CONTA E REGISTRO DE INFORMAÇÕES CADASTRAIS PESSOA FÍSICA - CIRCULAR SUSEP 445/12



Para mais esclarecimentos, acesse o site <http://www.seguradoralider.com.br> ou ligue para o SAC DPVAT 0800 0221204 ou 0800 0221206 (exclusivo para pessoas com deficiência auditiva e de fala)

INFORMAÇÕES PARA PREENCHIMENTO:

É necessário o preenchimento completo de todos os campos com os dados do **BENEFICIÁRIO** ou do **REPRESENTANTE LEGAL** sem rasuras, para correta análise do seu pedido de indenização. Dados incompletos ou incorretos impedem o banco de creditar o pagamento.

A conta informada precisa ser de **titularidade do BENEFICIÁRIO** ou do **REPRESENTANTE LEGAL** e deve estar regularizada, ativa, desbloqueada, e sem impedimento para o crédito de indenização/reembolso.

É obrigatório Representante Legal para:

Beneficiário entre 0 a 15 anos (pai, mãe, tutor) ou o incapaz com curador. O formulário deverá ser preenchido com os dados do Representante Legal (Pai, Mãe, Tutor ou Curador). Apenas o Representante Legal precisará assinar o formulário (no campo 2- "Assinatura do Representante Legal").

Beneficiário entre 16 e 17 anos - Necessário que o Beneficiário seja **assistido por seu "Representante Legal"** (Pai, Mãe, Tutor). O formulário deverá ser preenchido com os dados do beneficiário. Necessário que o formulário seja assinado pelo menor de idade (no campo 1 "Assinatura do Beneficiário") e seu Representante Legal (campo 2 "Assinatura do Representante legal").

Número do Sinistro ou ASL

CPF da Vítima

Nome completo da vítima

064.702.633-30

Douglas Freires dos Santos

DADOS DO RECEBEDOR DA INDENIZAÇÃO: BENEFICIÁRIO OU REPRESENTANTE LEGAL

Nome completo Douglas Freires dos Santos		CPF titular da conta 064.702.633-30	Profissão Militar
Endereço R. Miguel Arcanjo		Número 1365	Complemento
Bairro Vila Carmosina	Cidade Teresina	Estado PI	CEP 64027-557
Email douglasfreiresd9@gmail.com			Telefone (DDD) (86) 9830-5601

Declaro, sob as penas da lei e para fins de prova de residência junto a Seguradora Líder - DPVAT, residir no endereço acima. Segue, em anexo, cópia do comprovante de residência do endereço informado.

FAIXA DE RENDA MENSAL E DADOS BANCÁRIOS

☐ RECUSO INFORMAR ☐ SEM RENDA ☐ R\$ 3.001,00 ATÉ R\$ 5.000,00 ☐ R\$ 5.001,00 ATÉ R\$ 7.000,00		☐ ATÉ R\$ 1.000,00 ☐ R\$ 7.001,00 ATÉ R\$ 10.000,00 ☒ R\$ 1.001,00 ATÉ R\$ 3.000,00 ☐ ACIMA DE R\$ 10.000,00	
☐ CONTA POUPANÇA (Somente para os bancos abaixo. Assinale uma opção) ☐ BRADESCO (237) ☒ BANCO DO BRASIL (001) ☐ ITAÚ (341) ☐ CAIXA ECONÔMICA FEDERAL (104)		☒ CONTA CORRENTE (todos os bancos)	
AGÊNCIA NRO. (Informar dígito se existir)	D/V 	CONTA NRO. (Informar dígito se existir)	D/V
BANCO Nome Douglas Freires dos Santos		NRO. 	
AGÊNCIA NRO. 637- (Informar dígito se existir)	D/V 3	CONTA NRO. 63372- (Informar dígito se existir)	D/V 0

Declaro que os dados bancários são de minha titularidade e, comprovada a cobertura securitária para o sinistro, autorizo a Seguradora Líder a efetuar o pagamento da indenização do Seguro DPVAT, mediante o crédito na referida agência e conta. Após efetivado o crédito, reconheço e dou plena quitação do valor indenizado.

Teresina 09 de Novembro de 2018

Local e Data

Douglas Freires dos Santos

Campo 1 - Assinatura do Beneficiário

Campo 2 - Assinatura do Representante Legal

BANCO DO BRASIL S.A.
09/11/2018 - AUTO-ATENDIMENTO - 11.41.36
8839773426

EXTRATO CONTA CORRENTE PARA SIMPLES CONFERENCIA

AGENCIA: 1637-3 CONTA: 63.372-0
CLIENTE: DOUGLAS FREIRE DOS SANTOS

HISTORICO	DDCUM.	VALOR
-----25/10/2018-----		
Saldo Anterior		0,00C
-----01/11/2018-----		
Recebimento de Proventos 692211		1.625,00C
ESTADO MAIOR DO EXERCITO		
Banco 24 Horas 305910		740,00D
01/11 15:27 SHOP RIO POTY III		
Pagto cartão credito 053767		864,54D
DUROCARD ELO		
Tarifa SMS - Mes Anterior 305601		4,99D
Cobr parc tarf pend ref a 10/10/2018		
Saldo		16,27C
-----05/11/2018-----		
Telefone Pre-Pago 504272		15,00D
86995305601-Claro NE		
Tarifa Pacote de Serviços 192776		1,27D
Tarifa referente a 05/11/2018		
S A L D O		0,00C

VOCE PODE TER UMA CONTA ESPECIAL BB. PROCURE SUA
AGENCIA E ASSINE O CONTRATO.

Saldo	0,00C
Juros *	0,00
Data de Debito de Juros	03/12/2018
IDF *	0,00
Data de Debito de IDF	03/12/2018
(*)Apurados de acordo com o somatório dos saldos devedores diários no mes anterior ao debito.	
CREDITO BB-MELHOR OFERTA*	6.248,00C

SALDO EM CONTA-SALARIO	0,00C
Linhas de Credito	Credito*
----- Credito Novo -----	
BB Credito Automatico	6.248,00

----- Financiamentos de Bens/Serviços -----	
BB Credenciario/Construcao	9.483,00

*VALORES DE REFERENCIA. Representam as melhores
ofertas para voc e estão sujeitas a confirmacao
no momento da contratacao.

Voce pode alterar, bloquear e desbloquear
senhas e gerar código de acesso, pela Internet,
celular e caixas eletronicas sem ir a agencia.

OBSERVACOES:

* Ha tarifas pendentes de cobrança. Total em
09/11/2018 R\$ 11,13. Sujeito a cobrança
quando ocorrer saldo positivo na conta corrente.
Procure sua agencia.

Leia no verso como conservar este documento,
entre outras informações.





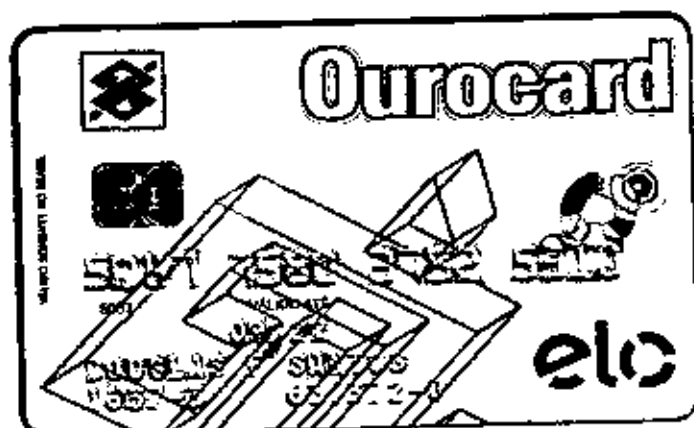

BOLETIM DE OCORRÊNCIA Nº: 106495.001486/2018-47

10

Unidade de Registro: GERÊNCIA DE POLÍCIA DO INTERIOR

Resp. pelo Registro: Elisberto Ferreira Dos Santos

Data/Hora: 05/11/2018 - 13:00

DADOS DA OCORRÊNCIA

Unidade Policial Responsável

DP DE BARRAS

Tipo Local

VIA PÚBLICA

Município

BARRAS

Endereço

RODOVIA PI 113, Nº

Complemento

ENTRE BARRAS E CABECEIRAS DO PIAUÍ

Boletim de ocorrência



Bairro

OUTROS - ZONA RURAL

Ponto de Referência

Data/Hora

09/07/2017 - 13:00

DADOS DOS PERSONAGENS ENVOLVIDOS

Nome: DOUGLAS FREIRES DOS SANTOS

RG: 10.011.714 SSP PI

Mãe: MARIA RITA FREIRES DE ASSIS

Pai: VALDIVINO ALVES DOS SANTOS

Endereço: RUA MIGUEL ARCANJO, Nº 1365

Complemento: VILA CARMOSINA

Cidade: AREIAS

Cidade: TERESINA

Telefone(s): 85-9530-5501

Tipo Envolv.: VITIMA/Notificante

NATUREZA(S) DA OCORRÊNCIA

Natureza(s) da Ocorrência

1 - Lesão corporal acidental no trânsito.

VEÍCULO(S) ENVOLVIDO(S)

Marca: Modelo:

1 - M-BENZ. OUTROS

Condutor: DENILSON SOUSA CUNHA

Cidade: TERESINA UF: PI Bairro:

Proprietário: 2ª BATALHÃO DE ENGENHARIA DE CONSTRUÇÃO

Cidade: TERESINA UF: Bairro:

Ano: Marca: Chassi:

2013

GBM958078DB943979

Renavam:

Cor:

Verde

RELATO DA OCORRÊNCIA

O NOTICIANTE DISSE QUE ESTAVA NO CAMINHÃO M-BENZ/ATEGO 1725 TIPO QT 4X4, ACIMA QUALIFICADO, JUNTO COM MAIS 25 COLEGAS. QUANDO O REFERIDO CAMINHÃO VIROU, CAUSANDO VÁRIAS FRATURAS NO CORPO DO NOTICIANTE, CONFORME PRONTUÁRIO DO PRONTOMED ADULTO. QUE NA OCASIÃO VEIO A FALECER UM DOS PASSAGEIROS, PEDRO HENRIQUE MORAIS DE CARVALHO PIMENTEL, QUE O CAMINHÃO NÃO TEM PLACA.

Elisberto Ferreira Dos Santos - Mat. 1301101
AGENTE DE POLÍCIA

DOUGLAS FREIRES DOS SANTOS - Notificante
Responsável pela Informação

Luccy Keiko Leal
Delegada de Polícia Civil - Mat. 1301101
Cidade: Teresina - Piauí
Delegada de Polícia

RECEBIDO

19 NOV 2018

Seguradora Líder DPVAT



GOVERNO DO ESTADO DO PIAUÍ
SECRETARIA DE SEGURANÇA PÚBLICA
POLÍCIA CIVIL DO ESTADO DO PIAUÍ
DEPARTAMENTO DE POLÍCIA TÉCNICO-CIENTÍFICA
INSTITUTO DE CRIMINALÍSTICA



DEMANDA 00007227-20

RECEBIDO

19 NOV 2018

LAUDO DE EXAME PERICIAL
(PERÍCIAS DE TRÂNSITO)

Seguradora Líder DPVAT

Em 09 de julho de 2017, no INSTITUTO DE CRIMINALÍSTICA do DEPARTAMENTO DE POLÍCIA TÉCNICO-CIENTÍFICA da POLÍCIA CIVIL DO ESTADO do PIAUÍ, de conformidade com a legislação e os dispositivos regulamentares vigentes pela diretora, Juliete Castelo Branco Ismael - Perita Criminal, foi designado o Perito Criminal Adão de Sousa Oliveira para proceder a Exame Pericial em local de acidente de trânsito (Perda de controle seguida de capotamento), a fim de ser atendida a uma solicitação do 2º BPC, formalizada por meio do Ofício n.º 002-IPM. NUP: 64040.048279/2017-75, datado de 10 de julho de 2017, recebido no dia 11 de julho de 2017, no qual não constam quesitos aos quais seriam oferecidas respostas ao final, descrevendo com verdade e com todas as circunstâncias e que encontrar e, bem assim, esclarecer tudo o quanto possa interessar.

1. HISTÓRICO

Ao ser comunicado por policiais da Delegacia de Barras, no dia 09 de julho de 2017, o signatário deslocou-se para o local do acidente de trânsito ocorrido, por volta das 12h30min, na Rodovia PI-113, num trecho situado entre Barras e Cabeceiras; lá chegando às 14h05min do mesmo dia, passando de imediato a proceder aos exames técnicos necessários, os quais serão descritos nos tópicos seguintes.

2. EXAMES

2.1. Do Local

Trata-se de determinado trecho da faixa oeste da via cuja localização está supracitada, compreendido por declive/ativo, cuja pista é pavimentada a asfalto, reta e plana, com largura de 6,00 metros, sentido direcional norte/sul e sul/norte possuindo a faixa a oeste a largura de 3,00 metros de largura; além disso a região possui vegetação em ambas as margens. Por ocasião do acidente e dos exames, aquela pista encontrava-se seca e sem deformações ou obstáculos que impedissem ou dificultassem o fluxo normal de veículos, apresentando uma visibilidade natural.

No local de exame o perito constatou num perímetro aproximado de 98 metros a presença dos seguintes vestígios: meio fio de concreto quebrado e cujos fragmentos encontravam-se dispostos em três pontos distintos ao longo da faixa oeste; diversos espécimes vegetais situados nas margens da pista nesse trecho apresentavam-se com galhos quebrados ou retorcidos, com destaque para uma planta localizada próximo ao último ponto de impacto sofrido pelo meio-fio, a qual sofreu maiores danos, ficando retorcida; bem como a existência de uma área situada abaixo do nível da via, na qual se apresentava uma clareira na vegetação, e onde fora possível observar fragmentos de vidro, uma fita zebreada amarrada em galhos da vegetação, material plástico, lona, objetos de uso pessoal, um veículo de cor verde.

O veículo citado trata-se de um caminhão adaptado e caracterizado para uso militar, o qual se apresentava tombado pela sua lateral esquerda, com as rodas projetadas para o sul e a cabine e carroceria, por sua vez, projetadas para o norte, exibindo marcas de sangue na superfície externa do teto da cabine. Ali também fora encontrado o cadáver de um indivíduo



Documento assinado eletronicamente. A autenticidade deste documento pode ser verificada no endereço eletrônico <http://www.tjucpi.jus.br/portal>, mediante conferência com a respectiva versão original digital referente ao número de demanda informado acima, em conformidade com o Art. 10, da Medida Provisória nº 2.200-2, de 24 de agosto de 2001.

(Assinatura)

PROJETO COPIADOS - DOCUMENTO NÃO

CONFORME

☒ NÃO em cópia simples

☐ Comprovante de despesas médicas em cópias

☐ Ceridão de Óbito em cópia simples

☐ Laudo de IML em cópia Simples

Solicitar documento assinado conforme Guia de

Seguradora Líder - DPVAT

2.2. Do Veículo

O veículo envolvido no acidente trata-se do caminhão M.BENZ/ATEGO 1725 tipo QT 4x4, ano/modelo 2013/2013, cor Verde, chassi nº 9BM958078DB943979, de propriedade do 2º Batalhão de Engenharia de Construção, conduzido por Denilson Sousa Cunha, Portador da CNH nº 05482147798, Validade: 03/05/2022.

2.3. Dos Danos

Após análise, foram constatados os seguintes danos visíveis no veículo envolvido na ocorrência.

Fora constatada a presença de múltiplas avarias em sua estrutura, perceptíveis na cabine, incluindo a destruição do para brisa e respectivos limpadores, do vidro posterior, do pára-choque, da grade de proteção e dos faróis e do painel. Além disso, as portas e o teto apresentavam-se amassados e envergados, e o pneu anterior esquerdo esvaziado.

Por sua vez, no setor posterior, as barras de proteção da carroceria achavam-se envergadas, a caixa de proteção da bateria estava amassada e a lona que recobre a carroceria rasgada.



Imagens 05, 06, 07, 08: Mostram o veículo no local após o sinistro, com algumas das avarias observadas e a presença do corpo do militar próximo ao mesmo

10



Imagens 09 e 10: Mostram o veículo no pátio do 2º BEC, evidenciando as avarias.

3. DISCUSSÃO

Com base nos vestígios materiais levantados e considerando a própria topografia do local, o perito que subscreve este laudo, descreve de maneira resumida a possível dinâmica da ocorrência, da forma seguinte:

Trafegava o veículo Caminhão MBENZ/ATEGO 1725, Chassi: 9BM958078DB943979, pela faixa oeste da pista da rodovia estadual PI-113, no sentido direcional norte/sul, em sua correta mão de direção, quando ao atingir determinado trecho declivado, por motivos que o perito não pode precisar, saiu da faixa por três vezes em direção ao bordo oeste da rodovia, sendo que nas duas primeiras ocasiões, embora o pneu tocasse o meio-fio, o condutor conseguiu retornar à via. Entretanto, na terceira vez em que o caminhão saiu da pista de rolamento em direção à margem oeste, o condutor não mais conseguiu ter controle sobre o volante do veículo, vindo o mesmo a sobrepor o meio-fio ali existente, e a capotar sucessivas vezes ao longo do percurso de descida do aterro lateral oeste da rodovia, até parar definitivamente cerca de 32,00 metros em relação ao último ponto de impacto com o meio-fio.

Di

conforme registros da estrutura do veículo e do local em que fora encontrado, de acordo com as imagens acima.

Após o impacto, de acordo com os vestígios observados no local, o veículo ficou situado aproximadamente a 4,45 metros abaixo do nível da pista e seu setor posterior ficou posicionado cerca de 17,00 metros de distância em relação a ela; já seu setor anterior posicionou-se a 12,00 metros de distância em relação a mesma.

Ressalta-se que quando da chegada do perito ao local, encontrava-se o mesmo sitiado por uma fita zebreada, mas no interior de tal área delimitada havia um estado de revolvimento, sendo tal cenário decorrente tanto do sinistro em si quanto da penetração de terceiros para a efetivação do resgate dos que lá se encontravam com vida, bem como para a constatação, também da ocorrência de óbito de algum dos tripulantes, o que foi obviamente constatado e registrado por este perito, do militar identificado como Soldado Pimentel, cujo nome completo foi informado posteriormente como sendo Pedro Henrique Moraes de Carvalho Pimentel.

Imagem 11: Mostra o trecho do aterro lateral oeste da via, por onde passou o veículo durante a sequência de capotamentos.

4. CONCLUSÃO

Face ao exposto, o perito que subscreve este laudo, chegou à conclusão de que a causa determinante do acidente de tráfego referenciado deveu-se à perda de controle/domínio do veículo M.BENZ/ATEGO, Chassi 9BM958078DB943979, por parte do condutor, cujos reais motivos que o levaram a tanto o perito não pode precisar, valendo salientar que na estrutura do mesmo não foi constatada qualquer outra avaria que pudesse caracterizar contato físico com algum outro veículo automotor, pois os vestígios verificados indicam apenas o contato com o solo em decorrência do capotamento.

Nada mais havendo a acrescentar, deu-se por findo o presente laudo de exame pericial que, redigido em seis páginas, lido e achado conforme, segue assinado pelo seu relator.

DOCUMENTO ASSINADO DIGITALMENTE
ADÃO DE SOUSA OLIVEIRA
PERITO CRIMINAL
Segunda Classe - Matrícula: 258572-3

8.1



CONEXÃO COMERCIAL MAPFRE
PRODUTIVIDADE NUM CLICK

PROTOCOLO DE ENTREGA DE DOCUMENTOS PARA REGULAÇÃO DPVAT

Tipo de Processo ☒ Processo Novo ☐ Documentos Complementares		Atendente JERLANNY ALYNE BARROS BATISTA	
Tipo de Sinistro Invalidoz Parcial		Agência SUCURSAL TERESINA	
Nome do Requerente WELTON ALVES DOS SANTOS		Nome da Vítima DOUGLAS FREIRES DOS SANTOS	CPF da Vítima 06470263330
Documentos Complementares			
☒ Identidade / Cert de Nasc / CTPS da Vítima ☒ CPF da Vítima ☐ DUT ou Bilhete de Seguro envolva Ônibus ☒ Boletim de Ocorrência Policial ☐ Identidade / CPF do Procurador		☐ Identidade / Cert de Nasc / CTPS do Beneficiário ☐ CPF do Benef ou no caso de seus Rep Legais ☐ Proc Ori e Especifica p/ recto. do Seguro DPVAT ☐ Comprovante de Residência do Requerente ☐ Comprovante de Residência do Procurador	
Morte ☐ Certidão de Óbito (Cópia autenticada) ☐ Laudo do Exame Cadavérico ESPOSO(A) (Cópia autenticada) ☐ Certidão de Casamento Atualizada (Cópia autenticada) ☒ Autorização de Pagamento ☐ Prova de Companheirismo junto ao INSS ☐ Declaração de Dependentes na Rec Fed. ☐ Prova de Dependência na CTPS ☐ Certidão de Nascimento ou Casamento ☐ Declaração de Únicos Herdeiros ☐ Certidão de Nascimento ☐ Certidão de Óbito dos Genitores ☐ Alvará Judicial		Inválidez Permanente ☐ Laudo do IML com Alta Definitiva Cópia autenticada Outros Docos, Entregues e Observações AVISO DE ALTA MÉDICA; LAUDO MÉDICO; COMPROVANTE DE RESIDÊNCIA; DECLARAÇÃO DE AUSÊNCIA DE LAUDO DO IML; LAUDO DE EXAME PERICIAL; COMPROVANTE DE CONTA BANCÁRIA. 0150912/18	
		DAMS ☒ Declaração do Primeiro Atendimento Hospitalar ☒ Relatório Médico ☐ Comprovações das Despesas Médico-Hospitalares (originais e quitados) ☐ Notas Fiscais de Farmácias acompanhadas das respectivas Receitas (originais e quitadas) ☐ Termo de Anuência em casos de Despesas pagas por Terceiros	



0134875

Informação: Os documentos abaixo relacionados estão pendentes, ficando o prazo de pagamento do sinistro suspenso até a complementação do processo

Documentos Básicos:

- Identidade / Cert de Nasc / CTPS da Vítima
- Identidade / Cert de Nasc / CTPS do Beneficiário
- CPF da Vítima
- CPF do Benef ou no caso de seus Rep Legais
- DUT ou Bilhete de Seguro envolva Ônibus
- Proc Ori e Especifica p/ recto. do Seguro DPVAT
- Boletim de Ocorrência Policial Cópia autenticada





CONEXÃO COMERCIAL MAPFRE
PRODUTIVIDADE NUM CLICK

PROTOCOLO DE ENTREGA DE DOCUMENTOS PARA REGULAÇÃO DPVAT

Tipo de Processo ☐ Processo Novo ☒ Documentos Complementares		Atendente FLAVIA ALVES DE ARAUJO	
Tipo de Sinistro Invalidez Permanente/Total		Agência SUCURSAL TERESINA	
Nome do Requerente leticia claudia ribeiro da sil		Nome da Vítima douglas freires dos santos	CPF da Vítima 05470263330
Documentos Complementares			
☐ Identidade / Cert de Nasc / CTPS da Vítima ☐ CPF da Vítima ☐ DUT ou Bilhete de Seguro envolva Ônibus ☐ Boletim de Ocorrência Policial ☐ Identidade / CPF do Procurador		☐ Identidade / Cert de Nasc / CTPS do Beneficiário ☐ CPF do Benef ou no caso de seus Rep Legais ☐ Proc Ori e Especifica p/ recto. do Seguro DPVAT ☐ Comprovante de Residência do Requerente ☐ Comprovante de Residência do Procurador	
Morte ☐ Certidão de Óbito (Cópia autenticada) ☐ Laudo do Exame Cadavérico ESPOSO(A) (Cópia autenticada) ☐ Certidão de Casamento Atualizada (Cópia autenticada) ☐ Autorização de Pagamento ☐ Prova de Companheirismo junto ao INSS ☐ Declaração de Dependentes na Rec.Fed. ☐ Prova de Dependência na CTPS ☐ Certidão de Nascimento ou Casamento ☐ Declaração de Únicos Herdeiros ☐ Certidão de Nascimento ☐ Certidão de Óbito dos Genitores ☐ Alvará Judicial		Invalidez Permanente ☐ Laudo do IML com Alta Definitiva Cópia autenticada Outros Docos. Entregues e Observações REQUERIMENTO - EXPLICAÇÃO SOBRE AUSENCIA DA PLACA NO BO	
		DAMS ☐ Declaração do Primeiro Atendimento Hospitalar ☐ Relatório Médico ☐ Comprovações das Despesas Médico-Hospitalares (originais e quitados) ☐ Notas Fiscais de Farmácias acompanhadas das respectivas Receitas (originais e quitadas) ☐ Termo de Anuência em casos de Despesas pagas por Terceiros	

cd
0150912118
134875



Informação: Os documentos abaixo relacionados estão pendentes, ficando o prazo de pagamento do sinistro suspenso até a complementação do processo

Documentos Básicos:

- Identidade / Cert de Nasc / CTPS da Vítima
- Identidade / Cert de Nasc / CTPS do Beneficiário
- CPF da Vítima
- CPF do Benef ou no caso de seus Rep Legais
- DUT ou Bilhete de Seguro envolva Ônibus
- Proc Ori e Especifica p/ recto. do Seguro DPVAT
- Boletim de Ocorrência Policial Cópia autenticada
- Comprovante de Residência do Requerente
- Identidade / CPF do Procurador



PRONTOMED ADULTO

FICHA DE ATENDIMENTO



611745

Interação: 011745
 Paciente: DOUGLAS FREIRE DOS SANTOS
 Nascimento: 19/04/97 20a 2m 29d
 Estado Civil: FUSEX
 Convênio: FUSEX
 R.G.C.N.: 366.179.1
 Endereço: FREI SERAFIM - 2º BEC CENTRO TERESINA PI
 Nome da Mãe: MARIA RITA FREIRE DE ASSIS

Sala: Saia de Espera - PMA
 Quartos: ESPERA 01
 Acomodação: Apartamento coletivo

Responsável: ISABELA EMILY DA COSTA SOUSA

Funcionário: THIAGOT

Endereço:

Nascimento: 08/05/1996

Doc. Resp:

CPF:

Fone Resp:

Observações:

Tratamento: Médica

Médico Res: Dra. ANNATHERCIA SAID SKEFF SOARES NEIVA (CRM 2883)

TERMO DE CONSENTIMENTO INFORMADO E ESCLARECIDO DO PACIENTE

Considerando o artigo 59 do Código de Ética Médica e os artigos 6º III e 39 VI da Lei 8.078 (Código de Defesa do Consumidor), que garante ao paciente informações sobre seu estado de saúde, eu, _____, estando em pleno gozo de representação legal do (s) paciente _____, milhas faculdades mentais, declaro para os devidos fins que fui previamente informado pelo médico, Dr. (s) _____, CRM (____) nº _____, do meu, ou do paciente o qual sou responsável, estado de saúde diagnóstico e evolução provável da doença.

Declaro, igualmente, ter sido informado de forma clara sobre a finalidade, os benefícios e os riscos do tratamento e procedimentos a que vou ou submeto ou a que vai ser submetido o paciente do qual sou responsável, bem como os efeitos colaterais e outras intercorrências e anormalidades que poderão advir do mesmo.

Procedimentos:

1. _____
2. _____
3. _____

(Exemplos: Procedimentos invasivos e/ou cirurgia; Sedação, anestesia ou acompanhamento do anestesiologista; Transfusão de sangue e hemocomponentes.)

Declaro, ainda, estar ciente de que o tratamento a ser adotado não implica necessariamente na cura e que a evolução da doença e do tratamento podem obrigar o(a) médico(a) a modificar condutas inicialmente propostas, sendo que, neste caso, fica o(a) paciente(a) autorizado(a) desde já a tomar providências necessárias para tentar solucionar os problemas surgidos, seguindo seu julgamento, bem como uso de hemoderivados e transporte inter-hospitalar se houver necessidade.

Ademais, ainda, informo estar ciente de que o Hospital não responde por qualquer objeto e/ou valores dos pacientes e acompanhantes, lendo em vista que todos os apartamentos possuem sua própria chave, banco, pois, de sua inteira responsabilidade.

Assim sendo, concordo com o referido tratamento e, para tanto, assino o presente documento na presença de testemunhas. No caso de no futuro tornar-me incapaz de tomar decisões sobre minha saúde, indicio como representante com documento de identidade nº _____

Teresina/PI, _____ de _____ de 20____

Isabela Emily da Costa Sousa
 Assinatura do paciente ou responsável legal

RG nº _____

Declaro para os fins que se fizerem necessários que todos os documentos que me foram solicitados no momento da autorização dos procedimentos hospitalares realizados no referido Hospital me foram prontamente devolvidos.

Isabela Emily da Costa Sousa
 ASS. DO PACIENTE OU RESPONSÁVEL

RECEBIDO

26 ABR. 2018

GRUPO SEGUADOR
HUMAPRE



PRONTOMED ADULTO

Parecer médico

Paciente **DOUGLAS FREIRE DOS SANTOS**

Atendimento **611745**

Convênio **FUSEX**

Especialidade origem **Cardiologia**

Especialidade destino **Nutrólogo**

Motivo da Consulta

PACIENTE VITIMA POLITRAUMA POR CAPOTAMENTO, EVOLUI EM TQT EM AR AMBIENTE. SEM SEDOANALGESIA; EM USO DE DIETA ENTERAL JEVIT 1700ML/ DIA. SOLICITAMOS AVALIAÇÃO QUANTO A POSSIBILIDADE DE DIETA MISTA. GRATO!

Data : 22/07/2017 09:00:00

Marcos Marinho de Menezes
CRM 5656

Resposta parecer

PACIENTE VIGIL, CONTACTUANTE, LIBERADO DIETA VO LIQUIDO-PASTOSA ASSITIDA PELE FONOAUDIOLOGIA
EUPNEICO, HEMODINAMICAMENTE ESTÁVEL

CD> DIETA MISTA. SUPLEMENTAÇÃO PROTEICA
RETIRAR SNG SE BOA ACEITAÇÃO DA DIETA VO

Data : 22/07/2017 09:38:56

Dr. Amândeo Luiz Stoff Santos Filho
CRM 2893

Dr. Amândeo Luiz Stoff Santos Filho
CRM 2893
MEDICINA FISIOLÓGICA
CRM 2083 CRL 022.382.334-06

RECEBIDO

26 ABR. 2018

GRUPO SODIPAR



Evolução Paciente

Paciente	DOUGLAS FREIRE DOS SANTOS			Atendimento	611.745
Data Nascto.	10/04/1997	20 Anos		Frontuário	337.018
Sexo	Masculino			Dt. Entrada	09/07/2017 19:51:09
Telefone	999232393			Convênio	FUSEX ENFERMARIA
Leito	UTI - 26				
Data avaliação	22/07/2017 05:01	Função	Fisioterapia	Especialidade	Fisioterapia Evolução
				Usuário	SARA BEZERRA MARQUES
				Código prof	CREFITO 191670

EVOLUÇÃO DE FISIOTERAPIA - MANHÃ

DIAGNÓSTICO

V39.5 Passageiro colis outr veic NE mot acid transS06.9 Traum intracraniano NE S02.6
Frat de mandíbula

PACIENTE EVOLUI ACORDADO, ATENDENDO A COMANDOS VERBAIS SIMPLES.

HEMODINAMICAMENTE ESTÁVEL SEM USO DE DVA

RECEBI PACIENTE TQT, CÂNULA SHILEY Nº 4,0, RESPIRANDO ESPONTANEAMENTE SEM APORTE DE O2.

AP: SP + DIMINUIDOS EM BASES COM RONCOS DISCRETOS EM AHTX.

SECREÇÃO FLUIDA E CLARA EM MÉDIA QUANTIDADE.

PADRÃO VENTILATÓRIO MISTO E SUPERFICIAL.

EXPANSIBILIDADE TORÁCICA SIMÉTRICA E DIMINUIDA.

REALIZADO MANOBRAS DE HIGIENE BRONQUICA, DESOBSTRUTIVAS E REEXPANSIVAS

EDEMA EM FACE, MMSS E MMII

FRATURA DE MANDÍBULA CORRIGIDA

REALIZADO ALONGAMENTO MUSCULAR E EXERCÍCIOS MOTORES PASSIVOS EM MMSS E MMII.

POSICIONADO SENTADO NO LEITO

CD: FISIOTERAPIA MOTORA

FISIOTERAPIA RESPIRATÓRIA


Dra. Sara Bezerra Marques
CREFITO: 191670





Evolução Paciente

Paciente		DOUGLAS FREIRE DOS SANTOS	Atendimento	611.745	
Data Nascimento		10/04/1997 20 Anos	Prontuário	937.016	
Sexo		Masculino	DI. Entrada	09/07/2017 10:51:09	
Telefone		996292390	Convênio	FUSEX ENFERMARIA	
Leito		CRISÂTEMO			
Data evolução	Função	Tipo evolução	Especialidade	Usuário	Código prof
21/07/2017 10:18	Médico	Médico Evolução -		MARCELO BURLAMAR QUE NUNES	CFM 3690

EVOLUÇÃO DIARISTA INTENSIVISTA

DATA: 19/07/2017

POLITRAUMA [09.07]
RNC
FRATURA MULTIFOCAL DE MANDIBULA
HEMORRAGIA INTRAPARENQUIMATOSA
CONTUSÃO PULMONAR
FRATURA COMPLETAS DE L3/L4
FRATURA INCOMPLETA DO PROCESSO TRANSVERSO DIREITO DE L2
TQT [10/07]

DOENÇAS DE BASE: Nega comorbidades anteriores.
ALERGIAS : Nega
- DIH: 09/07/17 - DI UTI: 09/07/17
SAPS 3: 62 pontos [39.80%]
SOFA: Escore 7
GEB: Kcal [Harris Benedict]
Peso P: 84Kg Altura: 1.90cm

ATB: D10 CEFTRIAXONA + D16 OXACILINA + BACTRIM D3
DISPOSITIVOS: SVD [9/7]+CATETER DE PIC [10/7]
Geral: Grave, estável
Neuro: Sem sedonaígesia, ECG: Ao = 4 Rv 1*TQT RM = 6 = 11TQT, sem deficits focais aparentes,
PI
Cardiovascular: Hemodinamicamente estável, sem uso de DVA, tendendo a taquicardia.
Lactato: 2,2>2,3>2,8

Respiratório: Em TQT+ macronebulização, MV+ S/ RA.
Gasos: pH: 7,35 pCO2:53 HCO3: 29,3 sO2: 92%
Rx (impressão): bom padrão radiológico
Abdome: Abdome plano, depressível, sem VMG ou sinais de peritonite.
SNG: dieta por SNG, com boa aceitação. -Evacuações presentes;
Glicemias (24h): <180 mg/dl
Extremidades: Perfundidas, sem empastamentos ou sinais de TVP.
Escaras / Braden: 09 [Sem lesões prévias]
Renal: diurese 4.400ml/24h. BH - 509ml/24h
Escórias (U:34>31->25 Cr:1,0>0,6->0,8).
Eletrólitos: Na:144>135->142 K:3,4>3,5->4,4 Ca:1,23>1,18->1,22 Mg: 2,2>2,0->2,4 Pi:4,4[16.07]
CiCr estimado: 123ml/minCKD-EPI

Hematoinfecioso: Afebril



Evolução Paciente

Paciente: DOUGLAS FREIRE DOS SANTOS
Data Nasc.: 10/04/1997 20 Anos
Sexo: Masculino
Telefone: 998232290
Leito: CRISÂNTEMO

Atendimento: 611.746
Prontuário: 337.016
Dt. Entrada: 09/07/2017 19:51:09
Convênio: FUSEX ENFERMARIA

2. FRATURAS COMPLETAS, LEVEMENTE DESALINHADAS DOS PROCESSOS TRANSVERSOS DIREITOS DE L3 E L4;
3. FRATURA INCOMPLETA DO PROCESSO TRANSVERSO DIREITO DE L2.
4. Ausência de outras anomalias detectáveis pelo método.

TC DE CRÂNIO [15.07]:

Impressão Diagnóstica:

Craniotomia com cateter orientado em direção ao interior do terceiro ventrículo.

Foco hiperdenso no interior do ventrículo lateral direito, adjacente ao septo pelúcido, medindo 1,1 x 0,5, de aspecto pouco específico, podendo representar foco de sangramento.

Aparente perda da diferenciação córtico-subcortical do parênquima encefálico, associada a apagamentos dos sulcos corticais, podendo representar edema cerebral.

Coleções subgaleais nas regiões parietais, occipital direita e temporoparietal esquerda, esta última com características de hematoma agudo.

Foco de pneumoencéfalo na região frontal direita.

Fratura cominutiva com sinais de redução cirúrgica no corpo e ângulo da mandíbula à direita, associado a focos de enfisema de partes moles adjacentes.

Coleções subdurais laminares crônicas e subagudas hemisféricas bilateralmente.

Em: 10/07: Realizado TQT por Dr. Marcio Jakson - Cirurgião Cabeça e pescoço, sem intercorrências.

Em: 10/07: Paciente desce para CC para colocar cateter de PIC - retorna estável, sem intercorrências. Realizado procedimento por Dr. Emidio - Neurocirurgião.

Em: 10/07 Entramos em contato com Dra Amparo - Bucomaxilo para informar que foi realizado TQT e liberado pela neurocirurgia para cirurgia buco maxilar. A mesma relata que não irá realizar procedimento cirúrgico no momento.

Em 21/07 Ortopedista / Coluna:

1. Tratamento conservador - Analgesia; - Acompanhamento ambulatorial

Em: 13/7 Dr. Marcio - Cirurgião cabeça e pescoço dar alta da especialidade

CONDUTAS

1. SUPORTE HEMODINÂMICO E RESPIRATORIO

2. FISIOTERAPIA INTENSIVA

3. BALANÇO EQUILIBRADO A POSITIVO

4. SOLICITADAS NOVAS CULTURAS

5. AGUARDA TC DE FACE

6. AGUARDA TROCA CANULA METALICA POR SHILEY Nº4 COM BALÃO E FENESTRA

7. AUMENTADO APORTE CALORICO PARA 1500ML/18H -> META: 1700ML

8. INICIADO FRESUBIN PROTEIN 20G -> AUMENTO PARA 30G -> METRA 40G 1X DIA



PRONTOMED ADULTO
Prescrição Eletrônica Paciente



611745

Paciente: **DOUGLAS FREIRE DOS SANTOS** Atendimento: **611.745** Pronto-luário: **337.016**
Nascimento: **10/04/1997** 20a 3m 9d Peso: **50,0 kg** Convênio: **FUSEX / ENFERMARIA**
Data Entrada: **09/07/2017 19:51:09** Liberação: **19/07/2017 11:57:15** Prescrição: **669069**
Médico Resp: **Dra. ANNATHERCIA SAID SKEFF SOARES NEIVA (CRM)** Data Prescr: **19/07/2017 11:20:30**
Prescritor: **Erica Patricia Sousa Reis (CRM 6432)** Validade: **19/07/2017 15:00:00 / 20/07/2017 14:59:59**
Setor: **UTI - 04 - PMA** Leito/Quarto: **UTI - 28**
ID: **S02.6 Frat da mandíbula**

Relatório Técnico Médico:
Recomendações:
Vida e observação:
eurocheck:
Assadura de Venturi:
Simetria de Pulso:
Análise Cardíaca:
SVV/COGG:
Simetria de pulso:
SVV/rotina UTI (2/2 h):
Análise (UTI):
Abertura Elevada a 30°:
Tela Compressiva:
Lugar de Pulso 2/2 h:
Controle de Diurese:
Leito Debit de SNG/SNE:

Medicamento (Modo/Paciente) UN, Do, Dose, ml, Pl, P, Vol, Intervalo, Horário
Fresubin Protein Powder Pó Lata (300 gr) Grama 30 0 ml/h 14

Medicamentos: Dose, Intervalo, Via, Horário

1 Aerolin Sol Neb Gts (fr 5mg/ml-10ml) 6 Gota 6/6 h. In 18 00 06 12

Atrovent Sol Neb Fr (0,25mg/ml-20ml) 30 Gota 6/6 h. 18 00 06 12

Administrar 1,5 Mililitros (6/6 h. Inalatória) 18 00 06 12

Clonato De Sódio 0,9% Inj. Ampola C/ 10ml 5 Mililitros 6/6 h. 18 00 06 12

Administrar 6 Mililitros (6/6 h. Inalatória) 18 00 06 12

2 CEFTRIAXONA 1G IV INJ. 1 Frasco-ampola 12/12 h (08-18) IV 18 00 06 12

Reconstituir cada Frasco-ampola em 1 Ampola de Água Destilada Estéril Ampola C/ 10 mL

Justificativa: Paciente vítima de TCE pós acidente automobilístico. Sem comorbidades prévias. Apresenta-se EM IOT+VM COM FRATURA DE MANDÍBULA EXPOSTA. Com contusões hemorragícas.

3 Cloreto de Potássio Xoc. (Fr 60mg/ml-150ml) 20 Mililitros 3x ao dia SNE 15 23 06 12

Administrar 20 Mililitros (3x ao dia Sonda Nasocentral) 15 23 06 12

4 Clorexidina 0,12% Frac (100ml) 30 Mililitros 3/6 h. VO 15 23 06 12

Administrar 30 Mililitros (6/6 h. Oral)

Observação: PARA HIGIENE ORAL

5 Cloridrato de Ranitidina Inj. Ap (25mg/ml - 2ml) 1 Ampola 3x ao dia IV 22 00 06 12

Separar 2 Mililitros do medicamento em 10 Mililitros de Água Destilada Estéril Ampola C/ 10 mL

6 Cloridrato de Tramadol 50 mg/ml Inj. Ap-1 ml 1 Ampola ACM IV ACM

Separar 1 Mililitros do medicamento em 100 Mililitros de Soro Fisiológico 0,9% Minifrac Frac (100 ml)

7 Dipirona Sódica Inj. Ap (500mg/ml-2 mL) 2 Ampola 6/6 h. IV 18 00 06 12

Impresso em: 19/07/2017 11:55:19 Página 1 ERICAP CATE144



PRONTOMED ADULTO **Prescrição Eletrônica Paciente**



611745

Paciente: **DOUGLAS FREIRE DOS SANTOS**
 Nascimento: 10/04/1997 20a 3m 9d Peso:
 Data Entrada: 09/07/2017 19:51:09
 Médico Resp: Dra. ANNATHERCIA SAID SKEFF SOARES NEIVA (CRM)
 Prescritor: Erica Patricia Sousa Reis (CRM 6432)
 Setor: UTI - 04 - PMA
 ID: 302.6 Frac de mandíbula

Atendimento: 611.745
 Convênio: FUSEX / ENFERMARIA
 Liberação: 19/07/2017 11:57:15 Prescrição: 589069
 Data Presc: 19/07/2017 11:20:30
 Validade: 19/07/2017 15:00:00 / 20/07/2017 14:59:59
 Leito/Quarto: UTI - 28

Prontuário 337.018

Separar 4 Mililitros do medicamento em 10 Mililitros de Água Destilada Estéril Ampola C/ 10 mL

8 Domonid 5 mg/mL Inj. Ap-10 mL

1 Ampola ACM IV

ACM

Separar 10 Mililitros do medicamento em 100 Mililitros de Soro Fisiológico 0,9% Minifrac Fresc (100 ml)

9 Fenitoína 50 mg/mL Inj. Ap-5 mL

1 Ampola 3x ao dia IV

16.10

Observação: fazer 2ml+18ml de ev 8h [PERGUNTAR ANTES AO PLANTONISTA]

10 Glicose Hipertônica 50% Inj. Ampola C/ 10ml

3 Ampola ACM IV

ACM

10"

Administrar 30 Mililitros (ACM Intravenosa)

11 Haldol 5 mg/mL Inj. Ap-1 mL

1 Ampola ACM IM

ACM

13 Heparina Sódica Subcutânea 5000UI Ap. 0.35 mL

1 Ampola 3x ao dia SC

15.23

14 Lacrima Plus Colírio Fresco C/ 15ml

1 Mililitros 4/4 h. UT

18.22 02 06 10 14

Administrar 1 Mililitros (4/4 h. Tópico)

Observação: APLICAR 26 GOTAS EM CADA OLHO DE 4/4H

15 Lasix Inj Ap (10mg/mL-2ml)

1 Ampola ACM IV

ACM

Separar 1 Ampola do medicamento em 10 Mililitros de Água Destilada Estéril Ampola C/ 10 mL

Administrar 10 Mililitros (ACM Intravenosa)

16 OXACILINA INJ. FA (500 MG)

4 Frasco-ampola 4/4 h. IV

18.22 02 06 10 14

Separar 40 Mililitros do medicamento em 100 Mililitros de Soro Fisiológico 0,9% Minifrac Fresc (100 ml)

Justificativa: Paciente vítima de TCE pós acidente automobilístico. Sem comorbidades prévias. Apresenta-se EM IOT+VM COM FRATURA DE MANDÍBULA EXPOSTA. Com contusões hemorrágicas.

17 Plamet Inj. Ap (5mg/mL-2ml)

1 Ampola ACM IV

ACM

Separar 1 Ampola do medicamento em 10 Mililitros de Água Destilada Estéril Ampola C/ 10 mL

18 Quetiapina 25mg Cp

1 Comprimido 1x Noite VO

20

19 Ringier C/ Lactato Fresco (500 ml)

1 Frasco ACM IV

ACM

10"

Administrar 500 Mililitros (ACM Intravenosa)

20 Solução de Manitol 20% Ecoflac Fresc (250 ml)

1 Frasco ACM IV

ACM

5"

Administrar 250 Mililitros (ACM Intravenosa)

21 Soro Fisiológico 0,9% Ecoflac Fresc (500 ml)

1 Frasco 1x Tarde IV

14

10"

Administrar 500 Mililitros (1x Tarde Intravenosa)

Observação: HIDRATAÇÃO VENOSA PARA 24H

22 Soro Glicosado 5% Ecoflac Fresc (250 ml)

1 Frasco ACM IV

ACM

10"



PRONTOMED ADULTO
Prescrição Eletrônica Paciente



611745

Paciente: DOUGLAS FREIRE DOS SANTOS

ascimento: 10/04/1997 20a 3m 9d Peso:

ata Entrada: 09/07/2017 19:51:09

lédico Resp: Dra. ANNATHERCIA SAID SKEFF SOARES NEIVA (CRM

rescritor: Erica Patrícia Sousa Reis (CRM 5432)

etor: UTI - 04 - PMA

ID: S02.6 Frat de mandíbula

Administrar 250 Mililitros (ACM Intravenosa)

Atendimento: 611.745

Convênio: FUSEX / ENFERMARIA

Liberação: 13/07/2017 11:57:15

Data Prescr: 19/07/2017 11:20:30

Validade: 19/07/2017 15:00:00 / 20/07/2017 14:59:59

Leito/Quarto: UTI - 28

Prontuário: 337.016

Prescrição: 589069

23 SULFAMETOXAZOL+TRIMETOPRIMA INJ AP (80+16 MG/ML-5 ML) 2 Frasco-ampola S/S h. IV

Separar 10 Mililitros do medicamento em 10 Mililitros de Soro Fisiológico 0,9% (Mintflac Frsu (100 ml)

Justificativa: Pac. TQT em desmame ventilatório apresenta em cultura de secreção traqueal *Stenotrophomonas* sensível a bactrim. De 17.07

24 Sulfato De Morfina 10 mg Inj. AP - 1 mL

1 Ampola ACM IV

Separar 1 Mililitro do medicamento em 10 Mililitros de Água Destilada Estéril Ampola C/ 10 mL

25 Zolran Inj. Ap (8mg - 4 ml)

1 Ampola ACM IV

Separar 4 Mililitros do medicamento em 10 Mililitros de Água Destilada Estéril Ampola C/ 10 mL

26 Acetilcisteína 300mg/3ml

1 Ampola S/S h. In

Separar 1 Ampola do medicamento em 10 Mililitros de Cloreto De Sódio 0,9% Inj. Ampola C/ 10ml
Administrar 10 Mililitros (6/6 h. Inalatória)

27 ADRENalina Inj. Ap (1 mg-1 mL)

1 Ampola ACM In

Procedimentos/Serviços/Exames	Ord. Intervalo	Horário	Materia
4 Cálcio	1 Vez	19	Sangue e
7 Cloro (CL)	1 Vez	19	Soro
12 HGT	3x ao dia	22	
13 Glicemia	1 Vez	19	
14 Glicemia	1 Vez	19	
15 Glicemia	1 Vez	19	
16 Creatinina	1 Vez	19	Soro
1 Gasometria Arterial	1 Vez	19	Sangue
2 Equip. Bomba de Infusão Contínua	1 Vez	22	
sedoanalgesia contínua	Paciente em uso de medicação em Bomba de infusão contínua.		
2 Gasometria Venosa	1 Vez	19	Sangue
3 Hemograma	1 Vez	19	Sangue
17 Sonda Gástrica	ACM	ACM	
18 Magnésio	1 Vez	19	Soro
19 Potássio (K)	1 Vez	19	Sangue e
10 Fosforo	1 Vez	22	Soro
16 Sonda Vesical de Demora (SVD)	ACM	ACM	
17 Sódio	1 Vez	19	Soro
17 Uréia	1 Vez	19	Soro
18 RX Tórax - 1 incidência	1 Vez	19	
CUIDADOS DE UTI			
10 Fisioterapia Motora	8/8 h.	22	06 14
politrauma			



PRONTOMED ADULTO
Prescrição Eletrônica Paciente



611745

paciente DOUGLAS FREIRE DOS SANTOS
nascimento 10/04/1997 20a 3m 9d Peso
data Entrada 09/07/2017 10:51:09
Médico Resp Dra. ANNATHERCIA SAID SKEFF SOARES NEIVA (CRM
prescritor Erica Patricia Sousa Reis (CRM 6432)
etor UTI - 04 - PMA
ID S02.6 Frat de mandíbula
Inetor Técnico Médico:

Atendimento: 611.745 Prontuário 337.016
Convênio FUSEX / ENFERMARIA
Liberação: 19/07/2017 11:59:16 Prescrição 689233
Data Presc: 19/07/2017 11:57:00
Validade 19/07/2017 16:00:00 / 20/07/2017 14:59:59
Leito/Quarto UTI - 28

medicamentos: 1 ADRENalina inj. Ap (1 mg-1 mL) 1 Ampola Agora. IV

Separar 1 Mililitro do medicamento em 0 Mililitro de Soro Fisiológico 0,9% Ecoflac Free (500 ml)

② Canela de Sney n°4 - TOT
Erica Patricia Sousa Reis Meneses
Clínica Médica
CRM 6432

VENTILAÇÃO MECÂNICA NÃO INVASIVA		
☐ CPAP	☒ BIPAP	☐ IPAP
☐ AVPS	☐ ESPONTÂNEO	☐ EPAP
VAZÃO (GASES CANALIZADOS)		
VAZÃO (L/min)	KG/L (L/min)	
VAZÃO (L/min)	KG/L (L/min)	
LIGADO DESLIGADO		

VENTILAÇÃO MECÂNICA NÃO INVASIVA		
☐ CPAP	☒ BIPAP	☐ IPAP
☐ AVPS	☐ ESPONTÂNEO	☐ EPAP
VAZÃO (GASES CANALIZADOS)		
VAZÃO (L/min)	KG/L (L/min)	
VAZÃO (L/min)	KG/L (L/min)	
LIGADO DESLIGADO		



PRONTOMED ADULTO
Prescrição Eletrônica Paciente



611745

paciente DOUGLAS FREIRE DOS SANTOS
nascimento 10/04/1997 20a 3m 9d Peso:
ata Entrada 09/07/2017 19:51:09
Médico Resp Dra. ANNATHERCIA SAID SKEFF SOARES NEIVA (CRM
rescritor Erica Patricia Sousa Reis (CRM 6432)
etor UTI - 04 - PMA
ID S02.6 Prat de mandibula
Inator Técnico Médico:

Atendimento: 611.745
Convênio FUSEX / ENFERMARIA
Liberação: 19/07/2017 14:52:26 Prescrição: 589924
Data Presc: 19/07/2017 14:51:00
Validade: 19/07/2017 15:00:00 / 20/07/2017 14:59:59
Leito/Quarto: UTI - 28

opção Nutricional: NE
JEVITY HICAI. 1000 ML
FAZER 1500ML 18H+AF 100ML DE 31311

*Jeividy Hicai
1500 ml/d
Lumara Nogueira Ribeiro
Nutricionista
CRM-PA 17611*

*Carla Patrícia S. R. M.
SEM 6432*

MICRONEBULIZAÇÃO	
☒ Oxigênio <u>10</u> l/min	☐ Ar Comp. <u>10</u> l/min
LIGADO	DESLIGADO
19:40	19:50
18:00	18:10
17:00	17:10
16:00	16:10
15:00	15:10
14:00	14:10
13:00	13:10
12:00	12:10
11:00	11:10
10:00	10:10
09:00	09:10
08:00	08:10
07:00	07:10
06:00	06:10
05:00	05:10
04:00	04:10
03:00	03:10
02:00	02:10
01:00	01:10
00:00	00:10

VENTILAÇÃO MECÂNICA NÃO INVASIVA		
☐ CPAP	☒ BIPAP	☐ IPAP
☐ AVPS	☐ ESPANTANEO	☐ EPAP
VAZÃO (GASES CANALIZADOS)		
☒ Oxigênio	<u>10</u> l/min	Kgfl <u>10</u> l/min
☒ AR COMPRIMIDO	<u>10</u> l/min	Kgfl <u>10</u> l/min
LIGADO	DESLIGADO	
19/07/17	19/07/17	
16:00	18:00	

OXIGENOTERAPIA	
☐ CATETER NASAL	<u>10</u> l/min
☐ MACRONEBULIZAÇÃO CONTÍNUA	<u>10</u> l/min
☐ MÁSCARA DE VENTURI	<u>10</u> l/min
☐ MÁSCARA CI RESERVATÓRIO	<u>10</u> l/min
LIGADO	DESLIGADO
DATA <u>19/07/17</u>	DATA <u>19/07/17</u>
HORA <u>16:00</u>	HORA <u>18:00</u>

VENTILAÇÃO MECÂNICA NÃO INVASIVA		
☐ CPAP	☒ BIPAP	☐ IPAP
☐ AVPS	☐ ESPANTANEO	☐ EPAP
VAZÃO (GASES CANALIZADOS)		
☒ Oxigênio	<u>10</u> l/min	Kgfl <u>10</u> l/min
☒ AR COMPRIMIDO	<u>10</u> l/min	Kgfl <u>10</u> l/min
LIGADO	DESLIGADO	
20/07/17	20/07/17	
08:00	08:00	

MICRONEBULIZAÇÃO	
☒ Oxigênio <u>10</u> l/min	☐ Ar Comp. <u>10</u> l/min
LIGADO	DESLIGADO
05:00	05:10
06:00	06:10
07:00	07:10
08:00	08:10
09:00	09:10
10:00	10:10
11:00	11:10
12:00	12:10
13:00	13:10
14:00	14:10
15:00	15:10
16:00	16:10
17:00	17:10
18:00	18:10
19:00	19:10
20:00	20:10



PRONTOMED ADULTO
Prescrição Eletrônica Paciente



611745

Paciente: DOUGLAS FREIRE DOS SANTOS
ascimento: 10/04/1997 20a 3m 9d Peso
ota Entrada: 09/07/2017 19:51:09
édico Resp: Dra. ANNATHERCIA SAID SKEFF SOARES NEIVA (CRM
rescritor: Vladimir Lenine Antolne Calassio Chaud
stor: UTI - 04 - PMA
ID: S02.6 Frat de mandibula
iretor Técnico Médico:

Atendimento: 611.745
Convênio: FUSEX / ENFERMARIA
Liberação: 19/07/2017 22:12:36 Prescrição: 690918
Data Prescr: 19/07/2017 22:10:00
Validade: 19/07/2017 23:00:00 / 20/07/2017 14:59:59
Leito/Quarto: UTI - 28

Prontuário 337.016

Prescrição 690918

Medicamentos	Dose / Intervalo / Via	Porções
1 Sulfato De Morfina 10 mg inj. AP - 1 mL	1 Ampola ACM IV	ACM

Separar 1 Mililitros do medicamento em 10 Mililitros de Água Destilada Estéril Ampola C/ 10 mL

2 Midazolam 5 mg/mL inj. AP-3 mL	1 Ampola ACM IV	ACM
----------------------------------	-----------------	-----

Separar 3 Mililitros do medicamento em 10 Mililitros de Água Destilada Estéril Ampola C/ 10 mL

Dr. Vladimir Lenine Antolne Calassio Chaud
CRM-41 55179
Cardiologista



Evolução Paciente

Paciente: DOUGLAS FREIRE DOS SANTOS
Data Nascido: 10/04/1997 20 Anos
Sexo: Masculino
Telefone: 998292390
Letto: CRISÂNTEMO

Atendimento: 611.746
Prontuário: 337.016
Dt. Entrada: 09/07/2017 19:51:09
Convênio: FUSEX ENFERMARIA

Data evolução: 24/07/2017 08:03
Função: Médico
Tipo evolução: Médico Internação -
Especialidade:

Usuário: ANNATHER
Código prof: CRM 2998
CIA SA'D
SKEFF
SOARES
NEIVA

Evolução/Anamnese Internação

S02.6 Frac de mandíbula
120/ 60
78

POLITRAUMA [09.07] / # RNC / # FRATURA MULTIFOCAL DE MANDIBULA>>CORRIGIDA / #
HEMORRAGIA INTRAPARENQUIMATOSA
CONTUSÃO PULMONAR /
FRATURA COMPLETAS DE L3\L4 # FRATURA INCOMPLETA DO PROCESSO TRANSVERSO
DIREITO DE L2 - CONSERVADOR
#TQT [10/07]
DOENÇAS DE BASE: Nega comorbidades anteriores.
ALERGIAS : Nega

ATB: D3 FORTAZ+ VANCOMICINA+ D7 BACTRIM
ATB PRÉVIOS: -Rocefin+ oxacilina (início 10.07 e término 21.07)
DISPOSITIVOS: TQT[10/07]

CULTURAS: Solicitadas Novas [19\07]
[10\07\17]Hemo:Negativa Uro:negativa
Sac traqueal: Stenotrophomonas maltophilia, sensível a sulfa+trimetoprim

PRINCIPAIS EXAMES REALIZADOS

TC DE CRANIO: [09\07]

- Fratura temporal à esquerda e esfenoidal à direita.
- Hematoma subgaleal parietal a direita.
- Imagem ovalada hiperdensa na topografia do fórnix podendo corresponder à hemorragia intraparenquimatosa

TC DE COLUNA CERVICAL: [09\07]

- Tomografia de coluna cervical sem alterações significativas detectáveis.

TC DE SEIOS DA FACE: [09\07]

- Aumento de partes moles nas regiões periorbitária e malar à esquerda, com focos gasosos de permeio. Fraturas do arco zigomático, e paredes lateral e assoalho da órbita à esquerda, com desalinhamentos ósseos. Associa-se hemossinus maxilar à esquerda e nos seios esfenoidais.
- Fratura multifocal da mandíbula, com desalinhamentos, acometendo a porção posterolateral esquerda, cominutiva e paramediana direita com acentuado desalinhamento. Associa-se acentuado aumento de partes moles.

Dr. Antônio...
Médico
CRM 2998 - FUSEX ENFERMARIA



Evolução Paciente

Paciente: DOUGLAS FREIRE DOS SANTOS
Data Nêcto: 10/04/1997 20 Anos
Sexo: Masculino
Telefone: 998262380
Leito: CRISÂNTEMO

Atendimento: 611.745
Prontuário: 337.016
Dt. Entrada: 08/07/2017 19:51:08
Convênio: FUSEX ENFERMARIA

TC DE TORAX: 10\7 CONCLUSÃO:

1. OPACIDADES COM ATENUAÇÃO "EM VIDRO FOSCO" ESPARSAS NOS SEGMENTOS APÍCO POSTERIOR, ANTERIOR E LINGULAR SUPERIOR DO LOBO SUPERIOR DO PULMÃO ESQUERDO, PODENDO ESTAR RELACIONADAS À ETIOLOGIA CONTUSIONAL;
2. ÁREAS DE CONSOLIDAÇÃO, MARGEADAS POR OPACIDADES COM ATENUAÇÃO "EM VIDRO FOSCO", LOCALIZADAS NOS SEGMENTOS BASAL POSTERIOR DO LOBO INFERIOR DO PULMÃO DIREITO E SUPERIOR E BASAL POSTERIOR DO LOBO INFERIOR DO PULMÃO ESQUERDO, PROVAVELMENTE RELACIONADAS À CONTUSÕES PULMONARES;
3. Ausência de outras anormalidades detectáveis pelo método.

TC DE ABDOME TOTAL: 10\7 CONCLUSÃO:

1. ESPLENOMEGALIA;
2. FRATURAS COMPLETAS, LEVEMENTE DESALINHADAS DOS PROCESSOS TRANSVERSOS DIREITOS DE L3 E L4;
3. FRATURA INCOMPLETA DO PROCESSO TRANSVERSO DIREITO DE L2.
4. Ausência de outras anormalidades detectáveis pelo método.

TC DE CRANIO [15.07]:

Impressão Diagnóstica:

Craniotomia com cateter orientado em direção ao interior do terceiro ventrículo.

Foco hiperdenso no interior do ventrículo lateral direito, adjacente ao septo pelúcido, medindo 1,1 x 0,5, de aspecto pouco específico, podendo representar foco de sangramento.

Aparente perda da diferenciação córtico-subcortical do parênquima encefálico, associada a apagamentos dos sulcos corticais, podendo representar edema cerebral.

Coleções subgaleais nas regiões parietais, occipital direita e temporoparietal esquerda, esta última com características de hematoma agudo.

Foco de pneumoencéfalo na região frontal direita.

Fratura cominutiva com sinais de redução cirúrgica no corpo e ângulo da mandíbula à direita, associado a focos de enfisema de partes moles adjacentes.

Coleções subdurais laminares crônicas e subagudas hemisféricas bilateralmente.

TC DE FACE(19.07):

1. FRATURA COMINUTA NO CORPO/ÂNGULO DA MANDÍBULA À ESQUERDA FIXADA POR PLACA E PARAFUSOS METÁLICOS;
2. FRATURA DO CORPO DA MANDÍBULA DIREITA FIXADA POR PLACA E PARAFUSOS METÁLICOS;
3. TRAÇOS DE FRATURAS NA PAREDE LATERAL DO SEIO MAXILAR E NO ARCO ZIGOMÁTICO

Dr. Antônio Augusto de M. M. Medeiros
Médico
CRM: 10.100 (SP) (2017)



PRONTOMED ADULTO

Parecer médico

Paciente : DOUGLAS FREIRE DOS SANTOS

Atendimento : 011745

Convênio : FUSEX

Especialidade origem : Neurologia

Especialidade destino : Neuro Cirurgia

Motivo da Consulta :

TRAUMA/ TCE + DRENAGEM DE HEMATOMA INTRACRANIANO. BOA EVOLUÇÃO CLÍNICA.
OFTALMOPARESIA
SOLICITO REAVALIAÇÃO PARA ALTA

Data : 31/07/2017 09:59:52

Dr. *[Assinatura]*
CIRM 2593

Resposta parecer

TCE - LAD

Trauma facial

Glasgow15, sem déficits

CT - Higroma subdural FTP bilateral não cirurgico

CD Acompanhamento em consultório

Data : 01/08/2017 09:52:55

Dr. *[Assinatura]*
Neurocirurgia, Neurol
CIRM 2596
Dr. *[Assinatura]*
CIRM 2596



PRONTOMED ADULTO

Parecer médico

Paciente DOUGLAS FREIRE DOS SANTOS

Atendimento 311745

Convênio: FUSEX

Especialidade origem Clínica Geral

Especialidade destino Neurologia Clínica

Motivo da Consulta

PACIENTE VITIMA POLITRAUMA POR CAPOTAMENTO, EVOLUI EM TQT EM AR AMBIENTE, SEM SEDOANALGESIA; APRESENTANDO DIPLOPIA A MÉDIA E LONGA DISTÂNCIA

Data: 23/07/2017 11:01:24

Dr. Antônio Marques Batista
CRM 5736

Resposta parecer

HD: 1) Politraumata

TCE grave - provável fratura de base do crânio

Trauma de face

Paralisia do abducente à direita (séc à fratura de base?)

Paciente admitido em 09/07/17 devido após trauma, tendo evoluindo com TCE grave (hematomas subdurais drenados) e trauma de face (fratura de mandíbula corrigida); vem percebendo há cerca de 3 dias quadro de visão dupla, para os objetos distantes; nega episódio de oscilação, dor ocular ou baixa acuidade visual; vem queixando-se de secreção sanguinolenta em ouvido direito, sem alteração na audição; recuperou capacidade de fala apenas recentemente

Ao exame:

Consciente, glasgow 15

Acuidade visual monocular preservada bilateralmente

Ausência de desvio ocular no olhar primário; presença de paralisia da abdução do olho direito durante versão ocular para direita; demais movimentos oculares preservados; reflexos pupilares preservados

TC do crânio (20/07/17) - aumento do volume e da densidade das partes moles extracranianas da alta convexidade parietal direita.

Orifício de trepanação parietal direito, observando-se material hipodenso, discretamente heterogêneo, com imagens ovaladas e elípticas, hiperarcorvados, em sua periferia, localizado na alta convexidade parietal direita, junto ao orifício de craniotomia.

Fraturas oblíquas, alinhadas, localizadas nos seios esferoidais, arco zigomático e osso temporal esquerdos, com extensão à parede lateral da órbita correspondente.

Coleções extra-axiais hipodensas, com formato em crescente, localizadas nas regiões fronto-temporo-parietais bilaterais, com espessura máxima de 0,9 cm.

Parênquima encefálico apresentando valores de atenuação radiológica dentro dos limites normais.

Cisternas e sulcos corticais sem modificações.

Sistema ventricular: com morfologia e dimensões anatómicas.

Ausência de desvios das estruturas da linha média ou calcificações patológicas.

Impressão - não me parece um evento agudo de paralisia de oculomotricidade mas apenas evento percebido recentemente pelo paciente após recuperar capacidade de fala; tal paralisia de oculomotricidade não é característica de hipertensão intra-craniana; provavelmente está relacionada à fratura de base de crânio

CD: 1) Solicito nova TC de crânio para avaliar características evolutivas das lesões intra-cranianas; na ausência de lesões novas, sugiro encaminhar para neuro-oftalmologista após a alta

Data: 24/07/2017 17:13:18

Diego Ramos
Neurologia Clínica em Dor
CRM 5714

PRONTOMED ADULTO
Parêcer médico

Paciente: **DOUGLAS FREIRE DOS SANTOS**

Atendimenta.

651745

Contentio:

FUSEX

Especialidade origem Clínica Geral

Especialidade destino: Neurologia Clínica

Motivo da Consulta

PACIENTE VITIMA POLITRAUMA POR CAPOTAMENTO, EVOLUI EM TQT EM AR AMBIENTE, SEM SEDOANALGESIA; APRESENTANDO DIPLOPIA A MÉDIA E LONGA DISTÂNCIA

Date: 23/07/2017 11:01:24

Dr. Nicholas Murray Butler

Dr. Linkelson, Monique L. Batista
MEDICO
CRM-P 6725



Evolução Paciente

Paciente	DOUGLAS FREIRE DOS SANTOS			Atendimento	611.745
Data Nascido	10/04/1987	20 Anos		Prontuário	337.016
Sexo	Masculino			Dt. Entrada	09/07/2017 19:51:09
Telefone	088292360			Convênio	FUSEX ENFERMARIA
Leito	CRISÂNTEMO				
Data evolução	Função	Tipo evolução	Especialidade	Usuário	Código prof
31/07/2017 18:14	Fisioterapeuta	Fisioterapia Evolução		IVO FELICIO BORGES FILHO	CREFITO 166218

EVOLUÇÃO DE FISIOTERAPIA : TARDE

DIAGNÓSTICO

V39.5 Passageiro colis outr veic NE mot acid transS06.9 Traum intracraniano NE
Frat de mandíbula

S02.6

PACIENTE SEGUE ACORDADO, ESTÁVEL, AFEBRIL
EM RESPIRAÇÃO ESPONTANEA SEM APORTE DE O2
AP: SP + DIMINUIDO EM BASES
EXPANSIBILIDADE TORACICA SIMETRICA
DISPNEIA AO ESFORÇO
REALIZADO MANOBRAS REEXPANSIVAS

FRAQUEZA EM MMII
DEAMBULANDO COM AUXÍLIO
EXERCÍCIOS ATIVOS EM MMSS E MMII.
POSICIONADO NO LEITO

CD: FISIOTERAPIA MOTORA
FISIOTERAPIA RESPIRATÓRIA


Dr. Ivo Felício Borges Filho
Crefito 166218

Dr. Ivo Felício Borges Filho
Fisioterapeuta
CREFITO - G 166218-F



Evolução Paciente

Paciente: DOUGLAS FREIRE DOS SANTOS
Data Nasc.: 10/04/1997 20 Anos
Sexo: Masculino
Telefone: 998292380
Leito: CRISÂNTEMO

Atendimento: 611.745
Prontuário: 337.016
Dt. Entrega: 09/07/2017 19:51:09
Convênio: FUSEX ENFERMARIA

Data evolução	Função	Tipo evolução	Especialidade	Usuário	Código prof
29/07/2017 10:50	Fisioterapeuta	Fisioterapia Evolução		Francisco das Chagas Sousa Junior	CREFITO 116958

EVOLUÇÃO DE FISIOTERAPIA :MANHA

DIAGNÓSTICO

V39.5 Passageiro colis outr veic NE mot acid trans
S06.9 Traum intracraniano NE
Frat de mandíbula

S02.6

PACIENTE CONSCIENTE, COLABORATIVO

SINAIS VITAIS DENTRO DA NORMALIDADE

RECEBO O PACIENTE EM RESPIRAÇÃO ESPONTANEA SEM APORTE DE O2 ;

AP: SP + DIMINUIDO EM BASES

PADRAO VENTILATORIO MISTO

LEVE DISPNEIA AO ESFORÇO

REALIZADO MANOBRAS REEXPANSIVAS

FORÇA MUSCULAR DIMINUIDA

REALIZADO EXERCICIOS MOTORES ASSISTIDO EM MMSS E MMII.

POSICIONADO NO LEITO

S02.6

CD: FISIOTERAPIA MOTORA
FISIOTERAPIA RESPIRATÓRIA

Dr. Francisco das Chagas Sousa Junior
FISIOTERAPEUTA
CREFITO 116.958-9

Francisco
Dr. Francisco das Chagas Sousa Junior
Crefito 116958-9

S02.6



Evolução Paciente

Paciente	DOUGLAS FREIRE DOS SANTOS		Atendimento	611.745	
Data Nasc.	10/04/1997	20 Anos	Prontuário	337.016	
Sexo	Masculino		Dt. Entrada	08/07/2017 10:51:09	
Telefone	998292390		Convênio	FUSEX ENFERMARIA	
Leito	CRISÂNTEMO				
Data evolução	Função	Tipo evolução	Especialidade	Usuário	Código prof
29/07/2017 15:06	Fisioterapeuta	Fisioterapia Evolução		Francisco das Chagas Sousa Junior	CRÉFITO 116953

EVOLUÇÃO DE FISIOTERAPIA : TARDE

DIAGNÓSTICO

V39.5 Passageiro colis outr veic NE mot acid transS06.9 Traum intracraniano NE
Frat de mandíbula

S02.6

PACIENTE ACORDADO, ACIANOTICO, COLABORATIVO
ESTAVEL HEMODINAMICAMENTE
EM RESPIRAÇÃO ESPONTANEA SEM APORTE DE O2;
AP: SP + DIMINUIDO EM BASES
EXPANSIBILIDADE TORACICA SIMETRICA
LEVE DISPNEIA AO ESFORÇO
REALIZADO EXERCICIOS RESPIRATORIOS LEVES
DEFICIT DE COORDENAÇÃO
REALIZADO CINESIOTERAPIA ASSISTIDA EM MMSS E MMII.
POSICIONADO NO LEITO

CD: FISIOTERAPIA MOTORA
FISIOTERAPIA RESPIRATÓRIA


Dr. Francisco das Chagas Sousa Junior
Crefito 116953-3



Evolução Paciente

Paciente: DOUGLAS FREIRE DOS SANTOS
Data Nasc: 10/04/1987 20 Anos
Sexo: Masculino
Telefone: 998282380
Leito: CRISANTEMO

Atendimento: 611.746
Prontuário: 337.016
Dt. Entrada: 08/07/2017 18:51:09
Convênio: FUSEX ENFERMARIA

Data evolução	Função	Tipo evolução	Especialidade	Usuário	Código prof
30/07/2017 09:05	Fisioterapeuta	Fisioterapia Evolução		Francisco das Chagas Sousa Junior	CREFITO 116958

EVOLUÇÃO DE FISIOTERAPIA :MANHA

DIAGNÓSTICO

V39.5 Passageiro colis outr veic NE mot acid transS06.9 Traum intracraniano NE
Frat de mandíbula

S02.6

PACIENTE CONSCIENTE, ACIANOTICO, COLABORATIVO
SINAIS VITAIS DENTRO DA NORMALIDADE
RECEBO O PACIENTE EM RESPIRAÇÃO ESPONTANEA SEM APORTE DE O2;
AP: SP + DIMINUIDO EM BASES
EXPANSIBILIDADE TORACICA SIMETRICA
LEVE DISPNEIA AO ESFORÇO
REALIZADO MANOBRAS REEXPANSIVAS
DEFICIT DE COORDENAÇÃO E EQUILIBRIO
REALIZADO CINESIOTERAPIA ATIVA ASSISTIDA EM MMSS E MMIL.
POSICIONADO NO LEITO

CD: FISIOTERAPIA MOTORA
FISIOTERAPIA RESPIRATÓRIA

FISIOTERapeuta
CREFITO 116.958-5
JUNIOR
Dr. Francisco das Chagas Sousa Junior
Crefito 116958-5



Evolução Paciente

Paciente	DOUGLAS FREIRE DOS SANTOS		Atendimento	611.745	
Data Nasci.	10/04/1997	20 Anos	Prontuário	337.016	
Sexo	Masculino		Dt. Entrada	09/07/2017 19:51:09	
Telefone	998252390		Convênio	FUSEX ENFERMARIA	
Leito	CRISÂTEMO				
Data evolução	Função	Tipo evolução	Especialidade	Usuário	Código prof
30/07/2017 15:59	Fisioterapeuta	Fisioterapia Evolução		Francisco das Chagas Sousa Junior	CREPITO 116958

EVOLUÇÃO DE FISIOTERAPIA TARDE

DIAGNÓSTICO

V39.5 Passageiro colis outr veic NE mot acid.transS06.9 Traum intracraniano NE
Frat de mandíbula

S02.6

PACIENTE ACORDADO, COLABORATIVO

ESTAVEL HEMODINAMICAMENTE

EM RESPIRAÇÃO ESPONTANEA SEM APORTE DE O2;

AP: SP + DIMINUIDO EM BASES

EXPANSIBILIDADE TORACICA SIMETRICA

LEVE DISPNEIA AO ESFORÇO

REALIZADO EXERCÍCIOS REEXPANSIVOS

DEFICIT DE EQUILÍBRIO

REALIZADO EXERCÍCIOS MOTORES DE MMSS E MMII.

POSICIONADO NO LEITO

CD: FISIOTERAPIA MOTORA

FISIOTERAPIA RESPIRATÓRIA

Dr. Francisco das Chagas Sousa Junior
Grafita 116958-3



Evolução Paciente

Paciente:	DOUGLAS FREIRE DOS SANTOS		Atendimento:	611.745	
Data Nasc:	10/04/1997	20 Anos	Prontuário:	337.018	
Sexo:	Masculino		Dt. Entrada:	09/07/2017 18:51:09	
Telefone:	998292380		Convênio:	FUSEX ENFERMARIA	
Leito:	GRISÂNTEMO				
Data evolução:	Função	Tipo evolução	Especialidade	Usuário	Código prof
31/07/2017 09:19	Fisioterapeuta	Fisioterapia Evolução		Francisco das Chagas Sousa Junior	CRÉPITO 116958

EVOLUÇÃO DE FISIOTERAPIA :MANHA

DIAGNÓSTICO

V39.5 Passageiro colis outr veic NE mot acid transS06.9 Traum intracraniano NE
Frat de mandíbula

S02.6

PACIENTE CONSCIENTE, ACIANOTICO, COLABORATIVO
SINAIS VITAIS DENTRO DA NORMALIDADE
RECEBO O PACIENTE EM RESPIRAÇÃO ESPONTANEA SEM APORTE DE O2;
AP: SP + DIMINUIDO EM BASES
EXPANSIBILIDADE TORACICA SIMETRICA
DISPNEIA AO ESFORÇO
REALIZADO MANOBRAS REEXPANSIVAS
FRAQUEZA EM MMII
REALIZADO CINESIOTERAPIA ASSISTIDA DE MMSS E MMII.
POSICIONADO NO LEITO

CD: FISIOTERAPIA MOTORA
FISIOTERAPIA RESPIRATÓRIA

Dr. Francisco das Chagas Sousa Junior
 Crepto 116958-3



Evolução Paciente

Paciente	DOUGLAS FREIRE DOS SANTOS		Aterdimento	611.745	
Data Nascto.	10/04/1997	20 Anos	Prontuário	337.018	
Sexo	Masculino		Dt. Entrada	09/07/2017 19:51:09	
Telefone	998282390		Convênio	FUSEX ENFERMARIA	
Leito	CRISÂNTEMO				
Data evolução	Função	Tipo evolução	Especialidade	Usuário	Código prof
01/08/2017 08:05	Fisioterapeuta	Fisioterapia Evolução		Francisco das Chagas Sousa Junior	CREFITO 116958

EVOLUÇÃO DE FISIOTERAPIA :MANHA

DIAGNÓSTICO

V39.5 Passageiro cols outr veic NE mot acid transS06.9 Traum intracraniano NE
Frat de mandíbula

S02.6

PACIENTE ACORDADO, COLABORATIVO
ESTAVEL HEMODINAMICAMENTE
EM RESPIRAÇÃO ESPONTANEA SEM APORTE DE O2 ;
AP: SP + DIMINUIDO EM BASES
EXPANSIBILIDADE TORACICA SIMETRICA
LEVE DISPNEIA AO ESFORÇO
REALIZADO EXERCICIOS RESPIRATORIOS LEVES
FRAQUEZA EM MMII
REALIZADO EXERCICIOS MOTORES DE MMSS E MMII.
POSICIONADO NO LEITO

CD: FISIOTERAPIA MOTORA
FISIOTERAPIA RESPIRATÓRIA

Dr. Francisco das Chagas Sousa Junior
FISIOTERAPÊUTA
CREFITO 116.958-F

Dr. Francisco das Chagas Sousa Junior
Crefito 116958-5



Evolução Paciente

Paciente:	DOUGLAS FREIRE DOS SANTOS	Atendimento:	611.745
Data Nascimento:	10/04/1997 20 Anos	Prontuário:	337.016
Sexo:	Masculino	Di. Entrada:	09/07/2017 19:51:08
Telefone:	998292390	Convênio:	FUSEX ENFERMARIA
Leito:	CRISANTEMO		
Data evolução:	31/07/2017 09:58	Função:	Médico
		Tipo evolução:	Médico Internação -
		Especialidade:	
		Usuário:	ANNATHER
		Código prof:	CRM 2893
			CIA SAID
			SKEFF
			SCARES
			NEIVA

Evolução/Anamnese Internação

S02.6 Frat de mandíbula
120/ 80
86

POLITRAUMA [09.07] / # RNC / # FRATURA MULTIFOCAL DE MANDIBULA>>CORRIGIDA / #
HEMORRAGIA INTRAPARENQUIMATOSA
CONTUSÃO PULMONAR / # FRATURA COMPLETAS DE L3/L4 # FRATURA INCOMPLETA
DO PROCESSO TRANSVERSO DIREITO DE L2 - CONSERVADOR
ATB: FORTAZ+ VANCOMICINA D10+ BACTRIM D14- SUSPENSOS

LEVOFLOXACINO

CULTURAS: [19/7] - SECR TRAQUEAL- PSEUDOMONAS, SENSIVEL A CIPRO/

LEVOFLOXACINBO

[10/07/17]Hemo:Negativa Uro:negativa Sec traqueal: Stenotrophomonas maltophilia, sensível a
sulfa+trimetoprim

TC DE CRANIO 25/07; Trepanação frontal direita, observando-se adjacente a ela conteúdo
extradural heterogêneo com predomínio de conteúdo gorduroso (relacionado à manipulação
cirúrgica?). Fratura junto à sutura lambdoide direita e diástase desta e da sutura occipitomastoidea.
Associa-se pequeno conteúdo em células mastoideas e na caixa timpânica sem desalinhamentos
ósseos significativos na mastoide. Fratura na parede posterior do seio esfenoidal direito, com
acometimento da parede anterior do canal carotídeo e com extensão para a região superior do
clívus.Hematoma subdural crônico / higroma frontoparietotemporal bilateral, com espessura de até
1,0 cm, que apresentou leve aumento de suas dimensões em relação ao exame de 15/07/2017.

Há 4 dias sem evacuar. Sem outras queixas, assintomático

ACP: fisiológico. Abdome: Abdome plano, depressível, sem VMG ou sinais de peritonite. TQT

RETIRADA SEM INTERCORRENCIAS . FEITA OCLUSÃO , SEM DESCONFORTO

RESPIRATÓRIO

glasgow 15, pupilas isocóricas e fotorreagentes, oftalmoparesia.

Extremidades: Perfundidas, sem empastamentos ou sinais de TVP.

Diurese e evacuação presente. Dieta VO COM BOA ACEITAÇÃO

Laborat(26/07): Hb12,8 3// Leuco 8747 / Ur 28/ Cr 0,8/ TGO E TGP OK / Na 138/ K 4,5/ Ca 1,2/ Lact
19,1 / PCR 1,9

RX DE CONTROLE COM MELHORA

AVALIAÇÃO DA NEUROLOGIA PARA DIPLOPIA : OFTALMOPARESIA .

Evolução: Paciente evoluindo satisfatoriamente. Nega dispneta, nega febre, nega disuria. Sono
satisfatório. Acietando bem a dieta. Eliminações presentes.

CD > AVALIAÇÃO DA NCR PARA ALTA . VIDE PRESCRIÇÃO



PRONTOMED ADULTO
Sumário de alta/Transferência

Paciente	DOUGLAS FREIRE DOS SANTOS	Atendimento	811.745	Prontuário	337.016
Data Nasc.	10/04/1987 20 Anos	Dt. Entrada	06/07/2017 19:51:09		
Sexo	Masculino	Convênio	FUSEX		
Setor	Pólo Fiores - PMA	Apartamento	CRISÂNTEMO		
Data Alta	01/08/2017 09:56:42	Data Liberação	01/08/2017 10:00:59		
Profissional	ANNATHERCIA SAID SKEFF SOARES NEIVA	Tip. Sumário	Alta		
Motivo Alta	Alta melhorado				
Setor					
Responsável Alta	ANNATHERCIA SAID SKEFF SOARES NEIVA				
Necropsia					
Causa da Morte					

Resumo

POLITRAUMIA [09/07] / # RNC / # FRATURA MULTIFOCAL DE MANDIBULA >> CORRIGIDA / # HEMORRAGIA INTRAPARENQUIMATOSA
CONTUSÃO PULMONAR / # FRATURA COMPLETAS DE L3/L4 # FRATURA INCOMPLETA DO PROCESSO TRANSVERSO DIREITO DE L2 - CONSERVADOR
ATB: FORTAZ+ VANCOMICINA D10+ BACTRIM D14- SUSPENSOS
LEVOFLOXACINO
CULTURAS: [19/7] - SECR. TRAQUEAL- PSEUDOMONAS, SENSÍVEL A CIPRO/ LEVOPLOXACINBO
[10/07/17] Hemo: Negativa Uro: negativa Sec traqueal: Stenotrophomonas maltophilia, sensível a sulf+trimetoprim
TC DE CRÂNIO 25/07; Trepanação frontal direita, observando-se adjacente a ela conteúdo extradural heterogêneo com predomínio de conteúdo gorduroso (relacionado à manipulação cirúrgica?). Fratura junto à sutura lambdoide direita e diástase desta e da sutura occipitomastoidea. Associa-se pequeno conteúdo em células mastoideas e na caixa timpânica sem desalinhamentos ósseos significativos na mastoide. Fratura na parede posterior do seio esfenoidal direito, com acometimento da parede anterior do canal carotídeo e com extensão para a região superior do clivus. Hematoma subdural crônico / higroma frontoparietotemporal bilateral, com espessura de até 1,0 cm. que apresentou leve aumento de suas dimensões em relação ao exame de 15/07/2017.
Há 4 dias sem evacuar. Sem outras queixas, assintomático
ACP: fisiológico. Abdome: Abdome plano, depressível, sem VMG ou sinais de peritonite. TQT RETIRADA SEM INTERCORRENCIAS.
glasgow 15, pupilas isocóricas e fotorreagentes, oftalmoparesia.
Extremidades: Profundidas, sem empastamentos ou sinais de TVP.
Diurese e evacuação presente. Dieta VO COM BOA ACEITAÇÃO

Laborat(26/07): Hb12,8 8// Leuco 6747 / Ur 28/ Cr 0,8/ TGO E TGP OK / Na 138/ K 4,5/ Ca 1,2/ Lact 19,1 / PCR 1,9
RX DE CONTROLE COM MELHORA

AValiação DA NEUROLOGIA PARA DIPLOPIA : OFTALMOPARESIA .
Evolução: Paciente evoluindo satisfatoriamente. Nega dispneia, nega febre, nega disuria. Otorreia melhorada.
Sono satisfatório. Alimentando bem a dieta. Eliminações presentes.
AValiação DA NCR - LIBERADO PARA ACOMPANHAMENTO AMBULATORIAL

CD , ALTA HOSPITALAR, RECEITA , ORIENTAÇÃO , ACOMPANHAMENTO AMBULATORIAL . FISIOTERAPIA.
RETORNAR SE INTERCORRENCIAS



PRONTOMED ADULTO

Parecer médico

Paciente DOUGLAS FREIRE DOS SANTOS

Atendimento 311737

Convênio FUSEX

Especialidade origem Clínica Geral

Especialidade destino Cirurgia de Cabeça e Pescoço

Motivo da Consulta

POLITRAUMA COM TCE AGITADO E PRESENÇA DE HEMATOMA CERVICAL ESQUERDA.
NECESSÁRIA TRAQUESOTOMIA

Data: 09/07/2017 20:43:18

Dr. Douglas Freire dos Santos
CRM-PI 62864

Resposta parecer

Pela CCP

Vítima de capotamento. Ao exame, VAS pérvias com colar cervical, padrão respiratório regular, hemodinamicamente estável, Glasgow 1+1+5 com pupilas fotorreagentes, otorragia à esquerda, edema facial e periorbitário à esquerda, cavidade oral com fratura exposta de mandíbula, pescoço sem crepitação. CT evidencia fratura complexa de mandíbula.

Cd: IOT, cuidados em UTI, traqueostomia precoce para reconstrução mandibular a ser programada pela Drª Mª do Amparo.

Data: 09/07/2017 21:20:32

Dr. Márcio Jackson de S. Barreto
CRM-PI 62864

Dr. Márcio Jackson de S. Barreto
Cirurgião de Cabeça e Pescoço
Cirurgião Crânio-Maxilo-Facial
CRM-PI: 62864



PRONTOMED ADULTO

Parecer médico

Paciente DOUGLAS FREIRE DOS SANTOS

Atendimento 617737

Convênio FUBEX

Especialidade origem Clínica Geral

Especialidade destino Neuro Cirurgia

Motivo da Consulta

POLITRAUMA COM TCE

Data : 06/07/2017 20:40:18

Dr. Linkelson Marques C. Batista
MEDICO
CRM-PI 6795

NEUROCI (RUBS)

Politrauma / TCE

GS II, mobilizando membros,
pupilas isocóricas

CT cefalo sem lesões circunscritas,
pequena lesão em corpo caloso
podendo sugerir LAP.

C.D. - Sem CD macroscópica.

- Observação macroscópica
- Liberado p/ outras especialidades,
caso precise cirurgia.

Dr. Leonardo V. Fernandes
Neurocirurgia
CRM-PI 2920



PRONTOMED ADULTO

Parecer médico

Paciente: DOUGLAS FREIRE DOS SANTOS

Atendimento:

811745

Convênio:

FUSEX

Especialidade origem: Clínica Geral

Especialidade destino:

Ortopedia / Traumatologia

Motivo da Consulta:

POLITRAUMA [09.07]

PACIENTE EM UTI, VITIMA DE POLITRAUMA COM TCE+ FRATURA DE MANDIBULA+ CONTUSÃO PULMONAR, REALIXOU TC DE ABDOME QUE EVIDENCIOU: FRATURA COMPLETAS DE L3/L4 E FRATURA INCOMPLETA DO PROCESSO TRANSVERSO DIREITO DE L2. SOLICITO AVALIAÇÃO DA ORTOPEDIA. GRATA.

Data: 11/07/2017 13:20:08


Charles de Oliveira Fuz
CRM-PI 5432

Resposta parecer:

paciente grave evolui após acidente automobilístico com fratura de coluna lombar
tc:fraturas de processo transversos

cd:-trat conservador

-analgesia

-acomp ambulatorial

Data: 11/07/2017 16:17:28

Charles de Oliveira Fuz
Ortopedia e Traumatologia
CRM-PI 5131



PRONTOMED ADULTO

Parecer médico

Paciente: DOUGLAS FREIRE DOS SANTOS

Atendimento: 611737

Convênio: FUSEX

Especialidade origem: Clínica Geral

Especialidade destino: Bico Maxilar

Motivo da Consulta:

PACIENTE APRESENTANDO FRATURAS COMPLEXAS DA MANDÍBULA BILATERAL

Data: 09/07/2017 20:38:48

Dr. Lincolton Marques Brito
CRM 67926

Resposta parecer:

Paciente vítima de acidente automobilístico, desorientado. TC apresentando fratura parasinfisária D e fratura de ângulo E, com necessidade cirúrgica.

CD: Redução e fixação cirúrgica das fraturas após liberação das demais especialidades.

Data: 09/07/2017 20:45:08

Maria de Aguiar de Souza Junior M.G.
CRM 503



PROCEDIMENTOS CIRÚRGICOS (PEQUENAS CIRURGIAS)

DATA: 12/09/17

RELATÓRIO

NOME:

Douglas Frazão dos Santos

PRONTUÁRIO:

DIAGNÓSTICO:

TCE e fratura de face

CONVÊNIO: Forex

PROCEDIMENTO:

Cureta vênosa anhal

DESCRIÇÃO DO PROCEDIMENTO (TÉCNICA, SUTURAS, DRENAGENS, FICHAAMENTO)

CIRURGIÃO:

Posicionado paciente. Anestesia e antissepsia. Cateterização de v. subclávia D sem interconexão. Teste do fluxo e refluxo. Remoção do cateter. Curativo Rx de controle.

Dra. Mariana Vieira
MÉDICA
CRM-PI 5125

CIRURGIÃO: - C.R.M.

CONSUMO

FIOS	Nº	CÓDIGO	QUANT.	ANESTÉSICOS	UNID.	QUANT.
MONONYLON	2.0		01	XILOCAÍNA 1% SV	FR	01
MONONYLON				XILOCAÍNA 1% CV	FR	
CATGUT CROMADO				XILOCAÍNA 1% SV	FR	
CATGUT SIMPLES				XILOCAÍNA 1% CV	FR	
colônia			01			
Luvas estéril						

MEDICAMENTOS	UNID.	QUANT.	MATERIAIS	UNID.	QUANT.	SOLUÇÕES	UNID.	QUANT.
SORO FISIOLÓGICO 0.9% 500ML	FR	01	LUVAS Nº 6,5	PAR	01	ÉTER	ML	
SORO FISIOLÓGICO 0.9% 500ML	FR		LUVAS Nº	PAR		P.V.P.I. DEGERMANTE	ML	
POMADA	FR		LÂMINA DE BISTURI Nº	UNID		P.V.P.I. TÓPICO	ML	
SOL. RINGER C/ LACTATO	FR		SERINGA DESC. 30 ML	UNID	01	ÁGUA COQUEADA	ML	
Tetraciclina		01	SERINGA DESC. 20 ML	UNID	01	Clorox	ml	50
Clorox 100% álcool		01	GAZE 15 X 15	ENVELOPE	15	álcool		
			ESPARADRAPO	CM	30			
			MICROPOR	CM	30			

ASSINATURA ENFERMEIRO



PROCEDIMENTOS CIRÚRGICOS (PEQUENAS CIRURGIAS)

DATA: 10,07,17

RELATÓRIO

NOME: <u>Douglas Freire dos Santos</u>	PRONTUÁRIO: <u>611.945</u>
DIAGNÓSTICO: <u>TCE GRAVE</u>	CONVENIO: <u>FUSEL</u>
PROCEDIMENTO: <u>30801409 - TRAPEZOSTOMIA COM COLOCAÇÃO DE DRENAGEM</u>	CIRURGIÃO: <u>Dr. Márcio</u>
DESCRIÇÃO DO PROCEDIMENTO (TÉCNICA, SUTURAS, DRENAGENS, FECHAMENTO)	
- Posicionamento do paciente - Anestesia e assensão - Anestesia local com Lidocaína 2% CV - Dissecção para acesso ao espaço submandibular - Dissecção para acesso ao espaço submandibular - Trapeziectomia entre o 2º e 3º arcos - Introdução, posicionamento correto e fixação de drenagem nº 8 - Lavar o procedimento.	
CIRURGIÃO: <u>Dr. Márcio Jackson de S. Barreto</u> Cirurgião de Cabeça e Pescoço Cirurgião Geral - Márcio Barreto C.R.M. - CRM-PI: 8284	

CONSUMO

FIOS	Nº	CÓDIGO	QUANT.	ANESTÉSICOS	UNID.	QUANT.
MONONYLON	3.0		1	XILOCAÍNA 2% S/V	FR	
MONONYLON				XILOCAÍNA 2% C/V	FR	1
CATGUT CROMADO				XILOCAÍNA 1% S/V	FR	
CATGUT SIMPLES				XILOCAÍNA 1% C/V	FR	
				Xilocaína 90		35 gammas

MEDICAMENTOS	UNID.	QUANT.	MATERIAIS	UNID.	QUANT.	SOLUÇÕES	UNID.	QUANT.
SORO FISIOLÓGICO 0.9% SGM/L	FR		LUVAS Nº 8.0	PAR	1	ETER	ML	
SORO FISIOLÓGICO 0.9% SGM/L	FR		LUVAS Nº 6.5	PAR	1	P.V.R. DESGERMANTE	ML	
FORMADA	FR		LÂMINA DE BISTURI Nº 24	UNID	1	P.V.R. TÓPICO	ML	
SOL. RINGER CI LACTATO	FR		SERINGA DESC. 10 ML	UNID	1	ÁGUA OXIGENADA	ML	
Caneta de traço nº 8		01	SERINGA DESC. 20 ML	UNID	1	cloroxedina albolol		30ml
			GAZES 7,5 X 7,5	ENVELOPE	2			
			ESPARADRAPO	CM				
			MICROPORÉ	CM				
			agulha 40X12	1				
			agulha 25X7	1				

Pamella Cristiane de Araújo Silva
ASSINATURA (ENFERMAGEM)



PRONTOMED ADULTO
Prescrição Eletrônica Paciente



611737

paciente **DOUGLAS FREIRE DOS SANTOS**
nascimento 10/04/1997 20a 2m 29d Sexo
data Entrada 09/07/2017 19:39:32
Médico Resp. Dr. Flavio Israel Castelo Branco Marques Filho (CRM 5273)
prescritor Marcio Jackson de Souza Barreto (CRM
ator Pronto Atendimento - PMA
ID S06.9 Traum intracraniano NE
iceter Técnico Médico:

Atendimento 611.737 Prontuário 337.016
Convênio FUSEX / ENFERMARIA
Liberação 09/07/2017 21:24:47 Prescrição 559946
Data Presc. 09/07/2017 21:22:00
Validade 09/07/2017 21:22:00 / 10/07/2017 20:59:59
Leito/Quarto

Procedimentos/Serviços/Exames
1 Traqueostomia Com Colocação De Ortese Traqueal Ou Traqueobrônquica
Vítima de capotamento com TCE e rebatimento do nível de consciência. CT evidencia fratura exposta e complexa da mandíbula. Necessita submeter à traqueostomia precoce para programar reconstrução mandibular.

Marcio Jackson de Souza Barreto
CRM-PI: 5264

Dr. Marcio Jackson de S. Barreto
Cirurgião de Cabeça e Pescoço
Cirurgião Pronto-Socorro-Facial
CRM-PI: 5264



Descrição Cirurgia

Paciente: DOUGLAS FREIRE DOS SANTOS
 Prontuário: 337.016
 Dt. Nasc.: 10/04/1997 20
 Sexo: Masculino
 Fone: 986292390
 Estado: Eletiva
 Local: Centro Cirúrgico - PMA
 Serviço: FUSEX
 Observações: 31401244 Terceiro Ventriculostomia

Cirurgia: 13.526
 Prescrição: 581.890
 Atendimento: 511.745
 Dt. Início: 10/07/2017 11:55
 Dt. Término: 10/07/2017 12:38
 Duração: 43
 Cirurgião: Emílio Fernandes Sousa Filho
 Anestesiologista: Geral
 Anestesia: Geral

Procedimento: 31401309 - Tto cirúrgico do HEMATOMA INTRACRANIANO
 31401384 - Traumatismo Cranioencefálico - Tratamento Cirúrgico
 Quantidade: 1

Função	Descrição	Código	Participante	CRM	Observação
2	Cirurgião Principal	832	Emílio Fernandes Sousa Filho	2590	
5	Anestesiologista	1788	Luiz Mamede Demeas de Castro	3183	
6	Instrumentador	2324	Deusilva dos Santos Rocha	223545	
7	Circulante	109199	KATIA CILENE DOS SANTOS	770828	

Procedimento: 31401082 - Implante De Cateter Intracraniano

Função	Descrição	Código	Participante	CRM	Observação
2	Cirurgião Principal	832	Emílio Fernandes Sousa Filho	2590	
5	Anestesiologista	1788	Luiz Mamede Demeas de Castro	3183	
6	Instrumentador	2324	Deusilva dos Santos Rocha	223545	
7	Circulante	109199	KATIA CILENE DOS SANTOS	770828	

Procedimento: 31401244 - Terceiro Ventriculostomia

Função	Descrição	Código	Participante	CRM	Observação
2	Cirurgião Principal	832	Emílio Fernandes Sousa Filho	2590	
5	Anestesiologista	1788	Luiz Mamede Demeas de Castro	3183	
6	Instrumentador	2324	Deusilva dos Santos Rocha	223545	
7	Circulante	109199	KATIA CILENE DOS SANTOS	770828	

Diagnóstico Pré-Operatório

Resumo Cirurgia

Diagnóstico Pós-Operatório

Exame Radiológico

Exame Anatomopatológico

Achados Operatórios

Cirurgia

- 1- Decúbito dorsal anestesia geral
- 2- Incisão F D
- 3- Trepanação + Pequena craniectomia Frontal D
- 4- Durotomia em cruz - Cerebro edemaciado - Tratamento cirúrgico do TCE
- 5- Corticectomia F D - Instalado cateter intracraniano com terceiro ventriculostomia
- 6- Revisão da hemostasia com surgidry
- 7- Instalado cateter de PIC

Dr. Luiz Mamede Demeas de Castro
 Anestesiologista - Centro de Dor
 CRM-PE 3183

Dr. Emílio Fernandes S. Filho
 Neurocirurgia e Neurologia
 CRM-PE 832



Descrição Cirurgia

8- Síntese por planos

9- Curativo

Dr. Eudlio Fernandes Sousa Filho
ERM 2596
Dr. Eudlio Fernandes S. Filho
Neurocirurgia e Neurologia
CRM 17.2003



CONSUMO DE MATERIAL EM SALA CIRÚRGICA

Paciente **DOUGLAS FREIRE DOS SANTOS**
 Data Nascto 10/04/1997
 Idade 23 anos
 Sexo Masculino
 Convênio FUSEX
 Cód usuário 1002358271
 Atendimento 611745
 Prontuário 337016

DL Entrada: 03/07/2017
 Setor Centro Cirúrgico - PMA
 Cir Realizada Fraturas Complexas De Mandíbula - Redução
 Cirurgião Marcio Jackson de Souza Barreto
 Anestesiista
 Início cirurgia 13/07/2017 08:35:00
 Fim cirurgia 13/07/2017 11:35:38
 Cirurgia 13765

Participantes

	Participante	Código prof
Função	Luiz Marcelo Demos de	3183
Anestesiista	Layane Lopes de Sousa	500462
Circulante	Marcio Jackson de Souza	6254
Cirurgião Principal	IVENILDE ALVES DA	2943846
Instrumentador	MARIA DO AMPARO DE	803
Primeiro Auxiliar		

Equipamentos

Equipamento	Quantidade	Profissional	Observação
Plasma Elétrico - PMA	1	Layane Lopes de Sousa	
Bomba de Infusão Volumétrica	1		
Capnógrafo - PMA	1		
Carrinho de Anestesia - PMA	1		
Mistura de Gases (Oxigênio + O)	1		
Monitor cardíaco - PMA	1		
Ventilador - PMA	1		

Evolução

Data evolução 13/07/2017 08:40 Liberação 13/07 09:44 Função Técnico da
 Tipo evolução: Especialidade:
 Profissional Layane Lopes de Código prof COREN 500462
 Paciente admitido na s.o para ttt cirurgico de Fraturas Complexas de Mandíbula por Drº Marcio Jackson. Veio da UTI entubado com SNG, SVD, Bomba de infusão, Traqueostomizado. Realizado anestesia Geral por Drº Mamede. Trouxe prontuário + Boletim de internação. Segue sem intercorrência.

Eventos

Início	Evento	Profissional	Código prof
08:25	Chegada do paciente no (Centro Cirúrgico)	Layane Lopes de Sousa	500462
08:30	Entrada do paciente na sala cirúrgica	Layane Lopes de Sousa	500462
08:35	Início da Anestesia	Layane Lopes de Sousa	500462
08:40	Início do procedimento cirúrgico	Layane Lopes de Sousa	500462
11:35	Fim do procedimento cirúrgico	Layane Lopes de Sousa	500462

Procedimentos/Serviços

Procedimento	Médico	Classificação	Lado
Fraturas Complexas De Mandíbula - Redução Cirúrgica Com Fixação Óssea E Eventual Bloqueio Intermaxilar			

OL - DVE - Sistema de Biquilha

OL - Hemostático

Layane Lopes de Sousa
 Circulante



Prescrição Centro Cirúrgico

Paciente: DOUGLAS FREIRE DOS SANTOS
Data Nasc: 10/04/1997 20 Anos
Sexo: M
Telefone: 998292390
Procedimento Principal: Terceiro Ventriculostomia
Médico Cirurgião: Emidio Fernandes Sousa Filho
Médico Anestesiologista:

Atendimento: 611.745
Prontuario: 337016
Convênio: FUSEX
Dt. Previsão: 10/07/2017 12:07
Data Real: 10/07/2017 11:07
Duração: 60
Cirurgia Nº: 13526

Medicamento	Unidade	Medicamento	Quantidade
Água Destilada Estéril Ampola C/ 10 mL	amp		2
Atracurio Inj (ap 10 mg/mL - 2,5 mL)	amp		2
Cefazolina 1g Inj.	FA		2
Fentanila Inj. (Amp. 0,25mg - 6mL)	ml		5
Gentamicina Inj Ap (40mg/ml - 2mL)	amp		2
Heparina Inj. FA (5.000 UI/mL - 5 mL)	FA		1
Lidocaina 2% CIV INJ (FR 20MG-20ML)	ml		20
Soro Fisiológico 0,9% Ecotrac Fresc (500 mL)	Fr		2
Material	Unidade	Medicamento	Quantidade
Aguilha 13x4,5 Desc.	un		1
Aguilha 40x12 Desc.	un		1
Aguilha 40x12 Desc.	un		2
Cera p/Ossos W51G	env		2
DOMUS TRANSDUTOR DE PRESSÃO	un		1
Filtro Bacteriano Adulto p/ Respirador	un		1
Gaze Estéril 7,5x7,5 13 Fios C/ 10 Unds	pac		60
INTROCAN G14 X2	un		2
Lâmina Bisturi N:11 Feather	un		1
Lâmina Bisturi N:15 Feather	un		1
Lâmina Bisturi N:24 Feather	un		1
Lâmina p/Tricotomizador 3M	un		1
Luva Cirúrgica Estéril 6,6	Par		1
Luva Cirúrgica Estéril 7,6	Par		1
Monatylon 3-0 1171 T	env		1
Perfisor Sct 120cm	Pa		1
Seda 2-0 G813T	env		1
SERINGA C/AG.01ML	un		1
SERINGA S/AG.05ML	un		1
SERINGA S/AG.10ML	un		1
SERINGA S/AG.20ML	un		2
SERINGA S/AG.20ML	un		1
Transfix	un		1
Vicryl 0 2610-00	env		2



Prescrição Centro Cirúrgico

Paciente: DOUGLAS FREIRE DOS SANTOS
Data Nas: 10/04/1997 20 Anos
Sexo: M
Telefone: 998292390
Procedimento Principal: Terceiro Ventriculostomia
Médico Cirúrgico: Emidio Fernandes Sousa Filho
Médico Anestesiologista:

Atendimento: 611.745
Prontomed: 337016
Convênio: FUSEX
Dt Prevista: 10/07/2017 12:07
Data Real: 10/07/2017 11:07
Duração: 60
Cirurgia Nº: 13E26



11 de Julho de 2017

Assinatura Circulante

Dr. Luiz Manoel D. de Castro
Anestesiologista - Clínica da Dor
CRM-PE 0183
Médico Anestesiologista



**FOLHA DE CONSUMO EM
SALA CIRÚRGICA - II**

DATA 10, 07, 17
CONVÊNIO FUSEX
PRONTUÁRIO 337.016

PACIENTE <u>Douglas Freire dos Santos</u>		APTO.	LEITO
PROCEDIMENTO <u>Trat. Cirúrgico traumatismo encefalocraniano</u>			
CIRURGIÃO <u>Emídio</u>	INSTRUMENTADOR (A) <u>Reuselita</u>	CIRCULANTE <u>Kátia</u>	ANESTESIOLOGISTA <u>Mamede</u>

SURGIDRY
HEMOSTÁTICO ABSORVÍVEL

Conteúdo: 10g DE COLÁGENO PURIFICADO
Tamanho: 10x10cm Data Fabricação: 04/03/2017
Quantidade: 01 UNIDADE
Esterilizado em: Etanol 70% Data: 04/03/2017
Válido até: 04/03/2020 Nº Lote: T-15042201a

PRECAUÇÕES:
PRODUTO DE USO ÚNICO. REPROCESSAMENTO PROIBIDO.
NÃO UTILIZAR EM CASO DE DANO À INTEGRIDADE DO PRODUTO. NÃO REPROCESSAR.
NÃO UTILIZAR EM CASO DE DANO À INTEGRIDADE DO PRODUTO. NÃO REPROCESSAR.
NÃO UTILIZAR EM CASO DE DANO À INTEGRIDADE DO PRODUTO. NÃO REPROCESSAR.

Responsável Técnico: Carolina Marinho da Silva - CRM 45.20429

3M **9680** LCR

9680 - Lâmina para Transmissão de Luz
Código Profissional 9680
Conteúdo: 10 Lâminas
Código ANVISA: 806453101
Validade: Indefinida
Lote: 20180403
PROIBIDO REPROCESSAR

71891040 224432

TP - 00971
TRANSDUTOR DE PRESSÃO C/TORN. VALV.
LOTE: 17 A 17 MS: 10216381008
FAB: 01/2017 VAL: 01/2021

7 898397 590883

**CATETER DE DRENAGEM EXTERNA LCR VENTURA
9720 - LCR600A - CATETER DE
DRENAGEM EXTERNA LCR - MODELO ADULTO
PRODUTO CLASSE IV ANVISA
Reg. ANVISA # 10175060016
Codigo TISS: 70757517**

PRODUTO MÉDICO DE USO ÚNICO. DESCONTAR APÓS O USO.
ESTERILIZADO POR RTO. NÃO REESTERILIZAR.
NÃO UTILIZAR SE A EMBALAGEM ESTIVER ABERTA OU
DANIFICADA.
CONSERVAR EM LUGAR SECO, AO ABRIGO DE LUZ E A
TEMPERATURA AMBIENTE.
VER AS INSTRUÇÕES DE USO.

FABRICADO POR:
VENTURA MEDICAL LIDA
AV. FRANCISCO CHAGAS DE OLIVEIRA, 1100 - JD. MORIMBE
CEP 13090-190 - SÃO JOSÉ DO RIO PRETO - SP
CNPJ 07.182.230/0001-36 - INSC. EST. 447242913110
FONE 051(17) 7138-9555 | FAX +55(17) 2138-9556

Resp. Técnico: Marden L. Lopes - CREA/SP: 5060540870
Nº Lote: AUTO089826 Nº Série: 31079
Data Fabricação: 05/2017
utilize até: 30/05/2022

FILTRO UNIFICADOR RESPIRATORIO DAR COM CATETER MOUNT

CODIGO	QUANTIDADE	LOTE/SERIE	VALIDADE
352/0501	1	060628101	01/05/2021
Esterilizado por meio de autoclave. Esta unidade garante a passagem de ar filtrado. Embalagem selada e aberta em ambiente controlado. Produto de uso único. Descontar após o uso. Código de uso único. Antes de usar, verifique as instruções de uso, manuseio e armazenamento.			
Res. ANVISA nº: 10340000331			
7 858459 013456			



prontomed

Descrição Cirurgia

Paciente: DOUGLAS FREIRE DOS SANTOS

Plano: 837.016

Data Nascimento: 10/04/1997 20

Sexo: Masculino

Telefone: 998292390

Caráter: Eletiva

Serviço: Centro Cirúrgico - PMA

Centro: FUSEX

Observação:

Procedimento: 30207126 Fraturas Complexas Da Mandíbula - Redução Cirúrgica Com Fixação Óssea E Eventual Bloqueio Intermaxilar

Cirurgia: 13.765

Preparação: 671.297

Aterramento: 611.745

Data: 13/07/2017 08:30

Duração: 155

Cirurgião: Marcio Jackson de Souza Barreto

Anestesiologista: Geral

Anestesia: Geral

Data: 13/07/2017 11:35

Procedimento: 30207126 - Fraturas Complexas De Mandíbula - Redução Cirúrgica Com Fixação Óssea E Eventual Bloqueio Intermaxilar Quantidade: 1

Função	Descrição	Código	Participante	CRM
2	Cirurgião Principal	8162	Marcio Jackson de Souza Barreto	6264
3	Primeiro Auxiliar	1048	MARIA DO AMPARO DE SOLSA	833
5	Anestesiologista	1788	Luiz Manoel Dames de Castro	3183
6	Instrumentador	89374	IVENILDE ALVES DA CONCEIÇÃO	234384
7	Circulante	114651	Layane Lopes de Sousa	500462

Diagnóstico Pré-Operatório

Resumo Cirurgia

Diagnóstico Pós-Operatório

Exame Radiológico

Exame Anatomopatológico

Dr. Marcio Jackson de S. Barreto
Cirurgião de Cabeça e Pescoço
Belo Horizonte - Minas Gerais
CRM-P: 6264 / CFP: 239.975.933-49

Dr. Luiz Manoel D. de Castro
Anestesiologista - Cirurgião da Dor
CRM-P: 3183

Dr. Marcio Jackson de S. Barreto
Cirurgião de Cabeça e Pescoço
Cirurgião Oro-Maxilo-Facial
CRM-P: 6264

Cirurgia

Antissepsia e assepsia; aposição dos campos cirúrgicos; infiltração anestésica; incisões: extraoral e intraoral; descolamento perióstico; acesso as fraturas; redução e fixação das fraturas; suturas por planos; curativo..

Marcio Jackson de Souza Barreto
CRM 6264



CONSUMO DE MATERIAL EM SALA CIRÚRGICA

Paciente **DOUGLAS FREIRE DOS SANTOS**
 Data Nascto 10/04/99/
 Idade 20 anos
 Sexo Masculino
 Convênio FUSEX
 Cód usuário 1002358271
 Atendimento 611745
 Prontuário 337016

Dt. Entrada 09/07/2017
 Setor Centro Cirúrgico - PMA
 Cir Realizada Fraturas Complexas De Mandíbula - Redução
 Cirurgião Marcio Jackson de Souza Barato
 Anestesta Luiz Mamede Domes de Castro
 Inicio cirurgia 13/07/2017 08:30:00
 Fim cirurgia 13/07/2017 11:35:28
 Cirurgia 13765

Participantes

Função	Participante	Código prof
Anestesiista	Luiz Mamede Domes de	3183
Circulante	Layane Lopes de Sousa	500482
Cirurgião Principal	Marcio Jackson de Souza	6264
Instrumentador	IVENILDE ALVES DA	2343845
Princípio Auxiliar	MARIA DO AMPARO DE	803

Equipamentos

Equipamento	Quantidade	Profissional	Observação
Bisturi Elétrico - PMA	1	Layane Lopes de Sousa	
Bomba de Infusão Volumétrica -	1		
Cephalógrafo PMA	1		
Cama de anestesia - PMA	1		
Mistura de Gases (Oxigênio + O	1		
Monitor cardíaco - PMA	1		
Ventilador - PMA	1		

Evolução

Data evolução	Liberação	Função	Tipo evolução	Especialidade	Usuário	Código prof
13/07/2017 08:40	13/07 09:44	Técnico de			Layane Lopes de	COREN 500482

Paciente admitido na sala para ttt cirurgico de Fraturas Complexas de Mandibula por Drº Marcio Jackson Veio da UTI entubado com SNG, SVD, Bomba de infusão, Traqueostomizado. Realizado anestesia Geral por Drº Mamede. Trouxe prontuário + Boletim de Internação. Segue sem intercorrência.

Eventos

Início	Evento	Profissional	Código prof
08:25	Chegada do paciente no Centro Cirúrgico	Layane Lopes de Sousa	500482
08:30	Entrada do paciente na sala cirúrgica	Layane Lopes de Sousa	500482
08:35	Início da Anestesia	Layane Lopes de Sousa	500482
08:40	Início do procedimento cirúrgico	Layane Lopes de Sousa	500482
11:35	Fim do procedimento cirúrgico	Layane Lopes de Sousa	500482

Procedimentos/Serviços

Procedimento	Médico	Porte	Qt	Classificação	Lado
Fraturas Complexas De Mandíbula - Redução Cirúrgica Com Fixação Óssea E Eventual Bloqueio Intermaxil			1		
01 - placa orbital 06 furos 2-0 01 - placa nte. forto nte 2-0 x 06 furos 01 - placa nte com interto 04 furos 2-0 01 - placa nte com Tundo 06 furos 2-0 10 - pontos 2-0 x 10 10 - pontos 2-0 x 06 03 - pontos bloqueio 2-0 x 06 01 - Dureta 01 - Sutura de Grise					



Prescrição Centro Cirúrgico

Paciente	DOUGLAS FREIRE DOS SANTOS	Atendimento	611.745
Data Nasc	10/04/1997 20 Anos	Prontuario	337016
Sexo	M	Convenio	FUSEX
Telefone	898292390	Data Visita	13/07/2017 08:07
Procedimento Principal	Fraturas Complexas De Mandibula - Redução Cirúrgica	Data Real	13/07/2017 08:07
Médico Cirúrgico	Marcio Jackson de Souza Barreto	Duração	60
Médico Anestesiologista	Luiz Memede Demeas de Castro	Cirurgia Nº	13765

Medicamento	Unidade Medida	Quantidade
Brometo De RoCURONIO 50 mg Inj FR-AP 5 mL	FA	2
Cindartidina Inj Ap (150 mg/mL - 4mL)	amp	1
Dipirona Sódica Inj. Ap (500mg/mL-2 mL)	amp	2
Fentanila Inj. (Amp. 0,25mg - 5mL)	mL	15
Ringer C/ Lactato Frasco (500 ml)	Fr	2
Ringer C/ Lactato Frasco (500 ml)	Fr	2
Sevoflurano Frasco C/ 250 mL	mL	40
Soro Fisiológico 0,9% Ecoflac Frsc (500 ml)	Fr	2
Soro Fisiológico 0,9% Miniflac Frsc (100 ml)	Fr	1
Soro Fisiológico 0,9% Miniflac Frsc (100 ml)	Fr	1
Soro Fisiológico 0,9% Miniflac Frsc (100 ml)	Fr	1
Sufentanila 50 mcg/mL Inj. Ap - 5mL	amp	1
Ultiva 2mg Inj.	FA	1
Ultiva 2mg Inj.	FA	1
Xylastestán 2% C/V 300 (FR 20MG-20ML)	mL	20

Materiais	Unidade Medida	Quantidade
Aciflex C (FA 910)	env	1
Aguilha 25x7 Desc.	un	1
Aguilha 30x8 Desc.	un	2
Aguilha 40x12 Desc.	un	2
Aguilha 40x12 Desc.	un	2
Aguilha 40x12 Desc.	un	2
Atadura Crepam 15cmx1,8mt (Rolo)	RI	2
Capa P/ Vidro Cirurgia Mod.americano	un	1
Dreno Penrose Nr.1 Estéril	un	1
Equipo Padrão (Eurofix p/ Saco Gotas Filtro)	un	1
Esparadrapo 10cmx4,5mt	cm	100
Filtro Bacteriano Adulto p/ Respirador	un	1
Fio de Ago 1 FA-57901	env	1
Fita Microporosa 2,5cm x 10mt	cm	100
Gaze Estéril Env C/ Fio Radiopaco	un	3
Gaze Estéril 7,5x7,5"13 Fios C/ 10 Unds	un	3
Lamina Bisturi N:15 Feather	un	1
Lamina Bisturi N:15 Feather	un	1
Luva Cirúrgica Estéril 6,5	Par	2
Luva Cirúrgica Estéril 6,5	Par	2
Luva Cirúrgica Estéril 6,5	Par	2
Luva Cirúrgica Estéril 7,0	Par	1
Luva Cirúrgica Estéril 7,5	Par	3
Monocryl 4-0 Y426H	env	1
Monocryl 3-0 NP-45330	env	2
Perfuser Set 120cm	Pa	1
Polycot 2-0 AA-520	env	1
Polycot 3-0 AA-530	env	1
SERINGA S/AG.05ML	un	2
SERINGA S/AG.10ML	un	1
SERINGA S/AG.10ML	un	3
SERINGA S/AG.20ML	un	3



Prescrição Centro Cirúrgico

Paciente: DOUGLAS FREIRE DOS SANTOS

Data Nas: 10/04/1997 20 Anos

Sexo: M

Telefone: 998292390

Procedimento Principal: Fraturas Complexas De Mandíbula - Redução Cirúrgica

Médico Cirurgião: Marcio Jackson de Souza Barreto

Médico Anestesiologista: Luiz Mamede Daries de Castro

Atendimento: 611.746

Prontuário: 337016

Convênio: FUSEX

Data Realizada: 13/07/2017 08:07

Data Realizada: 13/07/2017 08:07

Duração: 60

Cirurgião: 13766

SERINGA S/AG 20ML

Sonda Asp. Traqueal 10

Tintura de Iodo 100 ml

Tornelinho 3 vias descartável

Trasosfix

Tubo Endot. C/cult 8,0

Vicryl 2-0 2810-20

Vicryl 3-0 J315H

un 2
un 1
ml 10
un 1
un 1
un 1
ERV 3
ERV 3

13 de Julho de 2017

Dr. Luiz Mamede Daries de Castro
Anestesiologista - Centro de Dor
CRM: 5783
Luiz Mamede
Médico Anestesiologista

Assinatura Circulante



PRONTOMED ADULTO
Prescrição Eletrônica Paciente



611745

paciente	DOUGLAS FREIRE DOS SANTOS	Atendimento	511.745	Prontuário	337.016
ascimento	10/04/1997 20a 3m Zd Peso:	Convênio	FUSEX / ENFERMARIA		
ata Entrada	09/07/2017 19:51:09	Liberação	12/07/2017 14:36:13	Prescrição	569893
ódico Resp	Dra. ANNATHERCIA SAID SKEFF SOARES NEIVA (CRM	Data Presc.	12/07/2017 14:33:00		
rescritor	Marcio Jackson de Souza Barreto (CRM	Validade	12/07/2017 15:00:00 / 13/07/2017 14:59:59		
etor	UTI - 04 - PMA	Leito/Quarto	UTI - 28		
ID	S06.5 Trauma intracraniano NE				
retor Técnico Médico:					

Procedimentos/Serviços/Exames **Ord. Anterior** **Orçamentos** **Material**

1 Fraturas Complexas De Mandíbula - Redução Cirúrgica Com Fixação Óssea 1 Vez 15
Vítima de capotamento. Materiais necessários: Dissecador, caixa de placas 1.5 e 2.0 e motor de Bionak.

30207126


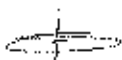

Marcio Jackson de Souza Barreto
CRM 6364

Dr. Marcio Jackson de S. Barreto
Cirurgião de Cabeça e Pescoço
Cirurgião Crânio-Maxilo-Facial
CRM-RJ: 6264



Evolução Paciente

Paciente	DOUGLAS FREIRE DOS SANTOS			Atendimento	611.745
Data Nascimento	10/04/1997	20 Anos		Pontuação	337.016
Sexo	Masculino			Pl: Entrada	09/07/2017 19:51:09
Telefone	988292390			Convênio	FUSEX ENFERMARIA
Leito	UTI - 28				
Data evolução	13/07/2017 11:26	Função	Fisioterapia	Especialidade	Fisioterapia Evolução
				Usuário	BRUNO
					IBIAPINA
					SILVA
					MARQUES
				Código prot	CREFIO
					138307

EVOLUÇÃO DE FISIOTERAPIA MANHÃ

DIAGNÓSTICO

V39.5 Passageiro colis outr veic NE mot acid transS06.9 Traum intracraniano NE

PACIENTE EM ESTADO GERAL GRAVE, EM SEDAÇÃO SOB USO DE FENTÂNIL E DORMONID

HEMODINAMICAMENTE ESTÁVEL

RECEBI PACIENTE COM TQT, SOB VM, VENTILADOR SAVINA, MODO A/C P
PARAMETROS: PI 22 TI 1,2 FR 14 PEEP 8. FIO2 21%.

AP: SP+ DIMINUIDOS EM BASES COM RONCOS.
PADRÃO VENTILATÓRIO MISTO E SUPERFICIAL.
EXPANSIBILIDADE TORACICA DIMINUIDA.
SECREÇÃO TRAQUEAL PURULENTA EM MEDIA QUANTIDADE.
REALIZADO HIGIENE BRÔNQUICA.
REALIZADO MANOBRAS REEXPANSIVAS, DESOBSTRUTIVAS.

EDEMA EM FACE.

EM USO DE COLAR CERVICAL.

FRATURA DE MANDIBULA, AGUARDA CORREÇÃO.

REALIZADO EXERCÍCIOS MOTORES PASSIVOS EM EXTREMIDADES DE MMSS E MMIL.

POSICIONAMENTO FUNCIONAL NO LEITO.

CD: FISIOTERAPIA MOTORA

FISIOTERAPIA RESPIRATÓRIA

REALIZADO ASSISTÊNCIA A VM

Dr. Bruno Ibiapina Silva Marques
CREFIO 138307



Evolução Paciente

Paciente	DOUGLAS FREIRE DOS SANTOS	Atendimento	811.745
Data Nasc.	10/04/1997 20 Anos	Prontuário	337.016
Sexo	Masculino	Di. Entrada	09/07/2017 10:51:09
Telefone	998282390	Convênio	FUSEX ENFERMARIA
Leito	UTI - 28		
Data evolução	16/07/2017 09:27	Função	Fisioterapeuta
		Tipo evolução	Fisioterapia Evolução
		Especialidade	
		Usuário	Thiago José Mendes Barreto
		Código prof	CREFITO 172962

EVOLUÇÃO DE FISIOTERAPIA - MANHÃ

DIAGNÓSTICO

POLITRAUMA [09.07]# RNC# FRATURA MULTIFOCAL DE MANDIBULA# HEMORRAGIA INTRAPARENQUIMATOSA#CONTUSÃO PULMONAR#FRATURA COMPLETAS DE L3/L4# FRATURA INCOMPLETA DO PROCESSO TRANSVERSO DIREITO DE L2#TQT [10/07]

PACIENTE COM ESTADO GERAL COMPROMETIDO

GLASGOW AO 4 RV NT RM 5

HEMODINAMICAMENTE SEM DVA

TQT, EM OXIGENIOTERAPIA SOB MNZ A 3l/min. SPO2: 97%

AP: SP+ DIMINUIDOS EM BASES COM RONCOS EM AHTX

PADRÃO VENTILATÓRIO MISTO E SUPERFICIAL

EXPANSIBILIDADE TORACICA SIMÉTRICA

EDEMA EM FACE, MMSS E MMII

FRATURA DE MANDIBULA, CORRIGIDA

REALIZADO

TERAPIA DE HIGIENE BRONQUICA

SECREÇÃO TRAQUEAL PURULENTA EM MÉDIA QUANTIDADE.

TERAPIA DE REEXPANSÃO PULMONAR EM VM POR 1 HORA

ALONGAMENTO MUSCULAR E CINESIOTERAPIA PASSIVA

POSICIONAMENTO FUNCIONAL NO LEITO.

CD: FISIOTERAPIA MOTORA

FISIOTERAPIA RESPIRATÓRIA


Dr. Thiago José Mendes Barreto
Crefito 172962


Thiago José Mendes Barreto
Fisioterapeuta
CREFITO 172962-F



Evolução Paciente

Paciente: DOUGLAS FREIRE DOS SANTOS
Data Nascto.: 10/04/1997 20 Anos
Sexo: Masculino
Telefone: 998292390
Leito: UTI - 28

Atendimento: 611.745
Prontuário: 337.016
Dt. Entrada: 08/07/2017 19:51:09
Convênio: FUSEX ENFERMARIA

Data evolução	Função	Tipo evolução	Especialidade	Usuário	Código prof
16/07/2017 14:25	Fisioterapeuta	Fisioterapia Evolução		Thiago Jose Mendes Barreto	CREFTO 172962

EVOLUÇÃO DE FISIOTERAPIA - TARDE

DIAGNÓSTICO

POLITRAUMA [09.07]# RNC# FRATURA MULTIFOCAL DE MANDIBULA# HEMORRAGIA
INTRAPARENQUIMATOSA#CONTUSÃO PULMONAR#FRATURA COMPLETAS DE L3/L4#
FRATURA INCOMPLETA DO PROCESSO TRANSVERSO DIREITO DE L2#TQT [10/07]
PACIENTE SEGUE COM ESTADO GERAL COMPROMETIDO

GLASGOW AO 4 RV NT RM 6

HEMODINAMICAMENTE ESTÁVEL SEM DVA

TQT, EM OXIGENIOTERAPIA SOB MNZ A 3l/min. SPO2: 97%

AP: SP + DIMINUIDOS EM BASES COM RONCOS EM AHTX

PADRÃO VENTILATÓRIO MISTO

TOSSE EFICAZ

EDEMA EM FACE, MMSS E MMII

FRATURA DE MANDIBULA CORRIGIDA

REALIZADO

TERAPIA DE HIGIENE BRONQUICA

SECREÇÃO TRAQUEAL PURULENTA EM MÉDIA QUANTIDADE.

TERAPIA DE REEXPANSÃO PULMONAR EM VM, MODO PSV - PS 12 PEEP 7, POR 1 HORA

ALONGAMENTO MUSCULAR E CINESIOTERAPIA ASSISTIDA EM MMSS E MMII, NO LEITO

POSICIONAMENTO FUNCIONAL NO LEITO.

CD: FISIOTERAPIA MOTORA
FISIOTERAPIA RESPIRATÓRIA


Dr. Thiago Jose Mendes Barreto
Crefto 172962


Thiago Jose Mendes Barreto
Fisioterapeuta
CREFTO 172962-F



Evolução Paciente

prontuário			Atendimento	611.745	
Paciente	DOUGLAS FREIRE DOS SANTOS		Prontuário	337.316	
Data Nasc.	10/04/1997	20 Anos	Qt. Entrada	06/07/2017 18:51:09	
Sexo	Masculino		Convênio	FUSEX ENFERMARIA	
Telefone	996202390				
Leito	UTI - 28				
Data evolução	Função	Tipo evolução	Especialidade	Usuário	Código prof
13/07/2017 11:01	Médico	Médico Evolução -		MARCELO BURLAMAR QUE NUNES	CRM 3530

EVOLUÇÃO DIARISTA INTENSIVISTA

DATA: 12/07/2017

POLITRAUMA [09.07]
RNC
FRATURA MULTIFOCAL DE MANDIBULA
HEMORRAGIA INTRAPARENQUIMATOSA
CONTUSÃO PULMONAR
FRATURA COMPLETAS DE L3/L4
FRATURA INCOMPLETA DO PROCESSO TRANSVERSO DIREITO DE L2

DOENÇAS DE BASE: Nega comorbidades anteriores.

ALERGIAS : Nega

- DIH: 09/07/17

- DI UTI: 09/07/17

SAPS 3: 62 pontos [39.80%]

SOFA: Escore 7

GEB: Kcal [Harris Benedict]

Peso P: 84Kg Altura: 1.90cm

ATB: D3 CEFTRIAXONA + OXACILINA

DISPOSITIVOS: SVD [09/7]+CATETER DE PIC [10/7]

Geral: Grave, tendendo a instabilidade.

Neuro: Em sedoanalgesia com domonid+fentanil, RASS -3, sem déficits focais aparentes, pupilas isocóricas, FTR.

Cardiovascular: Hemodinamicamente instável, em uso de DVA noradrenalina 0,3mcg/kg/min, ritmo regular tendendo a bradicardia.

Lactato: 6,3->1,7->2,1

Respiratório: Em TQT+VM A/C pressão, MV+ S/ RA.

Gaso: Acidose metabólica compensada PCO2 40 PO2: 161 HCO3: 21,6

Rx (impressão): Contusão pulmonar- RX bom

Drenos: Cateter PIC.

Abdome: Abdome plano, depressível, sem VMG ou sinais de peritonite.

SNG: dieta por SNG, com boa aceitação.

Glicemias (24h): 124-222-189-170mg/dl

Extremidades: Perfundidas, sem empastamentos ou sinais de TVP.

Escaras / Braden: 09 [Sem lesões prévias]

Renal: diurese 900ml/24h.

Escórias (U): 25->28->44 Cr: 0,9->1,1->1,2.

Eletrólitos: Na: 138->149->146 K: 5,5->4,2->3,7 Ca: 1,14->1,25->1,28 Mg: 1,8->2,2->2,5 Pi: 4,8

Impresso em: 19/07/2017 10:51:20

Página 1

JOSIANEC

CATE167



Evolução Paciente

Paciente **DOUGLAS FREIRE DOS SANTOS**
Data Nasc. 10/04/1987 20 Anos
Sexo Masculino
Telefone 988292390
Leito UTI - 28

Atendimento 611.746
Prontuário 337.016
Dt. Entrada 09/07/2017 19:51:09
Convênio FUSFX ENFERMARIA

TC DE ABDOME TOTAL: 10/7
CONCLUSÃO:

1. ESPLENOMEGALIA;
2. FRATURAS COMPLETAS, LEVEMENTE DESALINHADAS DOS PROCESSOS TRANSVERSOS DIREITOS DE L3 E L4;
3. FRATURA INCOMPLETA DO PROCESSO TRANSVERSO DIREITO DE L2.
4. Ausência de outras anormalidades detectáveis pelo método.

Em: 10/07: Realizado TQT por Dr. Marcio Jakson - Cirurgião Cabeça pescoço, sem intercorrências.
Em: 10/07: Paciente desce para CC para colocar cateter de PIC - retorna estável, sem intercorrências. Realizado procedimento por Dr. Emidio - Neurocirurgião.
Em: 10/07 Entramos em contato com Dra Amparo - Bucomaxilo para informar que foi realizado TQT e liberado pela neurocirurgia para cirurgia buco maxilar. A mesma relata que não irá realizar procedimento cirurgico no momento.

Em 21/07 Ortopedista / Coluna:

1. Tratamento conservador
 - Analgesia
 - Acompanhamento ambulatorial

Em: 12/7 Dr. Marcio - Cirurgião cabeça e pescoço solicita procedimento cirurgico - correção fratura de mandibula.

CONDUTAS:

1. SUPORTE HEMODINAMICO E RESPIRATORIO
2. FISIOTERAPIA INTENSIVA
3. BALANÇO EQUILIBRADO A POSITIVO
4. AGUARDA CULTURAS
5. REALIZADA VACINA ANTITETANICA
6. MEDIDAS PARA HIPERNATREMIA
7. SEGUIMENTO DA NEUROCIRURGIA
8. SEGUIMENTO DA NEUROCIRURGIA
9. SEGUIMENTO DA CIRURGIA DE CABEÇA E PESCOÇO
10. SOLICITADO 2CH
11. VIGILANCIA DA DIURESE
12. REALIZADO MINILAX -> ESTIMULAR EVACUAÇÃO
13. SOLICITO US DE ABDOME TOTAL=>AGUARDA LAUDO

Marcio Burlasongon Nunes
Dr. Marcio Burlasongon Nunes
CRM 3530



Evolução Paciente

Paciente	DOUGLAS FREIRE DOS SANTOS			Atendimento	621.745
Data Nascimento	10/04/1997	20 Anos		Prontuário	337.016
Sexo	Masculino			DI. Entrada	09/07/2017 19:51:09
Telefone	998202390			Convênio	FUSEX ENFERMARIA
Leito	UTI - 28				
Data evolução	15/07/2017 13:13	Função	Médico	Especialidade	
		Tipo evolução	Médico Evolução -	Usuário	MARCLO BURLAMAR QUE NUNES
				Código prof	CRM 3630

EVOLUÇÃO DIARISTA INTENSIVISTA

DATA: 13/07/2017

POLITRAUMA [09.07]

RNC

FRATURA MULTIFOCAL DE MANDIBULA

HEMORRAGIA INTRAPARENQUIMATOSA

CONTUSÃO PULMONAR

FRATURA COMPLETAS DE L3/L4

FRATURA INCOMPLETA DO PROCESSO TRANSVERSO DIREITO DE L2

DOENÇAS DE BASE: Nega comorbidades anteriores.

ALERGIAS : Nega

- DIH: 09/07/17

- DI UTI: 09/07/17

SAPS 3: 62 pontos [39.80%]

SOFA: Escore 7

GEB: Kcal [Harris Benedict]

Peso P: 84Kg Altura: 1.90cm

ATB: D3 CEFTRIAXONA + OXACILINA

DISPOSITIVOS: SVD [9/7] + CATETER DE PIC [10/7]

Geral: Grave

Neuro: Em sedoanalgesia com doromorf + fentanil, RASS -3, sem deficits focais aparentes, pupilas isocóricas, FTR.

Cardiovascular: Hemodinamicamente instável, em uso de DVA noradrenalina 0,3mcg/kg/min, ritmo regular

Lactato: 6,3->1,7->2,1->2

Respiratório: Em TQT+VM A/C pressão, MV+ S/ RA.

Gaso: pH 7,49 / Pco2 28 / Bic 21

Rx (impressão): bom padrão radiológico

Drenos: Cateter PIC.

Abdome: Abdome plano, depressível, sem VMG ou sinais de peritonite.

SNG: dieta por SNG, com boa aceitação.

Glicemias (24h): <180 mg/dl

Extremidades: Perfundidas, sem empastamentos ou sinais de TVP.

Escaras / Braden: 09 [Sem lesões prévias]

Renal: diurese 600ml/6h.

Escórias (U: 25->28->44->47 Cr: 0,9->1,1->1,2->1,3).

Eletrólitos: Na: 138->149- K: 5,5->4,2->3,7->3,3 Ca: 1,14->1,25->1,28 Mg: 1,8->2,2->2,5 Pi: 4,8



Evolução Paciente

Paciente **DOUGLAS FREIRE DOS SANTOS**
Data Nasc. 10/04/1997 20 Anos
Sexo Masculino
Telefone 998292380
Leito UTI - 28

Atendimento 611.748
Prontuário 337.016
Dt. Entrada 09/07/2017 19:51:09
Convênio FUSEX ENFERMARIA

TC DE ABDOME TOTAL: 10/7
CONCLUSÃO:

1. ESPLENOMEGALIA;
2. FRATURAS COMPLETAS, LEVEMENTE DESALINHADAS DOS PROCESSOS TRANSVERSOS DIREITOS DE L3 E L4;
3. FRATURA INCOMPLETA DO PROCESSO TRANSVERSO DIREITO DE L2.
4. Ausência de outras anormalidades detectáveis pelo método.

Em: 10/07: Realizado TQT por Dr. Marcio Jakson - Cirurgião Cabeça pescoço, sem intercorrências.
Em: 10/07: Paciente desce para CC para colocar cateter de PIC - retorna estável, sem intercorrências. Realizado procedimento por Dr. Emidio - Neurocirurgião.
Em: 10/07 Entramos em contato com Dra Amparo - Bucomaxilo para informar que foi realizado TQT e liberado pela neurocirurgia para cirurgia buco maxilar. A mesma relata que não irá realizar procedimento cirurgico no momento.

Em 21/07 Ortopedista / Coluna:

1. Tratamento conservador
- Analgesia
- Acompanhamento ambulatorial

Em: 12/7 Dr. Marcio - Cirurgião cabeça e pescoço solicita procedimento cirurgico - correção fratura de mandibula.

CONDUTAS

1. SUPORTE HEMODINAMICO E RESPIRATORIO
2. FISIOTERAPIA INTENSIVA
3. BALANÇO EQUILIBRADO A POSITIVO
4. AGUARDA CULTURAS
5. REALIZADA VACINA ANTITETANICA
6. MEDIDAS PARA HIPERNATREMIA
7. SEGUIMENTO DA NEUROCIRURGIA
9. SEGUIMENTO DA CIRURGIA DE CABEÇA E PESCOÇO
11. VIGILANCIA DA DIURESE
12. REALIZADO MINILAX -> ESTIMULAR EVACUAÇÃO
13. SOLICITAR US DE ABDOME TOTAL=>AGUARDA LAUDO


Dr. Marcelo Barlowique Pinheiro
CRM 3630



Evolução Paciente

Paciente	DOUGLAS FREIRE DOS SANTOS		Atendimento	641.745
Data Nasci.	10/04/1997	20 Anos	Procedimento	387.018
Sexo	Masculino		Di. Entrada	09/07/2017 19:51:08
Telefone	996292300		Cópy/enc.	FUSEX ENFERMARIA
Leito	UTI - 28			
Data evolução	15/07/2017 13:15	Função Médico	Tipo evolução Médico Evolução -	Especialidade
				Usuário MARCELO BURLAMAR QUE NUNES
				Código prof CRM 3630

EVOLUÇÃO DIARISTA INTENSIVISTA

DATA: 14/07/2017

POLITRAUMA [09.07]

RNC

FRATURA MULTIFOCAL DE MANDIBULA

HEMORRAGIA INTRAPARENQUIMATOSA

CONTUSÃO PULMONAR

FRATURA COMPLETAS DE L3/L4

FRATURA INCOMPLETA DO PROCESSO TRANSVERSO DIREITO DE L2

DOENÇAS DE BASE: Nega comorbidades anteriores.

ALERGIAS : Nega

- DIH: 09/07/17

- DI UTI: 09/07/17

SAPS 3: 62 pontos [39.80%]

SOFA: Escore 7

GEB: Kcal [Harris Benedict]

Peso P: 84Kg

Altura: 1.90cm

ATB: D4 CEFTRIAXONA + OXACILINA

DISPOSITIVOS: SVD [9/17] + CATETER DE PIC [10/17]

Geral: Grave

Neuro: Em sedona/gesia com dormonid+fentanil, RASS -3, sem deficits focais aparentes, pupilas isocóricas, FTR.

Cardiovascular: Hemodinamicamente instável, em uso de DVA noradrenalina 0,3mcg/kg/min, ritmo regular

Lactato: 6,3->1,7-> 2,1->2

Respiratório: Em TQT+VM A/C pressão, MV+ S/ RA.

Gaso: NORMAL

Rx (impressão): bom padrao radiológico

Drenos: Cateter PIC.

Abdome: Abdome plano, depressível, sem VMG ou sinais de peritonite.

SNG: dieta por SNG, com boa aceitação.

Glicemias (24h): 127-141 mg/dl

Extremidades: Perfundidas, sem empastamentos ou sinais de TVP.

Escaras / Braden: 09 [Sem lesões previas]

Renal: diurese 600ml/6h.

Escórias (U: 25->28->44->47->28->33 Cr: 0,9->1,1->1,2->1,3->1,1->1,0).

Eletrólitos: Na: 138->149->149->150 k: 5,5->4,2->3,7->3,3->4,2->3,3 Ca: 1,14->1,25->1,28->1,25->1,25



Evolução Paciente

Paciente DOUGLAS FREIRE DOS SANTOS
Data Nascto. 10/04/1997 20 Anos
Sexo Masculino
Telefone 998292308
Leito UTI - 28

Atendimento 611.745
Prontuário 837.016
Dt. Entrada 08/07/2017 19:51:08
Convênio FJSEF CNFERMARIA

TC DE ABDOME TOTAL: 10V7
CONCLUSÃO:

1. ESPLENOMEGALIA;
2. FRATURAS COMPLETAS, LEVEMENTE DESALINHADAS DOS PROCESSOS TRANSVERSOS DIREITOS DE L3 E L4;
3. FRATURA INCOMPLETA DO PROCESSO TRANSVERSO DIREITO DE L2.
4. Ausência de outras anormalidades detectáveis pelo método.

Em: 10/07: Realizado TQT por Dr. Marcio Jakson - Cirurgião Cabeça e pescoço, sem intercorrências.

Em: 10/07: Paciente desce para CC para colocar cateter de PIC - retorna estavel, sem intercorrências. Realizado procedimento por Dr. Emidio - Neurocirurgião.

Em: 10/07 Entramos em contato com Dra Amparo - Bucomaxilo para informar que foi realizado TQT e liberado pela neurocirurgia para cirurgia buco maxilar. A mesma relata que não irá realizar procedimento cirurgico no momento.

Em 21/07 Ortopedista / Coluna:

1. Tratamento conservador
 - Analgesia
 - Acompanhamento ambulatorial

Em: 13/7 Dr. Marcio - Cirurgião cabeça e pescoço dar alta da especialidade

CONDUTAS:

1. SUPORTE HEMODINAMICO E RESPIRATORIO
2. FISIOTERAPIA INTENSIVA
3. BALANÇO EQUILIBRADO A POSITIVO
4. AGUARDA CULTURAS
5. MEDIDAS PARA HIPERNATREMIA
6. SEGUIMENTO DA NEUROCIRURGIA
7. CORREÇÃO DE HIPOCALEMIA
8. DESMAME VENTILATÓRIO

Dr. Marcelo Bastianazzo
Dr. Marcelo Bastianazzo
CRM 3630

DECLARO QUE A PRESENTE FOTOCOPIA CONFERE COM A ORIGINAL EXIBIDA
Nestas Notas. DOU FE TERESINA-PI, 17/04/2018.

PORTA DO AMPARO PORTELA LUIZ DE ARQUIVO-TABEITA
Emol: 2,39 Tab: 0,03 Selo: 0,25 Total: 3,12 Selo: 21.52080 (F38EP119)



Selo de Fiscalização
e Autenticidade
do Poder Judiciário
Tribunal de Justiça
do Estado do Piauí
Registro de Notas
e Arquivos
ABR 52080

PORTA DO AMPARO PORTELA LUIZ DE ARQUIVO-TABEITA
Emol: 2,39 Tab: 0,03 Selo: 0,25 Total: 3,12 Selo: 21.52080 (F38EP119)

AVISO DE ALTA MÉDICA - SEGURO ESPECIAL CABOS E SOLDADOS

Nome do Segurado		Data de Nascimento	
DOUGLAS FREIRES DOS SANTOS		10.04.1997	
Sexo	Estado Civil	Naturalidade	Nacionalidade
MASculino	SOLTEIRO	BRASÍLIA DF	BRASILEIRA
Profissão	RG	CPF	
MILITAR DE EXERCITO	3.661.794-5SP/PI	064.702.633-30	
Endereço	Telefone		
RUA RAIMUNDO CLARO	(88) 99530-5601		
Bairro	Cidade	CEP	UF
ESCALVARO	AMARANTE	64400-000	PI
Data do Acidente			
09.07.2017			

Histórico do Acidente

Ac. automobilístico em 09/07/17.

RELATÓRIO MÉDICO

Data do Primeiro Atendimento Médico
09/07/17
Descrição Detalhada da Lesão Ocasionada pelo Acidente
Transtorno nervoso grave - Lesão axonal difusa de apto peloído. Hiperemia Subdural.

Tipos de Tratamento e Respectivas Datas

Medicamentos da presc. intra curativa.
Alto clínic

AVISO DE ALTA MÉDICA - SEGURO ESPECIAL CABOS E SOLDADOS

Nome do Segurado

DOUGLAS FREIRES DOS SANTOS

Descrição do(s) Ato(s) Cirúrgico(s) e Respectiva(s) Data(s)

Manutenção da PSC 10/07/17

Data da Internação

04/07/17

Data da Alta Hospitalar

01/08/17

Data da Alta Definitiva

Hospital ou Clínica onde foi prestada assistência médica (Nome e Localidade)

Horizonte

O Segurado ficou afastado de suas funções?

☒ Sim ☐ Não

Se afirmativo, Data do Afastamento

09/07/17

Término

Nome e Especialidade do Médico Assistente

Amélia Fernandes

O Segurado está com alta médica definitiva?

☐ Sim ☒ Não

Se negativo, indicar o tratamento ao qual está sendo submetido

Tratamento clínico

Data Provável de Alta Médica Definitiva

Descrição da(s) seqüelas de caráter permanente porventura existentes. Grau de redução funcional de cada órgão isoladamente. Classificando-os por percentual de 0% a 100%

Estrabismo convergente. Déficit da memória.

Lesões ou estados mórbidos preexistentes não relacionados com o trauma em pauta

CARTÓRIO
MARIA DO AMPARO

CARTÓRIO DO SÍMBOLO DE NOTAS
Maria do Amparo Portela Leal de Araújo - Tabelã
Rua Bomorso, 91/Sul - CEP: 64031-136 - Teresina-PI - Fone: (38) 3321-0335

CERTIFICADO QUE A PRESENTE FUNDOSMA CONFERE COM A ORIGINAL EXIBIDA
Nestas Notas, DOU PE TERESINA-PI, 17/04/2018.

Fazer aqui as observações que julgarem necessárias

MARIA DO AMPARO PORTELA LEAL DE ARAUJO - TABELA
Emp: 2,37 13:0,48 Sel: 0,25 Total: 3,12 Selo: ARI, 2018 (F300-119)

CARTÓRIO "DJALMA"

Maria do Amparo Portela

Tabela Pública
Teresina-PI

Selo de Fiscalização
e Autenticidade
Fólder Jurídico
Selo do Brasil
Registro e
Júris

AUTENTICAÇÃO
ABI 52061

Localidade

Teresina

Data

11/04/18

Nome do Médico

Amélia Fernandes

CRM

2596

Endereço do Consultório (ou outros)

R. Pimenta 1862

Telefone

(86) 3131 1234

Bairro

Centro

Cidade

Ter

CEP

UF

Observação: a assinatura do médico, nesta página, deverá ter a firma reconhecida.

Assinatura do médico sob carimbo de identificação

Amélia Fernandes

AVISO DE ALTA MÉDICA - SEGURO ESPECIAL CABOS E SOLDADOS



**med
imagem**

MED IMAGEM

CNPJ: 63.326.243/0001-34

Rua RUA PAISSANDU, 1862, CENTRO | CEP: 64.001-120
TERESINA - PI Fone (0) 3131-1234 :: Email: atendimento@medimagem.com.br

Diretor Técnico:

CONSULTÓRIO "DIALMA VELOSO"
5º Ofício de Notas
Rua Barros, 92, Sul - Centro
Tabela Pública
Teresina - Piauí

Aterdimento: 1399503
Paciente: DOUGLAS FREIRES DOS SANTOS
Endereço: FREI SERAFIM, 2º BEC CENTRO, 64000000, TERESINA, PI
Data de emissão: 20/02/2018 08:50:46

RECEITA MÉDICA

Laudo Medico

Atesto que o paciente acima foi vítima de acidente automobilístico em 09/07/2017. Admitido neste hospital com traumatismo cranioencefálico, com tomografia do crânio revelando lesão axonal difusa. Permaneceu em UTI e evoluiu com melhora clínica progressiva. Vem sofrendo com sintomas de déficit de memória, diplopia, dificuldade de concentração e insônia. Está em seguimento neste consultório. Relata incapacidade para o trabalho.

CID S06.2

Dr. Antônio Fernandes Silva
Neurocirurgia e
Clínica - F.O.
CRM 2596

CARTÓRIO "DIALMA VELOSO"
5º Ofício de Notas
Rua Barros, 92, Sul - Centro
Tabela Pública
Teresina - Piauí
FONE: (86) 3131-1234
FAX: (86) 3223-4826
TERESINA - PIAUÍ

PASSO UNO
CARTÓRIO DO 5º OFÍCIO DE NOTAS
DIALMA VELOSO
Rua Barros, 92, Sul - Centro
Tabela Pública
Teresina - Piauí
FONE: (86) 3131-1234
FAX: (86) 3223-4826
TERESINA - PIAUÍ

TUDO POR VOCÊ



Rua Paissandu, 1862
Fone: (86) 3131.1234
Fax: (86) 3223.4826
Teresina - Piauí



GOVERNO DO ESTADO DO PIAUÍ
SECRETARIA DE SEGURANÇA PÚBLICA
POLÍCIA CIVIL DO ESTADO DO PIAUÍ
DEPARTAMENTO DE POLÍCIA TÉCNICO-CIENTÍFICA
INSTITUTO DE CRIMINALÍSTICA



DEMANDA 00087327-20

LAUDO DE EXAME PERICIAL
(PERÍCIAS DE TRÂNSITO)

Em 09 de julho de 2017, no INSTITUTO DE CRIMINALÍSTICA do DEPARTAMENTO DE POLÍCIA TÉCNICO-CIENTÍFICA da POLÍCIA CIVIL DO ESTADO do PIAUÍ, de conformidade com a legislação e os dispositivos regulamentares vigentes pela diretora, Juliete Castelo Branco Soares - Perita Criminal, foi designado o Perito Criminal Adão de Sousa Oliveira para proceder a Exame Pericial em local de acidente de trânsito (Perda de controle seguida de capotamento), a fim de ser atendida a uma solicitação de 2ª PEI, formalizada por meio do Ofício n.º 002-IPM, NUP: 64040.048279/2017-75, datado de 10 de julho de 2017, recebida no dia 11 de julho de 2017, na qual não constam questões aos quais seriam oferecidas respostas ao final, descrevendo com verdade e com todas as circunstâncias o que encontrar e, bem assim, esclarecer tudo o quanto possa interessar.

1. HISTÓRICO

09/07/2017

Após ser comunicado por policiais da Delegacia de Barras, no dia 09 de julho de 2017, o signatário deslocou-se para o local do acidente de trânsito ocorrido, por volta das 12h30min, na Rodovia PI-143, num trecho situado entre Barras e Cabeceiras; lá chegando às 14h05min do mesmo dia, passando de imediato a proceder aos exames técnicos necessários, os quais serão descritos nos tópicos seguintes.

2. EXAMES

2.1. Do Local

Trata-se de determinado trecho da faixa oeste da via cuja localização com supracitada, compreendido por declividade, cuja pista é pavimentada a asfalto, reta e plana, com largura de 6,00 metros, sentido direcional norte/sul e sul/norte possuindo a faixa a oeste a largura de 3,00 metros de largura; além disso a região possui vegetação em ambas as margens. Por ocasião do acidente e dos exames, aquela pista encontrava-se seca e sem deformações ou obstáculos que impedissem ou dificultassem o fluxo normal de veículos, apresentando uma visibilidade natural.

No local de exame o perito constatou num perímetro aproximado de 98 metros a presença dos seguintes vestígios: arco fio de concreto quebrado e cujos fragmentos encontravam-se dispostos em três pontos distintos ao longo da faixa oeste; diversos espécimes vegetais situados nas margens da pista nesse trecho apresentavam-se com galhos quebrados e retorcidos, com destaque para uma planta localizada próximo ao último ponto de impacto sofrida pelo meio-fio, a qual sofreu maiores danos, ficando retorcida; bem como a existência de uma área situada abaixo do nível da via, na qual se apresentava uma clareira na vegetação, e onde foram possível observar fragmentos de vidro, uma fita zebra amarrada em galhos da vegetação, material plástico, lona, objetos de uso pessoal, um veículo de cor verde.

O veículo citado trata-se de um caminhão adaptado e caracterizado para uso militar, o qual se apresentava tombado pela sua lateral esquerda, com as rodas projetadas para o sul e a cabine e carroceria, por sua vez, projetadas para o norte, exibindo marcas de sangue na superfície externa do teto da cabine. Ali também fora encontrado o cadáver de um indivíduo.



Documento assinado eletronicamente. A autenticidade deste documento pode ser verificada no endereço eletrônico <http://www.dia360.pi.gov.br/consultra>, mediante conferência com a respectiva versão original digital referente ao número de demanda informado acima, em conformidade com o Art. 10, da Medida Provisória nº 2.200-2, de 24 de agosto de 2001.

17

RECEBIDO

26 ABR. 2018

GRUPO SEGURADOR
BDMAPR-1

DEMANDA 00007227-20

2.2. Do Veículo

O veículo envolvido no acidente trata-se do caminhão M.BENZ/ATEGO 1723 tipo QT 4x4, ano/modelo 2013/2013, cor Verde, chassi nº 9BM958078DB943979, de propriedade do 2º Batalhão de Engenharia de Construção, conduzido por Dentilson Sousa Cunha. Portador da CNH nº 05482147798, Validação: 03/05/2022.

2.3. Dos Danos

Após análise, foram constatados os seguintes danos visíveis no veículo envolvido na ocorrência.

Foi constatada a presença de múltiplas arranhadas em sua estrutura, perceptíveis no cabine, incluindo a destruição do para-brisas e respectivos limpadores, do vidro posterior, do para-choque, da grade de proteção e dos faróis e do painel. Além disso, as portas e o teto apresentavam-se amassados e envergados, e o para-choque esquerdo esmagado.

Por sua vez, no setor posterior, as barras de proteção da carroceria apresentavam-se envergadas, e caixa de proteção de bateria amassada e a forma que recobre a carroceria rasgada.

Imagens 03, 06, 07, 08: Mostram o veículo no local após o sinistro, com algumas das áreas danificadas e presença do corpo da milícia próximo ao mesmo.



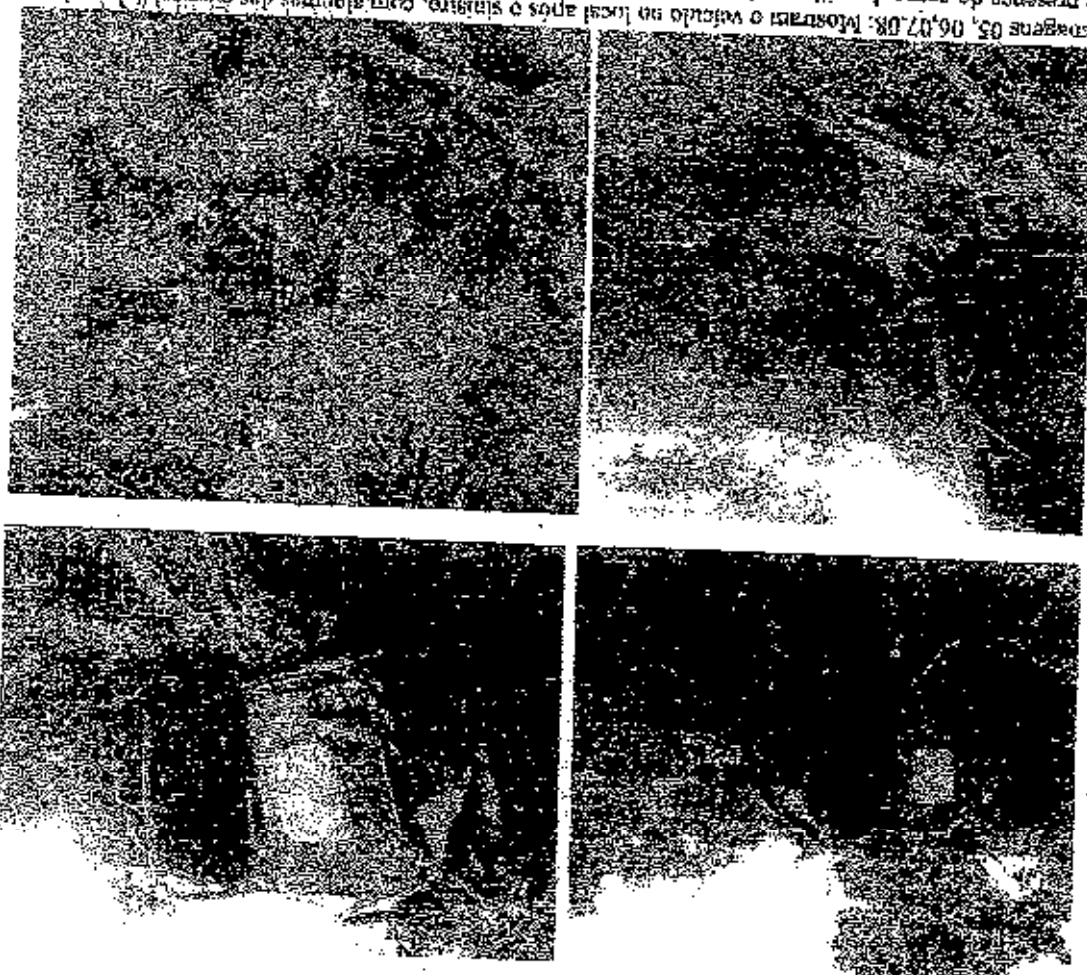

25 ABR 2018

GRUPO SUD-AMERICANO



Imagens 09 e 10: Mostram o veículo no pátio do 2º BEC, evidenciando as avarias.

3. DISCUSSÃO

Com base nos vestígios materiais levantados e considerando a própria topografia do local, o perito que subscreve este laudo, descreve de maneira resumida a possível dinâmica da ocorrência, da forma seguinte:

Trafegava o veículo Caminhão MBENZ/ATEGO 1725, Chassi: GBM958078DB943979, pela faixa oeste da pista da rodovia estadual PE-113, no sentido direcional norte/sul, em sua carreta mão de direção, quando, ao atingir determinado trecho declivado, por motivos que o perito não pode precisar, saiu da faixa por três vezes em direção ao bordo oeste da rodovia, sendo que nas duas primeiras ocasiões, embora o pneu tocasse o meio-fio, o condutor conseguiu retornar à via. Entretanto, na terceira vez em que o caminhão saiu da pista de rolamento em direção à margem oeste, o condutor não mais conseguiu ter controle sobre a volante do veículo, vindo o mesmo a sublevar o meio-fio ali existente, e a expor sucessivas vezes ao longo do percurso de descida do muro lateral oeste da rodovia, até parar definitivamente cerca de 32,00 metros em relação ao último ponto de impacto com o meio-fio.

GRUPO SEGUADOR
BBMAFIRE

conforme registros da estrutura do veículo e do local em que fora encontrado, de acordo com as imagens acima.

Após o impacto, de acordo com os vestígios observados no local, o veículo ficou situado aproximadamente a 4,45 metros abaixo do nível da pista e seu setor posterior ficou posicionado cerca de 17,00 metros de distância em relação a ela; já seu setor anterior posicionou-se a 12,00 metros de distância em relação a mesma.

Ressalta-se que quando da chegada do perito ao local, encontrava-se o mesmo situado por uma fita zebreada, mas no interior de tal área delimitada havia um estado de revolvimento, sendo tal cenário decorrente tanto do sinistro em si quanto da penetração de terceiros para a efetivação do resgate dos que lá se encontravam com vida, bem como para a constatação, também da ocorrência de óbito de algum dos tripulantes, o que foi obviamente constatado e registrado por este perito, de militar identificado como Soldado Pimentel, cujo nome completo fora informado posteriormente como sendo Pedro Henrique Moraes de Carvalho Pimentel.



Imagem 11: Mostra o trecho do asfalto lateral oeste da via, por onde passou o veículo durante a sequência de capotamentos.

4. CONCLUSÃO

Faz-se ao exposto, o perito que subscreve este laudo, chegou à conclusão de que a causa determinante do acidente de trânsito referenciado deveu-se à perda de controle/domínio do veículo M.BENZ/ATEGO, Chassi 9BM958078D3943979, por parte do condutor, cujos reais motivos que o levaram a tanto o perito não pode precisar, valendo salientar que na estrutura do mesmo não foi constatada qualquer outra avaria que pudesse caracterizar contato físico com algum outro veículo automotor, pois os vestígios verificados indicam apenas o contato com o solo em decorrência do capotamento.

Nada mais havendo a acrescentar, deu-se por findo o presente laudo de exame pericial que, redigido em seis páginas, lido e achado conforme, segue assinado pelo seu autor.

DOCUMENTO ASSINADO DIGITALMENTE
ADÃO DE SOUSA OLIVEIRA
PERITO CRIMINAL
Segunda Classe - Matrícula: 258572-3





MINISTÉRIO DA DEFESA
EXÉRCITO BRASILEIRO
2º BATALHÃO DE ENGENHARIA DE CONSTRUÇÃO
(BATALHÃO HERÓIS DO JENIPAPÓ)

Portaria nº 104 - Sind
NUP: 64040.051914/2017-00

Teresina-PI, 13 de outubro de 2017.

Do Comandante do 2º Batalhão de Engenharia de Construção

Ao Srº 1º Ten QAO WILAMES BARROS MIRANDA

Assunto: instauração de sindicância.

Referência: BI nº 193/2º BEC, de 13 de outubro de 2017

Anexo: cópia das págs. Nr 297, 298, 299 e 300,
do BARE Nr 052/2º BEC, de 26 Set 17.

Tendo tomado conhecimento dos fatos constante da documentação anexa, instauro a respeito esta sindicância, com a finalidade de apurar as transgressões disciplinares porventura praticadas por militares, no que diz respeito ao acidente com a viatura militar Marca Mercedes Benz, Modelo ATEGO 1725, Ano 2013, Tipo QT, Tração 4X4, Capacidade 5 Ton, ocorrido por volta das 13:00h do dia 9 de julho do corrente ano, na Rodovia Estadual PI 113, próximo à cidade de Barras - PI, no sentido Barras-PI - Teresina-PI, conforme determinação deste comandante exarada no Solução do IPM Nr 002, de 10 Jul 17, publicada no Boletim de Acesso Restrito Especial (BARE) de Nr 052, de 26 Set 17, delegando-vos, para esse fim, as atribuições que me competem, devendo os trabalhos serem concluídos no prazo de 30 (trinta) dias corridos, a contar do primeiro dia útil do recebimento desta.

BERTOLDO FRANCISCO DE CARVALHO NETO - Ten Cel
Resp. pelo comando do 2º BEC

RECEBIDO
Em 20/10/2017 às 11h13
Nº 193/2º BEC
Ten. Wilames Barrios Miranda
NUP: 64040.051914/2017-00
SMA/AFPE

EXERCÍCIO FINANCEIRO
ANEXO I - DEMONSTRATIVO DE RECURSOS
ANEXO II - DEMONSTRATIVO DE RECURSOS
ANEXO III - DEMONSTRATIVO DE RECURSOS

Que a VINE EB 3412117257 não possui nenhuma restrição de recursos. Que o SGT OLIVIO não possui nenhuma restrição de recursos. Que o SGT OLIVIO não possui nenhuma restrição de recursos.

VINÍCIUS LEAL, motorista da Guarda de Polícia, não possui nenhuma restrição de recursos. Que o SGT OLIVIO não possui nenhuma restrição de recursos. Que o SGT OLIVIO não possui nenhuma restrição de recursos.

Das Testemunhas:

Aos três dias do mês de julho de 2017, às 10h30, na Sede de Assistência e Manutenção do 2º BEC, foi por mim ouvido o CDRP 269 JOSEMAR DA SILVA VELOSO, S/D 2º BEC.

Que chegou ao Departamento de Polícia no dia 05 de julho de 2017, junto à equipe de manutenção da guarda de polícia de Betânia, e qual disse:
Que chegou ao Departamento de Polícia no dia 05 de julho de 2017, junto à equipe de manutenção da guarda de polícia de Betânia, e qual disse:
Que chegou ao Departamento de Polícia no dia 05 de julho de 2017, junto à equipe de manutenção da guarda de polícia de Betânia, e qual disse:

Das Testemunhas:

Aos três dias do mês de agosto de 2017, às 14h00, na Sede de Assistência e Manutenção do 2º BEC, foi por mim ouvido o SGT 625 MARCOS VINÍCIUS COSTA LEAL, S/D 2º BEC.

Que chegou ao Departamento de Polícia no dia 08 de julho de 2017, e fim de levar a vítima para o Hospital de Betânia e restituir o seu dinheiro. Que o SGT OLIVIO não possui nenhuma restrição de recursos. Que o SGT OLIVIO não possui nenhuma restrição de recursos.

Das Testemunhas:

Aos três dias do mês de agosto de 2017, às 11h00, na Sede de Assistência e Manutenção do 2º BEC, foi por mim ouvido o SGT 625 ALISSON LUCAS MOREIRA DA SILVA, passageiro de veículo motorizado (CM-23), e qual disse:
Que chegou ao Departamento de Polícia no dia 08 de julho de 2017, e fim de levar a vítima para o Hospital de Betânia e restituir o seu dinheiro. Que o SGT OLIVIO não possui nenhuma restrição de recursos. Que o SGT OLIVIO não possui nenhuma restrição de recursos.

Das Testemunhas:

Aos três dias do mês de agosto de 2017, às 14h00, na Sede de Assistência e Manutenção do 2º BEC, foi por mim ouvido o SGT 130 JOSE JONATAS DOS SANTOS GOMES, motorista de veículo motorizado (CM-23), e qual disse:
Que chegou ao Departamento de Polícia no dia 08 de julho de 2017, e fim de levar a vítima para o Hospital de Betânia e restituir o seu dinheiro. Que o SGT OLIVIO não possui nenhuma restrição de recursos. Que o SGT OLIVIO não possui nenhuma restrição de recursos.

Das Testemunhas:

Aos três dias do mês de agosto de 2017, às 11h00, na Sede de Assistência e Manutenção do 2º BEC, foi por mim ouvido o SGT 130 JOSE JONATAS DOS SANTOS GOMES, motorista de veículo motorizado (CM-23), e qual disse:
Que chegou ao Departamento de Polícia no dia 08 de julho de 2017, e fim de levar a vítima para o Hospital de Betânia e restituir o seu dinheiro. Que o SGT OLIVIO não possui nenhuma restrição de recursos. Que o SGT OLIVIO não possui nenhuma restrição de recursos.

velocidade aproximada de 70 km/h. Que após a cidade de Manaus-AM, em um trecho de estrada não pavimentada, ocorreu um acidente de trânsito, com a vítima não sendo socorrida imediatamente. Que durante o trajeto percebeu que a direção de viagem estava vibrando. Que a placa dianteira estava estaca quebrada.

7. RECONSTITUIÇÃO

Aos onze dias de maio de dois mil e dezessete, compareci ao local de acidente, entre procedi ao exame do local e da vítima, tendo realizado a reconstrução da ocorrência, chegando aos resultados presentes nos anexos "A" e "B" deste inquérito técnico.

8. CAUSA DAS AVÁRIAS

Após ouvida as declarações do motorista, do chefe da vítima envolvida no acidente, das demais testemunhas e após análise da vítima e das condições gerais do local de acidente, podemos concluir que não houve qualquer indício de falta técnica na vítima que pudesse vir a ocasionar o acidente em questão. Há indícios, porém, de imprudência por parte do motorista.

O local do acidente possui piso asfáltico em excelente estado de conservação, possuindo também, sinalização horizontal e vertical.

O acidente foi ocasionado no final de uma curva, em uma rua da rodovia BR-173, a aproximadamente 65 (sessenta) quilômetros da cidade de Manaus-AM.

Não foi encontrado qualquer indício de falha técnica no veículo da vítima, não foi encontrado qualquer vestígio de eventual negligência.

Segundo as testemunhas, a vítima deslocava-se com velocidade constante com a permissão de trânsito, pelo exposto, podemos concluir que o Sr. JESSE DEO DENILSON SOUSA CINTRA, não com

imprudência, pois, diante dos relatos apresentados pelas testemunhas e dos indícios colhidos no local do acidente, há evidências técnicas que a vítima estava dirigindo ao volante.

9. CONCLUSÃO

Pelo exposto, sem de parecer que as causas foram determinadas por causas pessoais, com exclusivas responsabilidades do Sr. JESSE DEO DENILSON SOUSA CINTRA, não sendo constatada nenhuma falta técnica na vítima que pudesse ocasionar o acidente.

Nada mais havendo a comentar, encerro o presente II, o qual está rubricado no Sr. Cel. ALESSANDRO DA SILVA, comandante do 2º BPC, para que se procedam os efeitos legais.

(Assinado em Manaus - AM, 05 de agosto de 2017)

ANDERSON CAVALCANTE CARDOSO - Cap GNB

Oficial encarregado do II

JAIRO LIMA DA SILVA - 1º Ten Cel MPE

Assessor Técnico



Anexo "A" ao Inquérito Técnico nº 002/2017 - 2º BPC

1) Local do acidente: rodovia PI-113 (entre Barras - PI e Cabocenas do Piauí - PI)



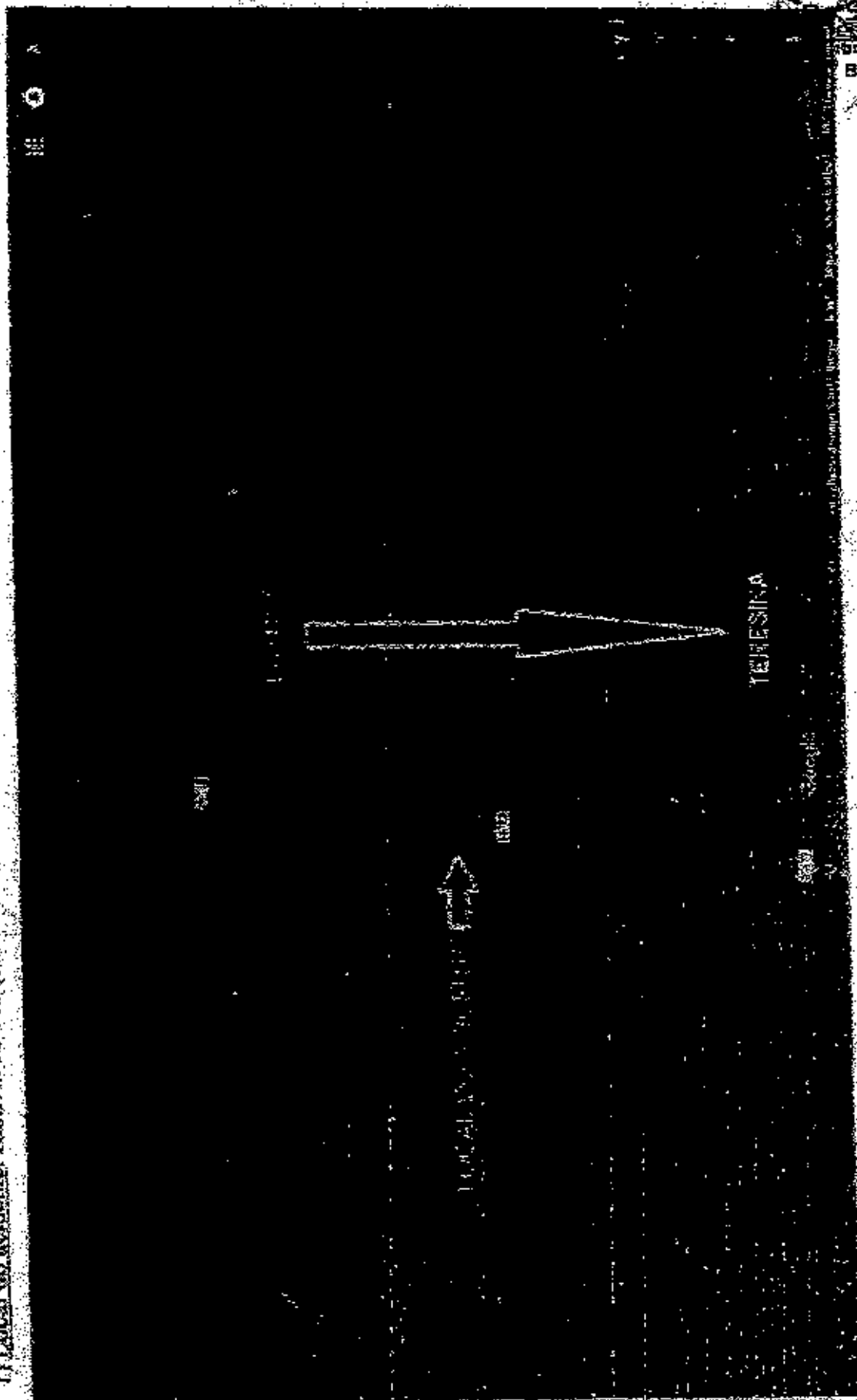

GRUPO SEGURADOR
RGS

2) Local dos impactos:

- Distância entre 1º e 2º impacto: 50 (cinquenta) metros
- Distância entre o 2º e local onde a veículo parou: 48 (quarenta e oito) metros



3) Visão do motorista a 300 (trezentos) metros do local do acidente;

GRUPO 300



4) Condições da pista e vestígios característicos:

- Asfalto com ausência de imperfeições e boa condição de trafegabilidade;
- Ausência de marcas de frenagem no asfalto.



GRUPO EDITORIAL
2016

Appendix

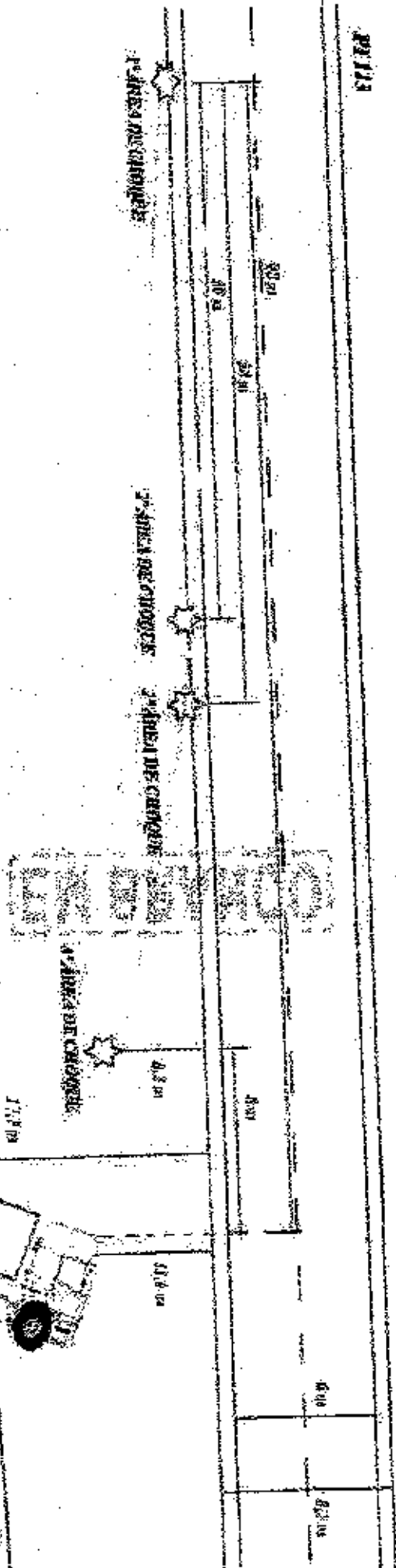

[illegible]

THEORY

RECEBIDO
26 ABR 2011
GRUPO SGAHAR



EXHIBIT



Situação Geral da VTNE EH 3412117257

1) Frente



2) Lateral direita

26 ABR. 2018
INVESTIGADOR
88412

3) Lateral esquerda



4) Traseira



26 ABR. 2018

GRUPO SEGURANÇA
BRASIL

5) Pneus dianteiros direito e esquerdo, respectivamente

6) Pneu estepe (o que foi trocado antes do acidente)

Documentos de Habilitação do Motorista

1) Carteira de Motorista



2) Carteira de Motorista Militar



ENC

RECEBIDO
26 APR 2018
COORDENADOR
BRMAFPR



fipe

Fundação Instituto de
Pesquisas Econômicas



PREÇO MÉDIO DE VEÍCULOS - CONSULTA DE CAMINHÕES E TRILHÕES - PESQUISA COMUM - Fipe

Mês de referência:	agosto de 2017
Código Fipe:	600265-5
Marca:	MERCEDES-BENZ
Modelo:	Atago 1725 4x4 2p (diesel)
Ano Modelo:	2012
Antecedência:	22/08/2017
Data de consulta:	quinta-feira, 3 de agosto de 2017 11:32
Preço Médio:	R\$ 182.894,00





MOADIRA VEICULOS S/A.

DOCUMENTO CLIENTE

Pg:

RODOVIA BR 316 KM 07, NR 130
SANTO ANTONIO TERESINA PI
CNPJ: 63.511.523/0009-24 IE: 194463672
Fones: 3214-500 3214-500

64040-840

PI

Numero : 30996 02/08
Atendente: MARDIA
Emissao : 02/08 17:22hs

Proprietario: 2 BATALHAO DE ENGENHARIA DE CONSTRUCAO E01672
IV FREI SERAFIM, 2833-QUARTEL DO EXERCITO 64006-020 Co: VERDE Cont
CENTRO TERESINA PI Chassi: 580988978DE9439V9
Fas et (86) 3131-4500 Contatos: 2 BATALHAO 9445-1213 Place 8550-1725 Kms 10.1
CNPJ: 07.549.168/0001-08 IE: TERESINA

Atendendo solicitação de V.Sa.(s), tomou a satisfação de fornecer a relação de peças e serviços necessários para o veículo acima especificado. Estimativa de acionamento sujeito a alterações após desmontagem.

Relação de Serviços e Peças Orçadas	Valor Unit. (R\$)	Qtd	Valor Total (R\$)	Obs
CLASSE SILENTA (CAMBIO DE 5 VITES) 1990				
PAR: 12/08/14 6:01 PM 1990 / 01/15 2014				
1. 01 05 27 2 1990 - CILINDRO COM VÁLVULA	2.000,00	1,00	2.000,00	
2. 01 05 27 2 1990 - CILINDRO COM VÁLVULA	2.000,00	1,00	2.000,00	
3. 01 05 27 2 1990 - CILINDRO COM VÁLVULA	2.000,00	1,00	2.000,00	
4. 01 05 27 2 1990 - CILINDRO COM VÁLVULA	2.000,00	1,00	2.000,00	
5. 01 05 27 2 1990 - CILINDRO COM VÁLVULA	2.000,00	1,00	2.000,00	
6. 01 05 27 2 1990 - CILINDRO COM VÁLVULA	2.000,00	1,00	2.000,00	
7. 01 05 27 2 1990 - CILINDRO COM VÁLVULA	2.000,00	1,00	2.000,00	
8. 01 05 27 2 1990 - CILINDRO COM VÁLVULA	2.000,00	1,00	2.000,00	
9. 01 05 27 2 1990 - CILINDRO COM VÁLVULA	2.000,00	1,00	2.000,00	
10. 01 05 27 2 1990 - CILINDRO COM VÁLVULA	2.000,00	1,00	2.000,00	
11. 01 05 27 2 1990 - CILINDRO COM VÁLVULA	2.000,00	1,00	2.000,00	
12. 01 05 27 2 1990 - CILINDRO COM VÁLVULA	2.000,00	1,00	2.000,00	
13. 01 05 27 2 1990 - CILINDRO COM VÁLVULA	2.000,00	1,00	2.000,00	
14. 01 05 27 2 1990 - CILINDRO COM VÁLVULA	2.000,00	1,00	2.000,00	
15. 01 05 27 2 1990 - CILINDRO COM VÁLVULA	2.000,00	1,00	2.000,00	
16. 01 05 27 2 1990 - CILINDRO COM VÁLVULA	2.000,00	1,00	2.000,00	
17. 01 05 27 2 1990 - CILINDRO COM VÁLVULA	2.000,00	1,00	2.000,00	
18. 01 05 27 2 1990 - CILINDRO COM VÁLVULA	2.000,00	1,00	2.000,00	
19. 01 05 27 2 1990 - CILINDRO COM VÁLVULA	2.000,00	1,00	2.000,00	

CONTINUA PRÓXIMA FOLHA

RECEBIDO

26 ABR 2018

RECEBIDO SEGUROADOR
SMAEPPS



ARNDISA VEICULOS S/A.
 OSOVLIA 25 314 KM 07, NR 30
 ANTO ANTONIO TEREZINA
 CC: 63.411.622/0009-24 IE: 194453272
 Cnes: 3214-300 3214-300

64040-840
 PI

DOCUMENTO CLIENTE
 Numero : 30804
 Atendimento: 000012
 Emissão : 02/08 17:22hs



Proprietario
 2 BATALHAO DE ENGENHARIA DE CONSTRUCAO
 IV FREI SERAFIM, 2635-GUARTEL DO EXERCITO 54000-020
 CENTRO TEREZINA
 Cnes: (86) 3131-4500 Contato: 2 BATALHAO 9445-1233
 CGC: 07.549.160/0001-06 IE: ISENTO

Veiculo
 CARINHADO/C/CABINE M/F: 13
 Cor : VERDE
 Chassi: 9B97850V000043979
 Placa: IEDG-1729 Km: 14.7

Atendendo solicitação de V.Sa.(s), tomou a satisfação de fornecer a relação de peças e serviços necessários para o veículo acima especificado. Estimativa de orçamento sujeito a alteração após desmontagem.

Relação de Serviços e Peças		Valor Unit. R\$		Total
01 P-77334433 - BOMBA D'ÁGUA/12V 0.000000	Q	10,75	1,00	10,75
02 P-77334434 - BOMBA D'ÁGUA/12V 0.000000	Q	40,00	1,00	40,00
03 P-77334435 - BOMBA D'ÁGUA/12V 0.000000	Q	90,00	1,00	90,00
04 P-77334436 - BOMBA D'ÁGUA/12V 0.000000	Q	10,00	1,00	10,00
05 P-77334437 - BOMBA D'ÁGUA/12V 0.000000	Q	10,00	1,00	10,00
06 P-77334438 - BOMBA D'ÁGUA/12V 0.000000	Q	10,00	1,00	10,00
07 P-77334439 - BOMBA D'ÁGUA/12V 0.000000	Q	10,00	1,00	10,00
08 P-77334440 - BOMBA D'ÁGUA/12V 0.000000	Q	10,00	1,00	10,00
09 P-77334441 - BOMBA D'ÁGUA/12V 0.000000	Q	10,00	1,00	10,00
10 P-77334442 - BOMBA D'ÁGUA/12V 0.000000	Q	10,00	1,00	10,00
11 P-77334443 - BOMBA D'ÁGUA/12V 0.000000	Q	10,00	1,00	10,00
12 P-77334444 - BOMBA D'ÁGUA/12V 0.000000	Q	10,00	1,00	10,00
13 P-77334445 - BOMBA D'ÁGUA/12V 0.000000	Q	10,00	1,00	10,00
14 P-77334446 - BOMBA D'ÁGUA/12V 0.000000	Q	10,00	1,00	10,00
15 P-77334447 - BOMBA D'ÁGUA/12V 0.000000	Q	10,00	1,00	10,00
16 P-77334448 - BOMBA D'ÁGUA/12V 0.000000	Q	10,00	1,00	10,00
17 P-77334449 - BOMBA D'ÁGUA/12V 0.000000	Q	10,00	1,00	10,00
18 P-77334450 - BOMBA D'ÁGUA/12V 0.000000	Q	10,00	1,00	10,00
19 P-77334451 - BOMBA D'ÁGUA/12V 0.000000	Q	10,00	1,00	10,00
20 P-77334452 - BOMBA D'ÁGUA/12V 0.000000	Q	10,00	1,00	10,00
21 P-77334453 - BOMBA D'ÁGUA/12V 0.000000	Q	10,00	1,00	10,00
22 P-77334454 - BOMBA D'ÁGUA/12V 0.000000	Q	10,00	1,00	10,00
23 P-77334455 - BOMBA D'ÁGUA/12V 0.000000	Q	10,00	1,00	10,00
24 P-77334456 - BOMBA D'ÁGUA/12V 0.000000	Q	10,00	1,00	10,00
25 P-77334457 - BOMBA D'ÁGUA/12V 0.000000	Q	10,00	1,00	10,00
26 P-77334458 - BOMBA D'ÁGUA/12V 0.000000	Q	10,00	1,00	10,00
27 P-77334459 - BOMBA D'ÁGUA/12V 0.000000	Q	10,00	1,00	10,00
28 P-77334460 - BOMBA D'ÁGUA/12V 0.000000	Q	10,00	1,00	10,00
29 P-77334461 - BOMBA D'ÁGUA/12V 0.000000	Q	10,00	1,00	10,00
30 P-77334462 - BOMBA D'ÁGUA/12V 0.000000	Q	10,00	1,00	10,00

CONTINUA PROXIMA FOLHA



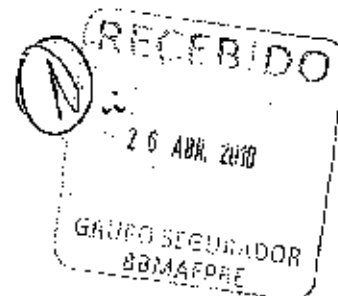

**MINISTÉRIO DA DEFESA
EXÉRCITO BRASILEIRO
2º BATALHÃO DE ENGENHARIA DE CONSTRUÇÃO
(BATALHÃO HERÓIS DO JENIPAPÓ)**



TERMO DE ENCERRAMENTO

Aos nove dias do mês de agosto do ano de dois mil e dezessete, nesta cidade de Teresina, Estado do Piauí, no quartel do 2º Batalhão de Engenharia de Construção, encerro os trabalhos referentes ao presente inquérito técnico, procedido em cumprimento ao determinado na Portaria nº 002/17 - Fise Adm. de 10 de julho de 2017, do Sr Cel ALESSANDRO DA SILVA, comandante do 2º BEEC, do que, para constar, lavrei o presente termo.

ANDERSON CAVALCANTE CARDOSO - Cap GMR
Oficial encarregado do II



Luiz Rodrigues de Sá
31/08/2017





AGESPISA - 06.045.747/0001-27

Nº Documento: 201803430919

ESCRITÓRIO AMARANTE

CLIENTE	CPF/CNPJ:
VALDEVINO ALVES DOS SANTOS	

INSCRIÇÃO	ENDEREÇO DO IMÓVEL	FATURA
005.002.265.0235.000	RUA RAIMUNDO CLARO, NUM. 320 - CAJUEIRO AMARANTE PI 64400-000	03/2018-4

RESPONSÁVEL	ENDEREÇO PARA ENTREGA	ÁGUA	ESGOTO
		LIGADA	FACTIVEL

ÚLTIMOS CONSUMOS				LEITURA		CONSUMO		CONSUMO/DIA
				ANTERIOR	ATUAL	(M³)	DÍAS	(M³)
02/2018 -	34	01/2018 -	16	177	189	12	28	0,43
12/2017 -	15	11/2017 -	15	17/02/2018	17/03/2018			
10/2017 -	16	09/2017 -	16					
ECONOMIAS CONS. POR ECONOMIA COD. AUXILIAR								
1	12	2	52814					

DESCRIÇÃO DOS SERVIÇOS E TARIFAS	CONSUMO POR ECONOMIA	VALOR R\$
ÁGUA		
RESIDENCIAL 001 UNIDADE		
CONSUMO DE ÁGUA	12 M3	36,96
MANUTENÇÃO DE HIDRÔMETRO 03/2018		1,90
MULTA INCONTUALIDADE 11/2017		7,79
10/2017 09/2017 06/2017 05/2017		
JUROS DE MORA 11/2017		29,51
10/2017 09/2017 06/2017 05/2017		

TOTAL

Demonstrativo de Tributos	Base de Cálculo: 76,16
IR: 3,44	COPIS: 2,58
CELS: 0,76	DIC/PAIS: 0,43

CASO O SEU DÉBITO TENHA SIDO PAGO APÓS A DATA INDICADA, DESCONSIDERE ESTE AVISO.

INFORMAÇÕES SOBRE O CONTROLE DE QUALIDADE DA ÁGUA PARA CONSUMO HUMANO		
(Decreto nº 5.430 e Portaria 518/MS)		
GERÊNCIA REGIONAL: GEN FLORIANO	Mês/Ano 02/2018	
REDE DE DISTRIBUIÇÃO DE ÁGUA	TURBIDEZ (uT)	CLORO
PARÂMETROS (valores médios)	0,80	1,43

VIA CLIENTE	AUTENTICAÇÃO MECÂNICA
-------------	-----------------------

Envio por: INTERNET

Emitido em: 05/04/2018



INSCRIÇÃO
005.002.265.0235.000

FATURA
03/2018-4

NÃO RECEBER APÓS
30/06/2018

GRUPO: 20

PIRMA: 1

32600000000-8 76150001310-4 04309190320-3 18000040003-6

VIA AGESPISA



AUTENTICAÇÃO MECÂNICA



MINISTERIO DA DEFESA
EXERCITO BRASILEIRO
2º BATALHÃO DE ENGENHARIA DE CONSTRUÇÃO
(BATALHÃO HERÓIS DO JENIPAPO)



DIEEx nº 188-Fisc Adm/2ºBEC
EB: 0027016.00004554/2018-65

Teresina, PI, 9 de junho de 2018.

Do Comandante do 2º Batalhão de Engenharia de Construção

Ao Sr Sd DOUGLAS FREIRES DOS SANTOS

Assunto: solicitação de documento

Referência: Requerimento do Sr DOUGLAS FARIAS DOS SANTOS, de 29 de maio de 2018.

1. Em atenção ao Requerimento constante na referência, informo que a viatura envolvida no acidente foi a Viatura de Transporte não Especializada, 5 Ton, Tipo QT, marca MBB, modelo 1725/42 ATEGO, ano 2013, EB nº 3412117257, chassi nº 9BM958078DB94397, desta Organização Militar, sendo que a mesma não possui placas, por se tratar de veículo operacional da frota do Exército Brasileiro não estando cadastrada no Seguro de Danos Pessoais Causados por Veículos Automotores de Via Terrestre, DPVAT.

2. De acordo com o que preconiza o Art. 120, LEI 9.503/1997 (LEI ORDINÁRIA) 09/23/1997, Código de Trânsito Brasileiro, todo veículo automotor, elétrico, articulado, reboque ou semi-reboque, deve ser registrado perante o órgão executivo de trânsito do Estado ou do Distrito Federal, no Município de domicílio ou residência de seu proprietário, na forma da lei.

3. No § 1º da citada Lei, diz que os órgãos executivos de trânsito dos Estados e do Distrito Federal somente registrarão veículos oficiais de propriedade da administração direta, da União, dos Estados, do Distrito Federal e dos Municípios, de qualquer um dos poderes, com indicação expressa, por pintura nas portas, do nome, sigla ou logotipo do órgão ou entidade em cujo nome o veículo será registrado, excetuando-se os veículos de representação e os previstos no art. 116.

4. No caso em questão por se tratar de veículo operacional o § 2º da presente lei preconiza que o dispositivo anterior não se aplica ao veículo de uso bélico.

5. A PORTARIA Nº 1.474, DE 26 DE OUTUBRO DE 2017, que Aprova as Normas sobre Veículos Oficiais do Comando do Exército (EB10-N-09.003), diz em seu § 11 que Placa militar é o conjunto de 7 (sete) dígitos, iniciados pelas letras EB, seguido do número sequencial, constante do número de registro no órgão gestor, para uso em Vtr operacionais.

(DIEEx nº 188-Fisc Adm/2ºBEC, de 9 de junho de 2018 - EB 0027016.00004554/2018-65 1/

2)

6. Diante do exposto, e combinado com a PORTARIA Nº 023-DMB, DE 20 DE NOVEMBRO DE 1998, Normas Reguladoras para Classificação, Registro e Identificação dos Veículos Oficiais no âmbito do Ministério do Exército, as Viaturas Operacionais não possuem placas, para fins de controle de trânsito recebem uma identificação visível durante deslocamento. Trata-se da sigla "EB" seguida do Grupo Sequencial, conforme supracitado no item nº 1 do presente documento.

NO IMPEDIMENTO DE
ALERRANDRO LEAL FARIAS - Cel
Comandante do 2º Batalhão de Engenharia de Construção

"SIGAM-ME OS QUE FOREM BRASILEIROS: 150 ANOS DA BATALHA DE ITORORÓ"


Rômulo Gonçalves Barbosa - Ten Cel
Subcm/OD Substituto do 2º BEC 003400



Para mais esclarecimentos, acesse o site <http://www.seguradoralider.com.br> ou ligue para o SAC DPVAT 0800 0221204 ou 0800 0221206 (exclusivo para pessoas com deficiência auditiva e de fala)

INFORMAÇÕES PARA PREENCHIMENTO:

É necessário o preenchimento completo de todos os campos com os dados do **BENEFICIÁRIO** ou do **REPRESENTANTE LEGAL**, sem rasuras, para correta análise do seu pedido de indenização. Dados incompletos ou incorretos impedem o banco de creditar o pagamento.

A conta informada precisa ser de titularidade do **BENEFICIÁRIO** ou do **REPRESENTANTE LEGAL**, e deve estar regularizada, ativa, desbloqueada e sem impedimento para o crédito de indenização/reembolso.

É obrigatório Representante Legal para:

Beneficiário entre 0 a 15 anos (pai, mãe, tutor) ou o Incapaz com curador. O formulário deverá ser preenchido com os dados do Representante Legal (Pai, Mãe, Tutor ou Curador). Apenas o Representante Legal precisará assinar o formulário (no campo 2 "Assinatura do Representante Legal").

Beneficiário entre 16 e 17 anos - Necessário que o Beneficiário seja assistido por seu "Representante Legal" (Pai, Mãe, Tutor). O formulário deverá ser preenchido com os dados do beneficiário. Necessário que o formulário seja assinado pelo menor de idade (no campo 1 "Assinatura do Beneficiário") e seu Representante Legal (campo 2 "Assinatura do Representante legal").

Número do Sinistro ou ASL: _____ CPF da Vítima: 064702633-30 Nome completo da vítima: DOMINGAS FREIRES DOS SANTOS

DADOS DO RECEBEDOR DA INDENIZAÇÃO: BENEFICIÁRIO OU REPRESENTANTE LEGAL

Nome completo: DOMINGAS FREIRES DOS SANTOS CPF titular da conta: 064702633-30 Profissão: MILITAR DE EXERCÍCIO
Endereço: RUA RAIMUNDO CLARO Número: 320 Complemento: _____
Bairro: ESCALVADO Cidade: AMARANTE Estado: PI CEP: 64400-000
Email: domingasfreiresd9@gmail.com Telefone (DDD): (86) 995305601

Declaro, sob as penas da lei e para fins de prova de residência junto a Seguradora Líder - DPVAT, residir no endereço acima. Segue, em anexo, cópia do comprovante de residência do endereço informado.

FAIXA DE RENDA MENSAL E DADOS BANCÁRIOS

☐ RECUSO EM FORNAR ☐ SEM RENDA ☐ ATÉ R\$ 1.000,00 ☒ R\$ 1.001,00 ATÉ R\$ 3.000,00
☐ R\$ 3.001,00 ATÉ R\$ 5.000,00 ☐ R\$ 5.001,00 ATÉ R\$ 7.000,00 ☐ R\$ 7.001,00 ATÉ R\$ 10.000,00 ☐ ACIMA DE R\$ 10.000,00

☒ **CONTA POUPANÇA** (Somente para os bancos abaixo. Assinale uma opção)

☐ BRADESCO (237) ☒ BANCO DO BRASIL (001) ☐ ITAÚ (341)
☐ CAIXA ECONÔMICA FEDERAL (104)

AGÊNCIA NRO.: 1637 D/V: 3 CONTA NRO.: 63372 D/V: 0
(Informar dígito se existir)

☐ **CONTA CORRENTE** (todos os bancos)

BANCO: _____ NRO.: _____
AGÊNCIA NRO.: _____ D/V: _____ CONTA NRO.: _____ D/V: _____
(Informar dígito se existir)

Declaro que os dados bancários são de minha titularidade e, comprovada a cobertura securitária para o sinistro, autorizo a Seguradora Líder a efetuar o pagamento da indenização do Seguro DPVAT, mediante o crédito na referida agência e conta. Após efetivado o crédito, reconheço e dou plena quitação do valor indenizado.

TERESINA-PI de 05 de ABRIL de 2018

Local e Data

Domingas Freires dos Santos

Campo 1 - Assinatura do Beneficiário

Campo 2 - Assinatura do Representante Legal



Adquirida : 1694-3
Canta : 6334-0

