



ACTUS
Advogados Associados



"PROCURAÇÃO "AD JUDICIA"

OUTORGANTE:

Luciano Nacido de Melo, brasileiro portador do
RG 2002029034164, CPF 64402536334, reside e
domiciliado a Rua STA Cecília 1311, Soluções
Imobiliárias do Norte - Le

OUTORGADO: Dr. THOMAZ ANTÔNIO NOGUEIRA BARBOSA, brasileiro, casado, advogado, inscrito na OAB/CE sob o n.º 20.787 e ANTONIO ALLAN LEITE SARAIVA, brasileiro, casado, advogado, inscrito na OAB/CE sob o n.º 23.502, ALANA CORREIA DOS SANTOS, brasileira, solteira, advogada, inscrita na OAB/CE sob o n.º 30.218, ARTHUR GOMES PONTES, brasileiro, solteiro, advogado, inscrito na OAB/CE sob o n.º 34.322, ANDEISE SILVA FARIAS NOGUEIRA, brasileira, casada, advogada, inscrita na OAB/CE sob o n.º 35.332, ambos com escritório situado à Rua Zuca Sampaio n.º 649, Santo Antônio, Barbalha/CE onde recebe intimações e avisos.

PODERES: O(A) outorgante concede os mais amplos, gerais, especiais e ilimitados poderes, para representá-lo(a) junto ao foro em geral, conforme o artigo 38 do CPC, bem como os poderes da cláusula "ad judicium et extra", em qualquer Juízo, Instância ou Tribunal, podendo propor contra quem de direito as ações competentes e defendê-lo(os/as) nas contrárias, seguindo umas e outras, até final decisão, usando dos recursos legais, acompanhando-o(a) e promovendo quaisquer medidas preliminares, previstas ou assecuratórias dos seus direitos e interesses; conferindo-lhe, também, poderes especiais para transigir, desistir, renunciar ao direito sobre que se funda a ação e/ou procedimento, enfim, de valores depositados em instituições financeiras decorrentes de pleitos administrativos e/ou judiciais, firmar compromisso, perante qualquer juízo, instância ou tribunal, propor execução, requerer insolvência, rescisória, embargos, agravos, agindo em conjunto ou separadamente, podendo, ainda, representar junto às instituições financeiras e repartições públicas federais, estaduais e municipais; empresas públicas, autárquicas, sociedades de economia mista, pessoas jurídicas de direito público/privado ou pessoas físicas em geral, podendo substabelecer (em conjunto ou isoladamente), com ou sem reserva de poderes, o presente mandato, dando tudo por bom, firme e valioso, enfim, poderá o(s) procurador(es), praticar(em), alegar(em), promover(em) e assinar(em) todos os atos necessários ao bom e fiel cumprimento do presente mandato.

DECLARA o outorgante, nos termos da Lei nº 7.115, de 29 de agosto de 1983 e, para os devidos fins, de que é pobre na acepção jurídica do termo, não dispondo de condições econômicas para custear as despesas judiciais, sem sacrifício de seu sustento e de sua família.

Barbalha/CE, 17 de Abril de 2017

Luciano Nacido de Melo

Del

INSTITUTO DE SAÚDE E GESTÃO HOSPITALAR - ISGH
HOSPITAL REGIONAL DO CARIRI - HRC
ORGANIZAÇÃO SOCIAL SAÚDE



FICHA DE ATENDIMENTO

IDENTIFICAÇÃO PACIENTE/CADASTRO.

Nome: LUCIANO INACIO DE MELO Admissão: 04/12/2016 17:05
Pront.: 140772 Data Nasc.: 08/10/1975 Idade: 41 ano(s) 1 mes(es) e 27 dia(s) Tel.: 88
Mãe: NIZETE INACIO DE MELO
Sexo: Masculino RG: 2002029034164 Município: JUAZEIRO DO NORTE
CEP: Bairro: PIO XII
Endereço:

CLASSIFICAÇÃO DE RISCO

Risco: LARANJA Classificador ROSA MARIA GRANGEIRO MARTINS Horário 04/12/2016 17:09
Reixa: paciente vítima de acidente de trânsito, chaga na reanimação conduzido pelo samu com rnc.

Fluxograma: TRAUMA MAIOR

Discriminador: ALTERAÇÃO SÚBITA D ECONSCIÊNCIA

Sato02: Glasgow: 15 Temp.: Glicemia: Régua: Pulso/FC:

ATENDIMENTO MÉDICO

Médico: FERNANDO NEVES PEREIRA DA LUZ CRM: 4366 Nº: 352883 Horário 04/12/2016 17:11

Acidente: Sim Agressão: Não Peso: P.A.:

Eixo: REANIMACAO

Hipótese Diagnóstico: TRAUMATISMOS SUPERFICIAIS MULTIPLOS DA CABECA

Comorbidade:

PHDA/Exame Físico:

PACIENTE VITIMA DE ACIDENTE DE TRANSITO COM TCE GRAVE COM OTORRAGIA. GLASGOW 6. COM ANISOCORIA. PRESENÇA DE HEMOTOMA SUBGALEAO PARIETAL.

CLASSIFICAÇÃO DE RISCO

Data	Fluxograma	Discriminador	Risco	Profissional
04/12/2016 17:09:00	TRAUMA MAIOR	ALTERAÇÃO SÚBITA D ECONSCIÊNCIA	LARANJA	ROSA MARIA GRANGEIRO MARTINS

EXAME

Nome	Data Solicitação	Urgente	Situação
EX COLUMA CERVICAL AP/LATERAL (0204020034)	04/12/2016 17:17	Sim	Pendente
CC CRANIO SEM CONTRASTE (0206010079)	04/12/2016 17:17	Sim	Realizado
HEMOGRAMA COMPLETO => REX (0202020380)	04/12/2016 17:17	Sim	Coletado
CC COLUMA CERVICAL SEM CONTRASTE (0206010010)	04/12/2016 18:09	Sim	Realizado

INSTITUTO DE SAÚDE E GESTÃO HOSPITALAR - ISGH
HOSPITAL REGIONAL DO CARIRI - HRC
ORGANIZAÇÃO SOCIAL SAÚDE



GOVERNO DO
ESTADO DO CEARÁ
Secretaria da Saúde



FICHA DE ATENDIMENTO

IDENTIFICAÇÃO PACIENTE/CADASTRO.

Nome: LUCIANO INACIO DE MELO Admissão: 04/12/2016 17:05
Pront.: 140772 Data Nasc.: 08/10/1975 Idade: 41 ano(s) 1 mes(es) e 27 dia(s) Tel.: 88
Mãe: NIZETE INACIO DE MELO
Sexo: Masculino RG: 2002029034164 Município: JUAZEIRO DO NORTE
CEP: Bairro: PIO XII
Endereço:

CLASSIFICAÇÃO DE RISCO

Risco: LARANJA Classificador ROSA MARIA GRANGEIRO MARTINS Horário 04/12/2016 17:09
História: paciente vítima de acidente de trânsito, chaga na reanimação conduzido pelo samu com rnc.
Fluxograma: TRAUMA MAIOR
Discriminador: ALTERAÇÃO SÚBITA DE CONSCIÊNCIA
Sato02: Glasgow: 15 Temp.: Glicemia: Régua: Pulso/FC:

ATENDIMENTO MÉDICO

Médico: FERNANDO NEVES PEREIRA DA LUZ CRM: 4366 Nº: 352883 Horário 04/12/2016 17:11
Acidente: Sim Agressão: Não Peso: P.A.:
Eixo: REANIMACAO
Hipótese Diagnóstico: TRAUMATISMOS SUPERFICIAIS MÚLTIPLOS DA CABEÇA
Comorbidade:
HDA/Exame Físico:
PACIENTE VÍTIMA DE ACIDENTE DE TRÂNSITO COM TCE GRAVE COM OTORRAGIA. GLASGOW 6. COM ANISOCORIA. PRESENÇA DE HEMOTOMA SUBGALEO PARIETAL.

CLASSIFICAÇÃO DE RISCO

Data	Fluxograma	Discriminador	Risco	Profissional
04/12/2016 17:09:00	TRAUMA MAIOR	ALTERAÇÃO SÚBITA DE CONSCIÊNCIA	LARANJA	ROSA MARIA GRANGEIRO MARTINS

EXAME

Nome	Data Solicitação	Urgente	Situação
RX COLUNA CERVICAL AP/LATERAL (0204020034)	04/12/2016 17:17	Sim	Pendente
TCC CRÂNIO SEM CONTRASTE (0206010079)	04/12/2016 17:17	Sim	Realizado
HEMOGRAMA COMPLETO => REX (0202020380)	04/12/2016 17:17	Sim	Coletado
TCC COLUNA CERVICAL SEM CONTRASTE (0206010010)	04/12/2016 18:09	Sim	Realizado

INSTITUTO DE SAÚDE E GESTÃO HOSPITALAR - ISGH
HOSPITAL REGIONAL DO CARIRI - HRC
ORGANIZAÇÃO SOCIAL SAÚDE



GOVERNO DO
ESTADO DO CEARÁ
Secretaria da Saúde



FICHA DE ATENDIMENTO

IDENTIFICAÇÃO PACIENTE/CADASTRO.

Nome: LUCIANO INACIO DE MELO Admissão: 04/12/2016 17:05
Pront.: 140772 Data Nasc.: 08/10/1975 Idade: 41 ano(s) 1 mes(es) e 27 dia(s) Tel.: 88
Mãe: NIZETE INACIO DE MELO
Sexo: Masculino RG: 2002029034164 Município: JUAZEIRO DO NORTE
CEP: Bairro: PIO XII
Endereço:

CLASSIFICAÇÃO DE RISCO

Risco: LARANJA Classificador ROSA MARIA GRANGEIRO MARTINS Horário 04/12/2016 17:09
Causa: paciente vítima de acidente de trânsito, chaga na reanimação conduzido pelo samu com rnc.
Fluxograma: TRAUMA MAIOR
Discriminador: ALTERAÇÃO SÚBITA D ECONSCIÊNCIA
Sato02: Glasgow: 15 Temp.: Glicemia: Régua: Pulso/FC:

ATENDIMENTO MÉDICO

Médico: FERNANDO NEVES PEREIRA DA LUZ CRM: 4366 Nº: 352883 Horário 04/12/2016 17:11
Acidente: Sim Agressão: Não Peso: P.A.:
Eixo: REANIMACAO

Hipótese Diagnóstico: TRAUMATISMOS SUPERFICIAIS MULTIPLOS DA CABECA

Comorbidade:

HDA/Exame Físico:

PACIENTE VITIMA DE ACIDENTE DE TRANSITO COM TCE GRAVE COM OTORRAGIA. GLASGOW 6. COM ANISOCORIA. PRESENÇA DE HEMOTOMA SUBGALEAO PARIETAL.

CLASSIFICAÇÃO DE RISCO

Data	Fluxograma	Discriminador	Risco	Profissional
04/12/2016 17:09:00	TRAUMA MAIOR	ALTERAÇÃO SÚBITA D ECONSCIÊNCIA	LARANJA	ROSA MARIA GRANGEIRO MARTINS

EXAME

Nome	Data Solicitação	Urgente	Situação
RX COLUNA CERVICAL AP/LATERAL (0204020034)	04/12/2016 17:17	Sim	Pendente
TC CRANIO SEM CONTRASTE (0206010079)	04/12/2016 17:17	Sim	Realizado
HEMOGRAMA COMPLETO => REX (0202020380)	04/12/2016 17:17	Sim	Coletado
TC COLUNA CERVICAL SEM CONTRASTE (0206010010)	04/12/2016 18:09	Sim	Realizado



Organização Social mantida com recursos públicos provenientes de seus impostos e contribuições sociais

NOME: LUCIANO NACIO DE MELO
 DATA DE NASCIMENTO: 08/10/1975
 SOLICITANTE: Dr. FERNANDO NEVES PEREIRA DA LUZ
 SETOR SOLICITANTE: REANIMAÇÃO
 DATA DO EXAME: 04.12.2016
 DATA DO LAUDO: 04.12.2016
 EXAME: TOMOGRAFIA COMPUTADORIZADA DO CRÂNIO

PRONTUÁRIO: 140772

ENFERMARIA/LEITO: EXT. 00



RELATÓRIO

INDICAÇÃO:
TCE

TÉCNICA:

Foram realizados cortes tomográficos da base à convexidade do crânio, em aparelho multidetector, sem a infusão de contraste endovenoso, de acordo com a radiografia digital marcada.

Análise:

- Fratura linear envolvendo osso parietal e a porção escamosa do temporal à direita, sem sinais de afundamento.
- Fratura longitudinal da mastoide direita, com extensão ao teto da caixa timpânica.
- Coleção hemática extra-axial frontoparietotemporal direita, de aspecto côncavo-convexo, com espessura máxima de 0,8 cm, que promove efeito compressivo sobre o parênquima encefálico, com desvio contralateral das estruturas da linha média por uma distância de 0,9 cm, com herniação subfalcina e uncal.
- Não há evidência de calcificações patológicas encefálicas.
- Sistema ventricular com dimensões normais.
- Aspecto anatômico das cisternas basais.
- Cerebelo sem alterações.
- Material com atenuação de partes moles em seios paranasais.

IMPRESSÃO DIAGNÓSTICA:

1. Fraturas ósseas com envolvimento da calota craniana e da mastoide direita (vide descrição detalhada e reconstruções 3D).
2. Hematoma subdural agudo frontoparietotemporal direito que promove acentuado efeito compressivo sobre o parênquima encefálico, com herniação subfalcina e uncal.
3. Hemossinus.

Dr. Haroldo Lucena Miranda Filho
 Médico Radiologista CRM-CE 10485
 Membro Titular do Colégio Brasileiro de Radiologia/AMB

NOME: LUCIANO NACIO DE MELO

PRONTUÁRIO: 140772

DATA DE NASCIMENTO: 08/10/1975

SOLICITANTE: Dr. FERNANDO NEVES PEREIRA DA LUZ

SETOR SOLICITANTE: REANIMAÇÃO

ENFERMARIA/LEITO: EXT. 00

DATA DO EXAME: 04.12.2016

DATA DO LAUDO: 04.12.2016

EXAME: TOMOGRAFIA COMPUTADORIZADA DA COLUNA CERVICAL



RELATÓRIO

INDICAÇÃO:

Politraumatismo.

TÉCNICA:

Os cortes tomográficos computadorizados foram obtidos interessando o segmento cervical desde base do crânio até T1.

ANÁLISE:

- Formações osteofitárias marginais em corpos vertebrais.
- Corpos e elementos que constituem os arcos posteriores das vértebras focalizadas com mineralização óssea normal.
- Canal raqueano de configuração anatômica e dimensões normais em toda extensão do segmento estudado.
- Ausência de protrusão discal significativa, seja difusa ou localizada ao nível de interespaços estudados.
- Forames de conjugação livres.
- Tecidos moles paravertebrais sem evidência de anormalidades.

IMPRESSÃO DIAGNÓSTICA:

Não caracterizamos fraturas em vértebras cervicais.



Dr. Haroldo Lucena Miranda Filho
Médico Radiologista CRM-CE 10485
Membro Titular do Colégio Brasileiro de Radiologia/AMB

INSTITUTO DE SAÚDE E GESTÃO HOSPITALAR - ISGH
HOSPITAL REGIONAL DO CARIRI - HRC
ORGANIZAÇÃO SOCIAL DE SAÚDE



GOVERNO DO
ESTADO DO CEARÁ



RELATÓRIO MÉDICO

Paciente: LUCIANO INACIO DE MELO

Prontuário: 140772

Endereço: .

Idade: 41 ano(s) 2 mes(es) e 16 dia(s)

Bairro: PIO XII

UF: CEARÁ

Sexo: Masculino

CEP: 63010-000

Cidade: JUAZEIRO DO NORTE

Localização

Clinica: CLINICA CIRURGICA II Enfermaria: 03

Leito: 612

Internação 2016-12-04 00: 13:51 Alta: * Não Informado * * Não Informado

Relatório

Tipo de Saída: Alta

Cancelada

Não

Resumo Clínico

PACIENTE VÍTIMA DE ACIDENTE DE MOTO NO DIA 04/12, APRESENTANDO REBAIXAMENTO DO NÍVEL DE CONSCIÊNCIA (GLASGOW 6), PUPILAS ANISOCÓRICAS E OTORRAGIA. REALIZADO TC DE CRÂNIO QUE EVIDENCIOU FRATURAS ÓSSEAS COM ENVOLVIMENTO DE CALOTA CRANIANA E DA MASTOIDE DIREITA, HEMATOMA SUBDURAL AGUDO FRONTOPIRIETOTEMPORAL DIREITO.

Exames Realizados

TC DE CRÂNIO QUE EVIDENCIOU FRATURAS ÓSSEAS COM ENVOLVIMENTO DE CALOTA CRANIANA E DA MASTOIDE DIREITA, HEMATOMA SUBDURAL AGUDO FRONTOPIRIETOTEMPORAL DIREITO.

Terapêutica Utilizada

DRENAGEM DE HSDA

Diagnóstico

V299 - MOTOCICLISTA [QUALQUER] TRAUMATIZADO EM UM ACIDENTE DE TRANSITO NAO ESPECIFICADO

DIAGNÓSTICOS

Principal	Código	Descrição
Sim	V299	MOTOCICLISTA [QUALQUER] TRAUMATIZADO EM UM ACIDENTE DE TRANSITO NAO ESPECIFICADO
Não	S065	HEMORRAGIA SUBDURAL DEVIDA A TRAUMATISMO

Condições de Alta

Melhorado

Data Programada da Alta: 24/12/2016

Observações Complementares

* Não Informado *

Responsável

Médico: CICERO RONALDO FERREIRA DA COSTA

Data: 24/12/2016

Agendamento		
Data: 24/12/17	Data:	Data:
Hora: 9h	Hora:	Hora:
Código	Código	Código

DR. RONALDO FERREIRA
NEUROCIRURGIAO
CRM - CE 17.220

INSTITUTO DE SAÚDE E GESTÃO HOSPITALAR - ISGH
HOSPITAL REGIONAL DO CARIRI - HRC
ORGANIZAÇÃO SOCIAL SAÚDE



GOVERNO DO
ESTADO DO CEARÁ
Secretaria da Saúde

Relatório de Cirurgia

Data de Conclusão: 05/12/16 00:35

Paciente: LUCIANO INACIO DE MELO
Clínica: CENTRO CIRURGICO
Cirurgião: JOAO ANANIAS MACHADO FILHO
1º Auxiliar:
Enfermeiro: LIDYANE DE SOUSA CALIXTO
Instrumentador:

Prontuário: 140772 Dt. Nascimento: 08/10/1975
Enfermaria: Sala Cirurgica Leito: 03G
Anestesiologia: ** Não Informado **
2º Auxiliar:
Circulante:



Procedimentos Propostos

Código	Descrição	Principal
0403010306	TRATAMENTO CIRURGICO DE HEMATOMA SUBDURAL AGUDO	S

Procedimentos Realizados

Código	Descrição	Principal
0403010306	TRATAMENTO CIRURGICO DE HEMATOMA SUBDURAL AGUDO	S
0403010241	TRATAMENTO CIRURGICO DE FISTULA LIQUORICA CRANIANA	S

Diagnóstico pré-operatório: Relatário Imediato do Patologista:
** Não Informado **

Exame Radiológico: Contagem Compressas e Instrumental:
** Não Informado **

Complicações e Incidentes:
** Não Informado **

Anestesia | Ocorrências Principais:
** Não Informado **

Relatar as Causas que Justifiquem a Longa Duração da Cirurgia:
** Não Informado **

Grau de Contaminação: Limpa Tipo de Anestesia: Geral

DESCRIÇÃO DA OPERAÇÃO

VIA DE ACESSO - TÉCNICA - TÁTICA - LIGADURAS - DRENAGEM - SUTURAS - MATERIAL EMPREGADO - ASPECTOS DAS VÍSCERAS

DECÚBITO DORSAL, COM LATERALIZAÇÃO DA CABEÇA PARA ESQUERDA.
INCISÃO EM "INTERROGAÇÃO", EXTENSA, FRONTO-TÊMPORO-PARIETAL DIREITA.
TREPANAÇÕES E CRANIOTOMIA EXTENSA, COM CRANIECTOMIA TEMPORAL.
DURA MATER ROTA NA PORÇÃO DE BASE, TEMPORAL.
ABERTURA DURAL, COM VOLUMOSO HEMATOMA SUBDURAL AGUDO.
ASPIRAÇÃO DO HEMATOMA.
HEMOSTASIA DE VASOS ROTOS NA PORÇÃO TEMPORAL.
PLÁSTICA DURAL COM SUBSTITUTO SINTÉTICO.
REPOSIÇÃO DO OSSO DEVIDO A EVISCERAÇÃO ENCEFÁLICA.
DRENO EPIDURAL EM SUÇÃO.
SÍNTESE POR PLANOS.

Data 05/12/16

Assinatura Cirurgião | CREMEC

Rua Catulo da Paixão Cearense, S/N, Triângulo - CEP 63041-162 - Juazeiro do Norte - CE
Unidade mantida com recursos públicos, provenientes de seus impostos e contribuições sociais.

NOME: LUCIANO INACIO DE MELO

PRONTUÁRIO: 140772

DATA DE NASCIMENTO: 08/10/1975

SOLICITANTE: DR. CICERO RONALDO FERREIRA DA COSTA

SETOR SOLICITANTE: CLINICA CIRURGICA II

ENFERMARIA/LEITO: 03/612

DATA DO EXAME: 23/12/2016

DATA DO LAUDO: 23/12/2016

EXAME: TOMOGRAFIA COMPUTADORIZADA DO CRÂNIO



RELATÓRIO

INDICAÇÃO:

Controle pós operatório de hematoma subdural agudo.

TÉCNICA:

Foram realizados cortes tomográficos da base à convexidade do crânio, em aparelho multidetector, sem a infusão de contraste endovenoso, de acordo com a radiografia digital marcada.

Análise:

- Craniectomia frontoparietotemporal direita sem reposição óssea.
- Fratura linear envolvendo osso parietal e a porção escamosa do temporal à direita, sem sinais de afundamento.
- Fratura longitudinal da mastoide direita, com extensão ao teto da caixa timpânica.
- Coleção hemática extra-axial temporal direita, de aspecto côncavo-convexo, com espessura máxima de 0.5 cm, que promove efeito compressivo sobre o parênquima encefálico, sem desvio contralateral das estruturas da linha média.
- Focos gasosos em espaço extra-axial temporal direito sem efeito de massa significativo.
- Não há evidência de calcificações patológicas encefálicas ou de lesões intraparenquimatosas hemorrágicas ou isquêmicas.
- Não há desvio das estruturas da linha média.
- Sistema ventricular com dimensões normais.
- Aspecto anatômico das cisternas basais.
- Cerebelo sem alterações.
- Material com atenuação de partes moles em seio esfenoidal esquerdo.

IMPRESSÃO DIAGNÓSTICA:

Controle pós craniectomia frontoparietotemporal direita evidencia:

1. Fraturas ósseas com envolvimento da calota craniana e da mastoide direita descrita em exame anterior.
2. Redução do hematoma subdural agudo frontoparietotemporal direito com centralização das estruturas da linha média.
3. Foco de pneumoencéfalo temporal direito sem efeito hipertensivo.
4. Hemossinus.



Dr. Haroldo Lucena Miranda Filho
Médico Radiologista CRM-CE 10485
Membro Titular do Colégio Brasileiro de Radiologia/AMB

NOME: LUCIANO INACIO DE MELO
DATA DE NASCIMENTO: 08/10/1975
SOLICITANTE: Dr. ARTUR MOREIRA ALVES
SETOR SOLICITANTE: UTI III
DATA DO EXAME: 06.12.2016
DATA DO LAUDO: 07.12.2016
EXAME: TOMOGRAFIA COMPUTADORIZADA DO CRÂNIO

PRONTUÁRIO: 140772

ENFERMARIA/LEITO: UTI III.33



RELATÓRIO

INDICAÇÃO:

Controle pós operatório

TÉCNICA:

Foram realizados cortes tomográficos da base à convexidade do crânio, em aparelho multidetector, sem a infusão de contraste endovenoso, de acordo com a radiografia digital marcada.

Análise:

- Aumento de volume e de densidade de partes moles em região frontoparietotemporal direita apresentando coleção espessa em região parietal direita, medindo 2,2 x 1,2 cm.
- Craniectomia frontoparietotemporal direita sem reposição óssea.
- Fratura linear envolvendo osso parietal e a porção escamosa do temporal à direita, sem sinais de afundamento.
- Fratura longitudinal da mastoide direita, com extensão ao teto da caixa timpânica.
- Coleção hemática extra-axial laminar temporal direita, de aspecto côncavo-convexo, com espessura máxima de 0,3 cm, associado a discretos focos gasosos de permeio, sem desvio das estruturas da linha média.
- Sistema ventricular com dimensões normais.
- Aspecto anatômico das cisternas basais.
- Cerebelo sem alterações.
- Material com atenuação de partes moles em seios paranasais.

IMPRESSÃO DIAGNÓSTICA:

1. Fraturas ósseas com envolvimento da calota craniana e da mastoide direita descritas em exame anterior (vide descrição detalhada e reconstruções 3D).
2. Hematoma subdural agudo laminar temporal direito sem desvio das estruturas da linha média.
3. Coleção em partes moles espessa em região parietal direita.
4. Hemossinus.

Obs: A correlação com o estudo tomográfico anterior, realizado em 04.12.2016, evidencia centralização das estruturas da linha média, resolução do hematoma subdural com persistência de fina lâmina hemática temporal direita e surgimento de coleção de partes moles em região parietal à direita (hematoma em resolução).



Dr. GUSTAVO SARAIVA
MÉDICO RADIOLOGISTA
CRM 8782



  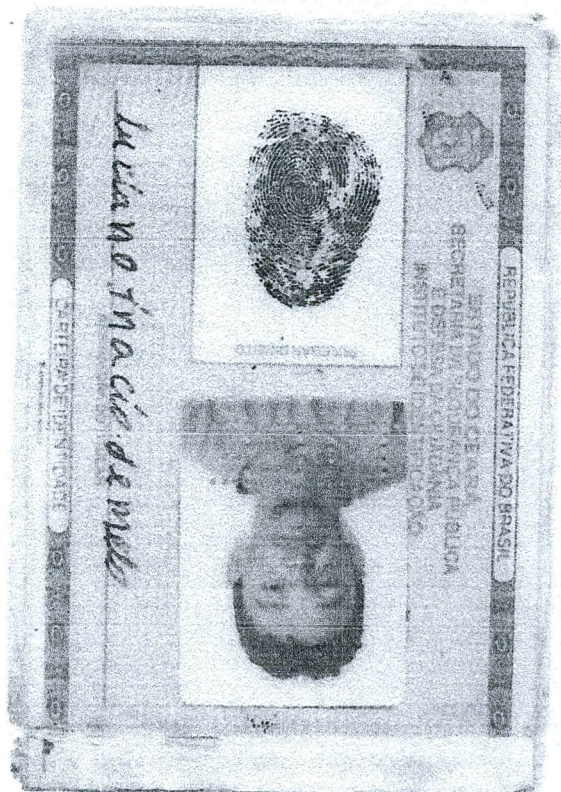 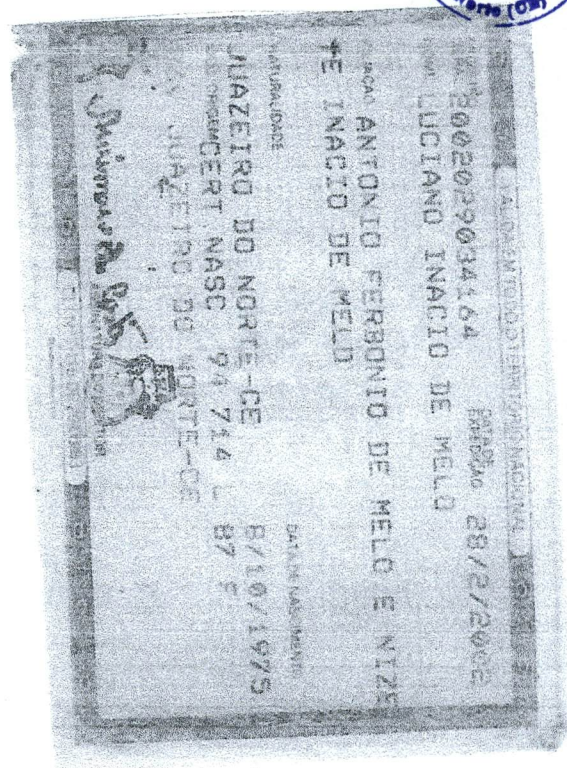  **Ministério da Fazenda**
Receita Federal
COMPROVANTE DE INSCRIÇÃO CPF 

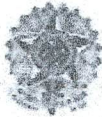

Número
044.025.363-24

Nome
LUCIANO INACIO DE MELO

Nascimento
08/10/1975

Este documento é cópia do original, assinado digitalmente por CAROLINA BANHOS ROQUE, liberado nos autos em 07/06/2018 às 14:10 .
Para conferir o original, acesse o site <http://esaj.tjce.jus.br/pastadigital/pg/abrirConferenciaDocumento.do>, informe o processo 0049337-75.2017.8.06.0112 e código 37C6A4D.



GOVERNO DO ESTADO DO CEARÁ
SECRETARIA DA SEGURANÇA PÚBLICA E DEFESA SOCIAL
POLÍCIA CIVIL
DELEGACIA REGIONAL DE JUAZEIRO DO NORTE



BOLETIM DE OCORRÊNCIA Nº 488 - 1644 / 2017

Dados da Ocorrência

Natureza do Fato: **ACIDENTE DE TRÂNSITO**
Data / Hora da Comunicação: **08/02/2017 11:16:37**
Data / Hora da Ocorrência: **04/12/2016 16:41:00**
Endereço da Ocorrência: **RUA RUI BARBOSA**
Complemento:
Bairro: **LIMOEIRO** Município: **JUAZEIRO DO NORTE/CE**
Ponto de Referência:



Dados da(s) Vítima(s)

Nome: **LUCIANO INACIO DE MELO**
Nascimento: **08/10/1975** CPF: **044.025.363-24**
RG: **2002029034164** Órgão Emissor: UF:
Filiação: **NIZETE INACIO DE MELO**
ANTONIO FERBONIO DE MELO
Endereço: **RUA SANTA CECÍLIA, 1311** CEP:
Bairro: **SALESIANOS**
Município: **JUAZEIRO DO NORTE/CE**
País: **BRASIL** Telefone:

Dados do(s) Veículo(s)

1) Chassi: **LTEXCBLB3F1004142** Tipo do Veículo: **CICLOMOTOR** Marca /
Modelo: **/CHARMING BRAVAX BX50CC** Ano Fabricação: **2015** Ano
Modelo: **2015** Combustível: **GASOLINA** Cor: **VERMELHA** Proprietário:
CICERA LUCIANA PEREIRA Situação: **NÃO INFORMADO** Envolvimento:
ENVOLVIDO

Histórico

Afirma O NOTICIANTE, advertido das penas cominadas ao falso testemunho, denúncia caluniosa e comunicação falsa de crime ou contravenção que NA HORA, DIA E LOCAL ACIMA INFORMADOS ESTAVA CONDUZINDO O CICLOMOTOR SUPRA DESCRITA SOZINHO SEM NENHUM PASSAGEIRO, TRAFEGANDO NORMALMENTE NA VIA OCASIÃO EM QUE OUTRO VEÍCULO (NÃO ESPECIFICADO) CRUZOU DE REPENTE NA VIA (IVADINDO A PREFERENCIAL) E ACABOU COLIDINDO COM O NOTICIANTE/CONDUTOR; QUE O DECLARANTE EM VIRTUDE DA COLISÃO ACABOU PERDENDO O EQUILÍBRIO E CAINDO AO SOLO; QUE O CAUSADOR DO ACIDENTE FUGIU DO LOCAL SEM PRESTAR SOCORRO À VÍTIMA; QUE A VÍTIMA NO MOMENTO DO ACIDENTE FOI SOCORRIDO PELA AMBULÂNCIA DO SAMU ATÉ O HOSPITAL REGIONAL DO CARIRI PARA RECEBER ATENDIMENTO MÉDICO EM JUAZEIRO DO NORTE/CE; QUE DO ACIDENTE A VÍTIMA SOFREU TRAUMATISMOS SUPERFICIAIS MÚLTIPLOS DA CABEÇA, CONFORME PRONTUÁRIO Nº 140772; QUE A VÍTIMA/CONDUTOR NÃO É PORTADOR DE CNH; QUE O CICLOMOTOR PILOTADO PELO DECLARANTE NÃO POSSUI PLACA DE IDENTIFICAÇÃO; QUE APRESENTOU CÓPIAS DOS SEGUINTE DOCUMENTOS, OS QUAIS SÃO ANEXADOS AO BO: RG E CPF DO CONDUTOR/VÍTIMA, PRONTUÁRIO DE ATENDIMENTO, COMPROVANTE DE RESIDÊNCIA E DOCUMENTO DO VEÍCULO; QUE FOI DEVIDAMENTE CIENTIFICADO QUE A RESPONSABILIDADE DE TODAS AS INFORMAÇÕES PRESTADAS NESTE REGISTRO SÃO DO DECLARANTE. E nada mais disse, nem lhe foi perguntado, dando por



ESTADO DO CEARÁ
SECRETARIA DA SEGURANÇA PÚBLICA E DEFESA SOCIAL
POLÍCIA CIVIL
DELEGACIA REGIONAL DE JUAZEIRO DO NORTE



BOLETIM DE OCORRÊNCIA Nº 488 - 1644 / 2017

encerrada a presente ocorrência, que depois de lido e achado conforme, vai devidamente assinado.

DELEGACIA DESTINO: DELEGACIA REGIONAL DE JUAZEIRO DO NORTE

RESPONSÁVEL PELO REGISTRO :

Anderson Martins de Lacerda
ANDERSON MARTINS DE LACERDA - MAT.: 300625-1-5

RESPONSÁVEL PELA INFORMAÇÃO:

Xuciano Inacio de Melo

VISTO DO DELEGADO(A) :

Cícera de Jesus Santos Araújo
CÍCERA DE JESUS SANTOS ARAUJO - MAT.: 198445-1-X



**SINISTRO 3170155975 - Resultado de consulta por beneficiário****VÍTIMA** LUCIANO INACIO DE MELO**COBERTURA** Invalidez**SEGURADORA RECEPTORA DO SINISTRO** MBM SEGURADORA S/A #772**BENEFICIÁRIO** LUCIANO INACIO DE MELO**CPF/CNPJ:** 04402536324**Posição em 04-04-2017 09:45:59**

Pagamento liberado pela Seguradora Líder DPVAT.

Valor: R\$ 3.375,00

O prazo para recebimento da indenização no banco depende do tempo necessário ao processamento bancário, que é de até 5 dias úteis contados a partir da data de liberação.

Data do Pagamento	Valor da Indenizacao	Juros e Correção	Valor Total
05/04/2017	R\$ 3.375,00	R\$ 0,00	R\$ 3.375,00